



ATESTADO DE ACUIDADE VISUAL

CNPJ : 38424652000126 Fantasia : PROENCA E VEIGA ENGENHARIA E TERCEIRIZACAO
Razão Social : PROENCA TERCEIRIZACOES LTDA
Endereço : AVENIDA GOVERNADOR JOSE N.º 216 Complemento : SALA H
FRAGELLI
Cidade / UF : CUIABÁ / MT CEP : 78065345

Funcionário

Nome : Leonino Pires da Silva Filho Setor: MANUTENCAO
CPF : 02907008170 Cargo: MANUTENTOR
RG : / Nascimento: 19/08/1974

Ficha de Acuidade Visual

Longe

Método de avaliação : Escala Optométrica de Snellen

SEM CORREÇÃO

OD: 20/13

OE: 20/15

COM CORREÇÃO

OD: /

OE: /

Perto

Método de avaliação : Tabela de Jaeger

CORREÇÃO : NÃO

RESULTADO OLHO DIREITO : J1

RESULTADO OLHO ESQUERDO : J1

Teste Cromático

Visão Cromatica: NORMAL

Usa lente/óculos: Não

Várzea Grande 22 de maio de 2025

Resultado: NORMAL


Gabriel H A de Vargas
Médico
CRM-MT 14169

Dr. Gabriel Henrique Angelo de Vargas
CRM-MT 14169
NIS 271.13887.39-8

Autenticação Assintatura :5F45501771A78471B9ED31C76A251A89
Para validar a assinatura : <https://sistema.hismet.com.br/validacao.php>

Exame n.º :741018

CPF :029.070.081-70	Paciente :Leonino Pires da Silva Filho	RG :/
CNPJ :38.424.652/0001-26	Razão :PROENCA TERCEIRIZACOES LTDA	
Nascimento :19/08/1974	Idade : 50 anos	
Motivo :Demissional	Setor :MANUTENCAO	
Reposuo :14h	Função :MANUTENTOR	
Data do Exame : 22/05/2025		

Orelha Direita

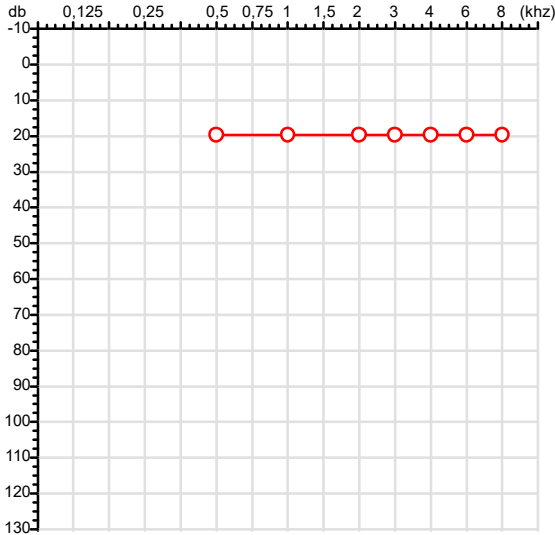

Aérea

Khz	0,25	0,5	1	2	3	4	6	8
OD db	NDG	20	20	20	20	20	20	20

Óssea

Khz	0,25	0,5	1	2	3	4	6
OD db	NDG	NDG	NDG	NDG	NDG	NDG	NDG

Médias Tritonais

Khz	0,5	1	2	=	3	4	6	=
OD db	20	20	20	20	20	20	20	20

Laudo Clínico OD

Audição normal

Classificações: tipo de perda auditiva (Silman e Silvermam - 1997), grau de perda auditiva média 500khz, 1000khz e 2000khz (Lloyd e Kaplan - 1978) e configuração audiométrica (Silman e Silverman - 1997 - adaptada de Carhart, 1945 e Lloyd e Kaplan, 1978)

Audiometria

Orelha Esquerda

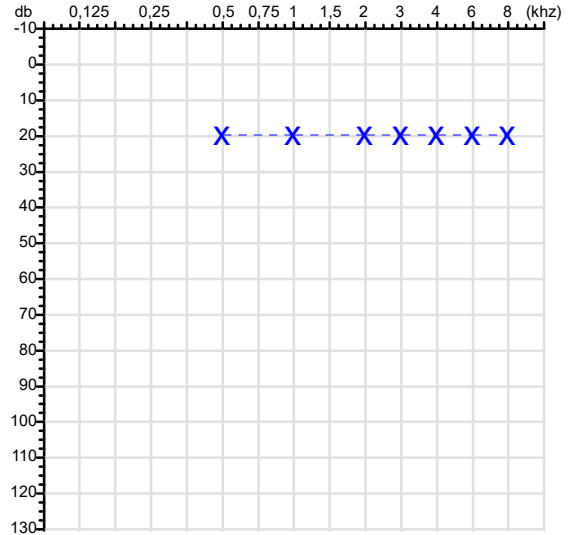

Khz	0,25	0,5	1	2	3	4	6	8
OE db	NDG	20	20	20	20	20	20	20

Khz	0,25	0,5	1	2	3	4	6
OE db	NDG	NDG	NDG	NDG	NDG	NDG	NDG

Khz	0,5	1	2	=	3	4	6	=
OE db	20	20	20	20	20	20	20	20

Laudo Clínico OE

Audição normal

Classificações: tipo de perda auditiva (Silman e Silvermam - 1997), grau de perda auditiva média 500khz, 1000khz e 2000khz (Lloyd e Kaplan - 1978) e configuração audiométrica (Silman e Silverman - 1997 - adaptada de Carhart, 1945 e Lloyd e Kaplan, 1978)

Gabriel H A de Vargas
 Médico
 CRM-MT 14169

Dr. Gabriel Henrique Angelo de Vargas
 CRM-MT 14169
 NIS : 271.13887.39-8

Assinatura eletrônica :27515C4B92682B878EDC068832818761
 Para validar a assinatura : <https://sistema.hismet.com.br/validacao.php>

Leonino Pires da Silva Filho
 ** Assinado por biometria **

Modelo do Audiometro :AVS500 - VIBRASOM
 Última Aferição :12/08/2024

HISMET - HIGIENE SEGURANÇA E MEDICINA DO TRABALHO LTDA
AV. GENERAL MELLO, 227. POÇÃO CUIABÁ - MT
TEL.: (65)3321-7051 www.hismet.com.br

Data: 22/05/2025
Primeiro Nome: LEONINO PIRES DA
Sobrenome: SILVA FILHO
Altura (cm): 160.0
Peso (kg): 79.0

Data de nascimento: 19/08/1974
Sexo : Macho
Descrição:
Empresa:
Fuma: Não

Capacidade Vital Forçada

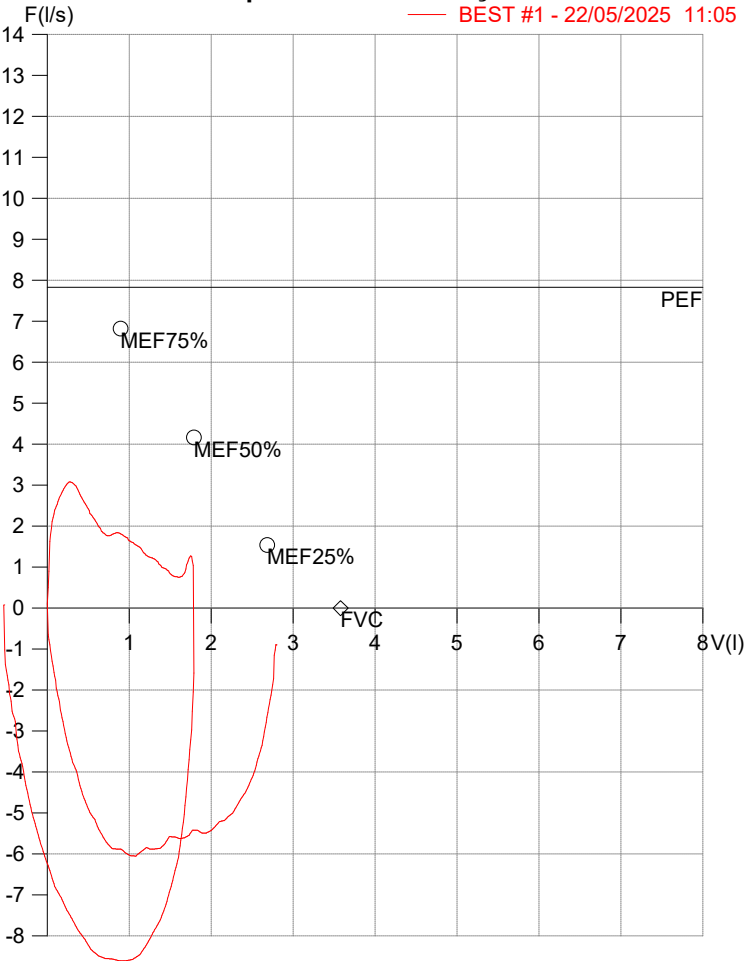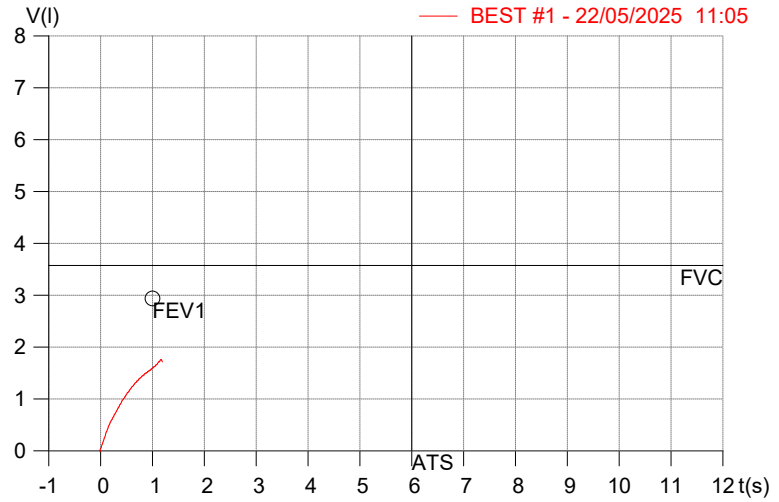

Parâmetro	UM	Descrição	Prev.	BEST#1	% Prev.
Best FVC	l(btps)	Melhor Capacidade Vital Forçada	3.58	1.79	50.1
FVC	l(btps)	Capacidade Vital Forçada	3.58	1.79	50.1
FEV1	l(btps)	Volume Exp Forçada em 1 seg	2.94	1.61	54.6
PEF	l/sec	Pico de Fluxo expiratório	7.82	3.08	39.3
PIF	l/sec	Pico de Fluxo Inspiratório		8.61	
FEV1/FVC%	%	FEV1 em % da FVC	78.2	89.6	114.6
FEF25-75%	l/sec	Fluxo expiratório médio forçado	3.65	1.68	46.1
MEF75%	l/sec	Fluxo Exp Máx @ 25% FVC	6.82	2.59	38.0
MEF50%	l/sec	Fluxo Exp Máx @ 50% FVC	4.16	1.81	43.4
MEF25%	l/sec	Fluxo Exp Máx @ 75% FVC	1.54	1.16	75.3
FET100%	sec	Tempo de Expiração forçada		1.2	
PEFr	l/min	Pico de Fluxo expiratório (l/min)	469.4	184.6	39.3

Diagnóstico:
Anormalidade Moderada



Nome: LEONINO PIRES DA SILVA FILHO

Data Nasc.: 19/08/1974

Médico: HISMET

CRM: 175069-MT

Data: 22/05/2025

Protocolo: 938966

Exame: RX COLUNA LOMBO-SACRA - 3 INCIDENCIAS

Senha: 617054

RAIO-X COLUNA LOMBO-SACRA

Exame radiográfico evidenciou:

Textura óssea normal.

Alterações degenerativas com osteófitos nas margens de corpos vertebrais.

Redução dos espaços discais.

rbe

Dr. Raul Bernardo Paniagua Eljach
CRM-MT 8230 RQE N° 4157
Título de Especialista em Radiologia
e Diagnóstico por Imagem.

Para sua maior comodidade, acesse seu exame pelo site www.ceico.com.br com o **Protocolo** e **Senha** disponíveis no cabeçalho do laudo.

Responsável Técnico: Dr. Raul Bernardo P. Eljach CRM 8230-MT
Inscrição Pessoa Jurídica CRM 437-MT



Nome: LEONINO PIRES DA SILVA FILHO
Médico: HISMET
Data: 22/05/2025
Exame: RX TORAX - 1 INCIDENCIA

Data Nasc.: 19/08/1974
CRM: 175069-MT
Protocolo: 938966
Senha: 617054

RAIO-X TÓRAX

Exame radiográfico evidenciou:

Arcabouço ósseo íntegro.

Campos pulmonares bem expandidos com transparência e vascularidade conservada.

Seios costo-frênicos livres.

Área cardíaca normal.

ID: Tórax radiologicamente normal.

rbe

Dr. Raul Bernardo Paniagua Eljach
CRM-MT 8230 RQE N° 4157
Título de Especialista em Radiologia
e Diagnóstico por Imagem.

Para sua maior comodidade, acesse seu exame pelo site www.ceico.com.br com o **Protocolo** e **Senha** disponíveis no cabeçalho do laudo.

Responsável Técnico: Dr. Raul Bernardo P. Eljach CRM 8230-MT
Inscrição Pessoa Jurídica CRM 437-MT

1/1