

CPF :712.374.251-66	Paciente :Mateus Mariano da Silva	RG :/
CNPJ :34.941.918/0001-57	Razão :F MORENO NETO LTDA	
Nascimento :24/05/2005	Idade : 20 anos	
Motivo :Periódico	Setor :PRODUCAO	
Reposuo :14h	Função :AUXILIAR DE PRODUCAO	
Data do Exame : 02/06/2025		

**Orelha Direita**

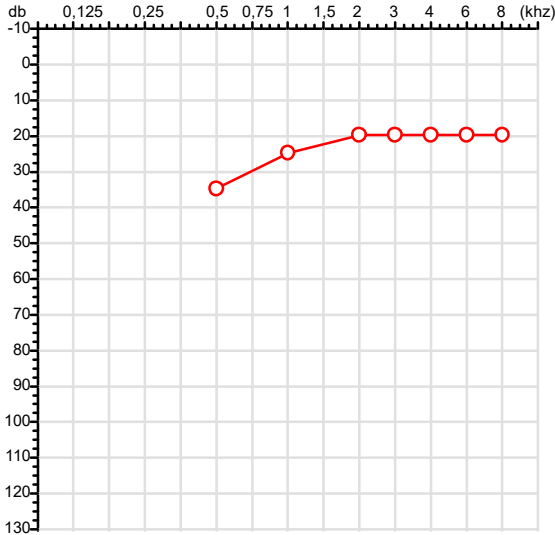

**Audiometria**

**Orelha Esquerda**

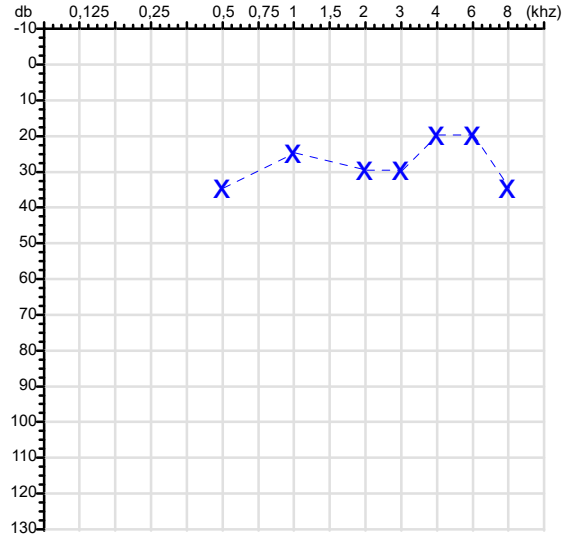

**Aérea**

Khz	0,25	0,5	1	2	3	4	6	8
OD db	NDG	35	25	20	20	20	20	20

Khz	0,25	0,5	1	2	3	4	6	8
OE db	NDG	35	25	30	30	20	20	35

**Óssea**

Khz	0,25	0,5	1	2	3	4	6
OD db	NDG	NDG	NDG	NDG	NDG	NDG	NDG

Khz	0,25	0,5	1	2	3	4	6
OE db	NDG	NDG	NDG	NDG	NDG	NDG	NDG

**Médias Tritonais**

Khz	0,5	1	2	=	3	4	6	=
OD db	35	25	20	27	20	20	20	20

Khz	0,5	1	2	=	3	4	6	=
OE db	35	25	30	30	30	20	20	23

**Laudo Clínico OD**

Perda auditiva de grau leve com configuração horizontal

**Laudo Clínico OE**

Perda auditiva de grau leve

Classificações: tipo de perda auditiva (Silman e Silvermam - 1997), grau de perda auditiva média 500khz, 1000khz e 2000khz (Lloyd e Kaplan - 1978) e configuração audiométrica (Silman e Silverman - 1997 - adaptada de Carhart, 1945 e Lloyd e Kaplan, 1978)

Classificações: tipo de perda auditiva (Silman e Silvermam - 1997), grau de perda auditiva média 500khz, 1000khz e 2000khz (Lloyd e Kaplan - 1978) e configuração audiométrica (Silman e Silverman - 1997 - adaptada de Carhart, 1945 e Lloyd e Kaplan, 1978)

**Gabriel H A de Vargas**  
 Médico  
 CRM-MT 14169

Dr. Gabriel Henrique Angelo de Vargas  
 CRM-MT 14169  
 NIS : 271.13887.39-8

Assinatura eletrônica :0C330B7BFC8A111F51359FE02D017FD5  
 Para validar a assinatura : <https://sistema.hismet.com.br/validacao.php>

*Mateus Mariano da Silva*  
 \*\* Assinado por biometria \*\*

Modelo do Audiometro :AS-60 - AUDITEC  
 Última Aferição :12/08/2024

**HISMET - HIGIENE SEGURANÇA E MEDICINA DO TRABALHO LTDA**  
**AV. GENERAL MELLO, 227. POÇÃO CUIABÁ - MT**  
**TEL.: (65)3321-7051 www.hismet.com.br**

**Data:** 02/06/2025  
**Primeiro Nome:** MATEUS MARIANO  
**Sobrenome:** DA SILVA  
**Altura (cm):** 196.0  
**Peso (kg):** 80.0

**Data de nascimento:** 24/05/2005  
**Sexo :** Macho  
**Descrição:**  
**Empresa:**  
**Fuma:** Não

**Capacidade Vital Forçada**

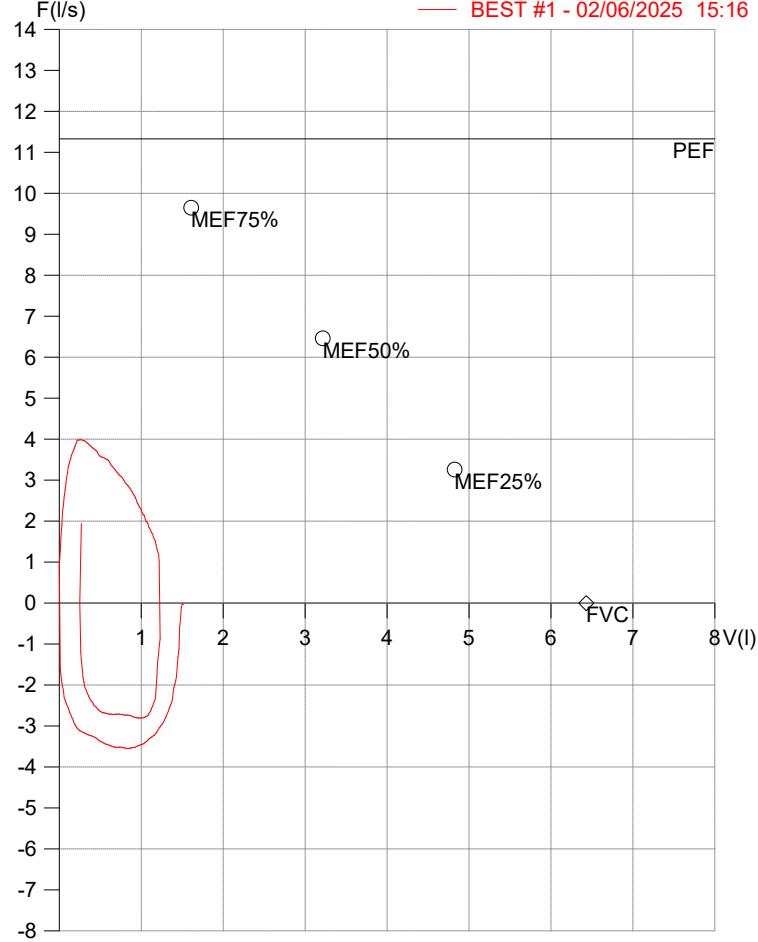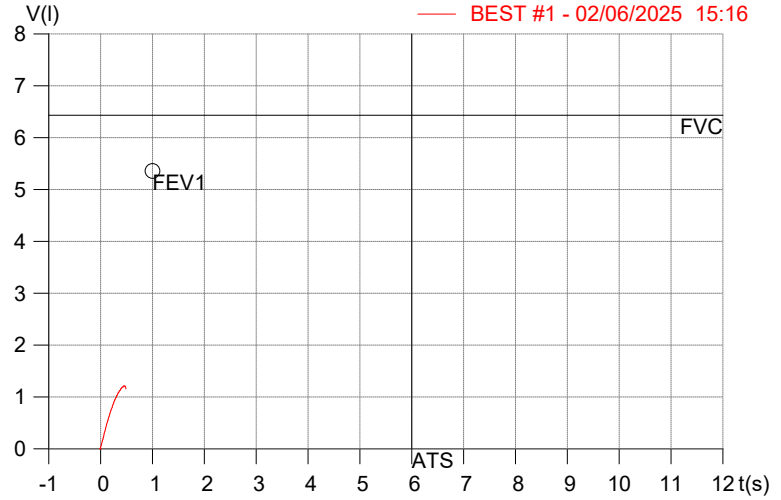

Parâmetro	UM	Descrição	Prev.	BEST#1	% Prev.
Best FVC	l(btps)	Melhor Capacidade Vital Forçada	6.43	1.24	19.2
FVC	l(btps)	Capacidade Vital Forçada	6.43	1.24	19.2
PEF	l/sec	Pico de Fluxo expiratório	11.32	3.99	35.2
PIF	l/sec	Pico de Fluxo Inspiratório		2.81	
FEF25-75%	l/sec	Fluxo expiratório médio forçado	5.64	3.31	58.6
MEF75%	l/sec	Fluxo Exp Máx @ 25% FVC	9.65	3.96	41.0
MEF50%	l/sec	Fluxo Exp Máx @ 50% FVC	6.46	3.37	52.2
MEF25%	l/sec	Fluxo Exp Máx @ 75% FVC	3.26	2.56	78.8
FET100%	sec	Tempo de Expiração forçada		0.4	
PEFr	l/min	Pico de Fluxo expiratório (l/min)	679.5	239.1	35.2

**Diagnóstico:**  
 Espirometria normal

Cod.: 531308	Paciente: <b>Mateus Mariano da Silva</b>	Sexo: Masculino	Idade: 20 (A)
Atendido em: 02/06/2025	Profissional Solicitante: Dr.(a) Rafael Correa da Costa	Cadastro de Pessoas Físicas: CPF: 71237425166	Convênio: Hismet

## HEMOGRAMA

Método: Automação VIDACOUNT 860 Material: PLASMA EDTA Coletado em: 02/06/2025 Liberado em: 02/06/2025 14:40

### Eritrograma

		Valores de Referência
Hemácias em milhões/ mm <sup>3</sup> .....:	<b>5,31</b>	4,30 a 5,70/mm <sup>3</sup>
Hemoglobina em g/dL.....:	<b>15,9</b>	13,5 a 17,5g/dL
Hematócrito em %.....:	<b>48,0</b>	39,0 a 50,0%
Vol. Glob. Média em fl.....:	<b>90,4</b>	80,0 a 95,0fl
Hem. Glob. Média em pg.....:	<b>29,9</b>	26,0 a 34,0pg
C.H. Glob. Média em g/dL.....:	<b>33,1</b>	31,0 a 36,0g/dL
RDW.....:	<b>12,8</b>	11,0 a 15,0%

### Leucograma

Leucócitos.....:	<b>8.100/mm<sup>3</sup></b>		3.500 a 10.000/mm <sup>3</sup>
Neutrófilos.....:	<b>74,9%</b>	<b>6.067/mm<sup>3</sup></b>	50 a 70 2000 a 7000
Blastos.....:	<b>0,0%</b>	<b>0/mm<sup>3</sup></b>	0 0
Promielocitos.....:	<b>0,0%</b>	<b>0/mm<sup>3</sup></b>	0 0
Mielocitos.....:	<b>0,0%</b>	<b>0/mm<sup>3</sup></b>	0 0
Metamielocitos.....:	<b>0,0%</b>	<b>0/mm<sup>3</sup></b>	0 0
Bastões.....:	<b>0,0%</b>	<b>0/mm<sup>3</sup></b>	0 a 6 0 a 600
Segmentados.....:	<b>74,9%</b>	<b>6.067/mm<sup>3</sup></b>	50 a 70 2000 a 7000
Eosinófilos.....:	<b>2,3%</b>	<b>186/mm<sup>3</sup></b>	2 a 4 80 a 600
Basófilos.....:	<b>0,2%</b>	<b>16/mm<sup>3</sup></b>	0 a 2 0 a 200
Linfócitos típicos.....:	<b>19,1%</b>	<b>1.547/mm<sup>3</sup></b>	25 a 35 1000 a 3500
Linfócitos atípicos.....:	<b>0,0%</b>	<b>0/mm<sup>3</sup></b>	0 0
Monócitos.....:	<b>3,5%</b>	<b>284/mm<sup>3</sup></b>	2 a 10 400 a 1000

### Plaquetas

Plaquetas.....:	<b>251.000/mm<sup>3</sup></b>	150.000 a 450.000/mm <sup>3</sup>
VPM.....:	<b>10,8/fl</b>	6,7 a 10,0fl
Plaquetócrito.....:	<b>0,271%</b>	0,10 a 0,50%
PDW.....:	<b>15,8</b>	15,0 a 17,9%



Assinado Digitalmente



Dra. Julia Cristina da Silva  
Biomédica  
CRBM - 24963

A interpretação de qualquer teste com finalidade diagnóstica ou prognóstica depende de avaliação conjunta dos dados clínicos e da história médica do paciente.

Responsável Técnico: Bruno Bini Napoleão - CRBM 2121

Endereço: Av. General Vale,350, Bandeirantes.  
Telefone:65-99295 3662



**Nome:** MATEUS MARIANO DA SILVA

**Data Nasc.:** 24/05/2005

**Médico:** HISMET

**CRM:** 175069-MT

**Data:** 02/06/2025

**Protocolo:** 942660

**Exame:** RX COLUNA LOMBO-SACRA - 3 INCIDENCIAS

**Senha:** 647898

## RAIO-X COLUNA LOMBO-SACRA

### Exame radiográfico evidenciou:

Textura óssea normal.

Corpos vertebrais íntegros e alinhados.

Espaços discais conservados.

**ID: Dentro de padrões de normalidades.**

rbe

**Dr. Raul Bernardo Paniagua Eljach**  
CRM-MT 8230 RQE N° 4157  
Título de Especialista em Radiologia  
e Diagnóstico por Imagem.

Para sua maior comodidade, acesse seu exame pelo site [www.ceico.com.br](http://www.ceico.com.br) com o **Protocolo** e **Senha** disponíveis no cabeçalho do laudo.

Responsável Técnico: Dr. Raul Bernardo P. Eljach CRM 8230-MT  
Inscrição Pessoa Jurídica CRM 437-MT

1/1



**Nome:** MATEUS MARIANO DA SILVA  
**Médico:** HISMET  
**Data:** 02/06/2025  
**Exame:** RX TORAX - 2 INCIDENCIAS

**Data Nasc.:** 24/05/2005  
**CRM:** 175069-MT  
**Protocolo:** 942660  
**Senha:** 647898

## RAIO-X TÓRAX

### Exame radiográfico evidenciou:

Arcabouço ósseo íntegro.

Nódulo radiopaco, bem definido, no terço médio à direita, medindo 0,3 cm (granuloma residual?).

Restante dos campos pulmonares bem expandidos com transparência e vascularidade conservada.

Seios costo-frênicos livres.

Área cardíaca normal.

rbe

**Dr. Raul Bernardo Paniagua Eljach**  
CRM-MT 8230 RQE N° 4157  
Título de Especialista em Radiologia  
e Diagnóstico por Imagem.

Para sua maior comodidade, acesse seu exame pelo site [www.ceico.com.br](http://www.ceico.com.br) com o **Protocolo** e **Senha** disponíveis no cabeçalho do laudo.

Responsável Técnico: Dr. Raul Bernardo P. Eljach CRM 8230-MT  
Inscrição Pessoa Jurídica CRM 437-MT