



ATESTADO DE ACUIDADE VISUAL

CNPJ : 37457942000103 Fantasia : TRAEI TRANSFORMADORES ELETRICOS
Razão Social : TRAEI TRANSFORMADORES ELETRICOS LTDA
Endereço : RUA N N.º 244 Complemento : QUADRA 17
Cidade / UF : CUIABÁ / MT CEP : 78098400

Funcionário

Nome : Cibele Goncalves de Queiroz Setor: FORCA - PARTE ATIVA - FORCA
CPF : 00882748106 Cargo: AUXILIAR DE PRODUCAO
RG : / Nascimento: 21/08/1982

Ficha de Acuidade Visual

Longe

Método de avaliação : Escala Optométrica de Snellen

SEM CORREÇÃO

OD: 20/13

OE: 20/13

COM CORREÇÃO

OD: 20/10

OE: 20/10

Perto

Método de avaliação : Tabela de Jaeger

CORREÇÃO : NÃO

RESULTADO OLHO DIREITO : J1

RESULTADO OLHO ESQUERDO : J1

Teste Cromático

Visão Cromatica: NORMAL

Usa lente/óculos: Sim

Resultado: NORMAL

Cuiabá 31 de outubro de 2025

Dr. João Batista de Almeida
Médico
CRM-MT 15709

Dr. João Batista de Almeida Junior

CRM-MT 15709

Autenticação Assinatura :B91FFB3B3FBA1EC49DFB854E3817284F
Para validar a assinatura : <https://sistema.hismet.com.br/validacao.php>

Exame n.º :776494

CPF :008.827.481-06
CNPJ :37.457.942/0001-03
Nascimento :21/08/1982
Motivo :Demissional
Repouso :14h
Data do Exame : 31/10/2025

Paciente :Cibele Goncalves de Queiroz
Razão :TRAEEL TRANSFORMADORES ELETRICOS LTDA
Idade : 43 anos
Setor :FORCA - PARTE ATIVA - FORCA
Função :AUXILIAR DE PRODUCAO

RG :/

Orelha Direita



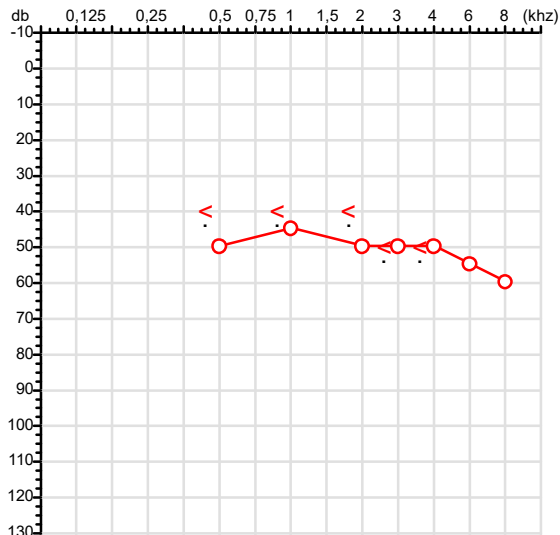

Aérea

Khz	0,25	0,5	1	2	3	4	6	8
OD db	NDG	50	45	50	50	50	55	60

Ossea

Khz	0,25	0,5	1	2	3	4	6
OD db	NDG	40	40	40	50	50	NDG

Médias Tritonais

Khz	0,5	1	2	=	3	4	6	=
OD db	50	45	50	48	50	50	55	52

Laudo Clínico OD

Perda auditiva neurossensorial de grau moderado

Classificações: tipo de perda auditiva (Silman e Silverman - 1997), grau de perda auditiva média 500khz, 1000khz e 2000khz (Lloyd e Kaplan - 1978) e configuração audiométrica (Silman e Silverman - 1997 - adaptada de Carhart, 1945 e Lloyd e Kaplan, 1978)

Audiometria

Orelha Esquerda



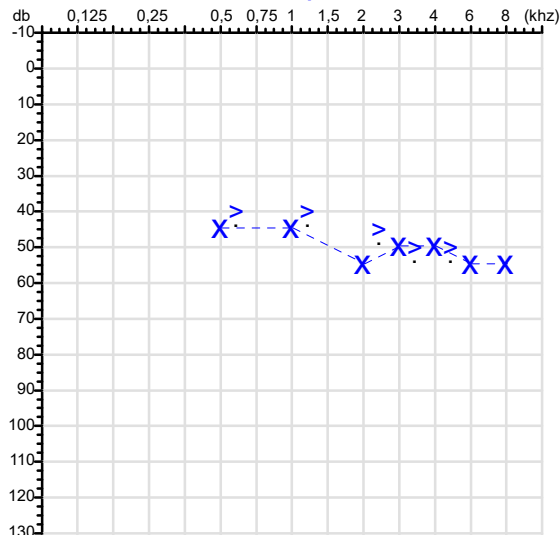

Khz	0,25	0,5	1	2	3	4	6	8
OE db	NDG	45	45	55	50	50	55	55

Khz	0,25	0,5	1	2	3	4	6
OE db	NDG	40	40	45	50	50	NDG

Khz	0,5	1	2	=	3	4	6	=
OE db	45	45	55	48	50	50	55	52

Laudo Clínico OE

Perda auditiva neurossensorial de grau moderado

Classificações: tipo de perda auditiva (Silman e Silverman - 1997), grau de perda auditiva média 500khz, 1000khz e 2000khz (Lloyd e Kaplan - 1978) e configuração audiométrica (Silman e Silverman - 1997 - adaptada de Carhart, 1945 e Lloyd e Kaplan, 1978)

Emanuel Sempio
Fonoaudiólogo
Audiologia Clínica e Ocupacional
CRFa 5-5297-8

Emanuel Sempio
Fonoaudiólogo
CRFa 5 - 5297 - 8

Assinatura eletrônica :B21FD379B7F43BBDE018351F1F950554

Para validar a assinatura : <https://sistema.hismet.com.br/validacao.php>

Cibele Goncalves de Queiroz

** Assinado por biometria **

Modelo do Audiometro :AVS500 - VIBRASOM

Última Aferição :12/08/2025

Nome	CIBELE GONCALVES DE QUEIROZ			ID1	776494	Sexo	Feminino	Idade	43,1	Peso (kg)	101,00	Altura (cm)	158,0
Agrupamento	--	D.O.B.	21/08/1982	ID2	--	BMI (kg/m2)	40,5	Fumante	Sim	Anos de Tabag...	10	Cig/Dia	8
Técnico	--	Médico	--	Classe 2	--	Etnia	Outros/Não Especificado						

CAPACIDADE VITAL FORÇADA	Imprimir Resultado dos testes	Definir previsão	Posição do Teste
	07:34	GLI	SENTADO

		Meas.	Pred	% Pred	z score	
FVC	L	1,88	3,12	60		
FEV1	L	1,71	2,58	66		
FEV1/FVC%	%	90,7	82,8	110		
FEV1/Vcmax%	%	90,7	82,8	110		



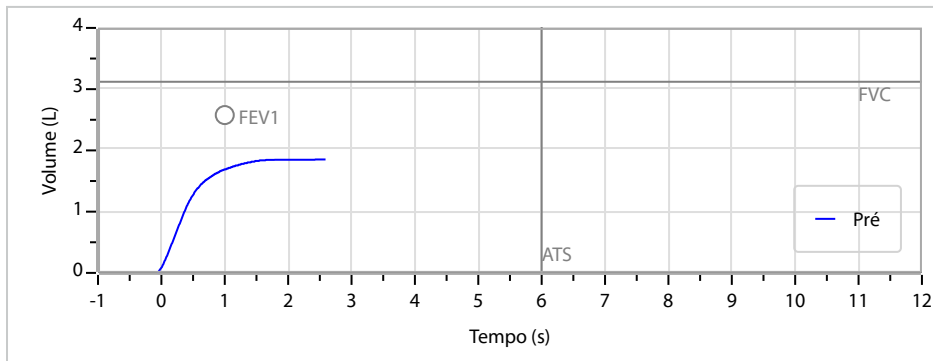

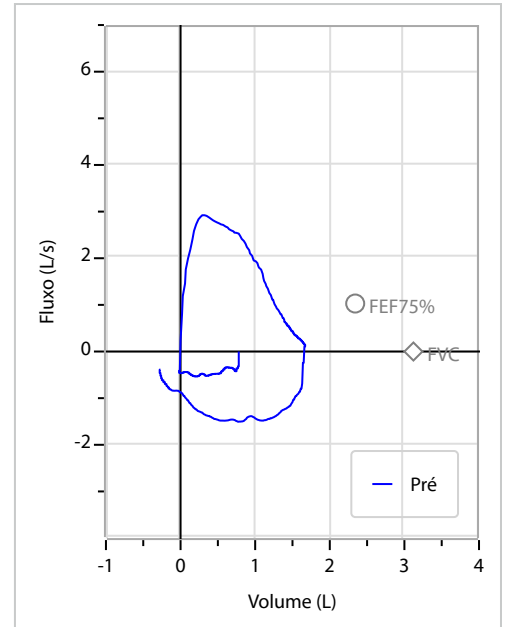

Interpretação

O indivíduo tem uma relação FEV1/FVC% de 90,7% que está dentro do limite normal e um valor FVC de 1,88 L que está abaixo de LLN. Os resultados do teste indicam uma POSSÍVEL RESTRIÇÃO.

Assinatura: _____

Cod.: 557364	Paciente: Cibele Goncalves de Queiroz	Sexo: Feminino	Idade: 43 (A)
Atendido em: 31/10/2025	Profissional Solicitante: Dr.(a) Rafael Correa da Costa	Cadastro de Pessoas Físicas: CPF: 00882748106	Convênio: Hismet

HEMOGRAMA

Método: Automação XNL550 Material: PLASMA EDTA Coletado em: 31/10/2025 Liberado em: 31/10/2025 14:23

Eritrograma

Valores de Referência

Hemácias em milhões/ mm ³:	4,87	3,9 a 5,0/mm ³
Hemoglobina em g/dL.....:	15,0	11,5 a 15,5g/dL
Hematócrito em %.....:	42,7	35,0 a 45,0%
Vol. Glob. Média em fl.....:	87,7	80,0 a 96,0fl
Hem. Glob. Média em pg.....:	30,8	26,0 a 34,0pg
C.H. Glob. Média em g/dL.....:	35,1	31,0 a 36,0g/dL
RDW.....:	13,3	11,0 a 15,0%

Leucograma

Leucócitos.....:	11.340/mm³	3.500 a 10.000/mm ³
Neutrófilos.....:	75,4%	8.550/mm³ 50 a 70 2000 a 7000
Blastos.....:	0,0%	0/mm³ 0 0
Promielocitos.....:	0,0%	0/mm³ 0 0
Mielocitos.....:	0,0%	0/mm³ 0 0
Metamielocitos.....:	0,0%	0/mm³ 0 0
Bastões.....:	0,0%	0/mm³ 0 a 6 0 a 600
Segmentados.....:	75,4%	8.550/mm³ 50 a 70 2000 a 7000
Eosinófilos.....:	0,3%	34/mm³ 2 a 4 80 a 600
Basófilos.....:	0,9%	102/mm³ 0 a 2 0 a 200
Linfócitos típicos.....:	19,3%	2.189/mm³ 25 a 35 1000 a 3500
Linfócitos atípicos.....:	0,0%	0/mm³ 0 0
Monócitos.....:	4,1%	465/mm³ 2 a 10 400 a 1000

Plaquetas

Plaquetas.....:	352.000/mm³	150.000 a 450.000/mm ³
VPM.....:	10,9/fl	6,7 a 10,0
Plaquetócrito.....:	0,38%	0,10 a 0,50%
PDW.....:	12,1	15,0 a 17,9%



Assinado Digitalmente



Dra. Julia Cristina da Silva
Biomédica
CRBM - 24963

A interpretação de qualquer teste com finalidade diagnóstica ou prognóstica depende de avaliação conjunta dos dados clínicos e da história médica do paciente.

Responsável Técnico: Bruno Bini Napoleão - CRBM 2121

Endereço: Av. General Vale,350, Bandeirantes.
Telefone:65-99295 3662

Protocolo : 2510310839139

Data : 31/10/2025

Paciente : CIBELE GONCALVES DE QUEIROZ

Nasc. : 21/08/1982 RG : -

CPF : 00882748106

Exame : RX COLUNA LOMBO SACRA AP / PERFIL

Resultado

CORPOS VERTEBRAIS VISUALIZADOS COM MORFOLOGIA E TEXTURA HABITUAIS.
APÓFISES ESPINHOSAS, TRANSVERSAS E PEDÍCULOS SEM ANORMALIDADES.
TRANSIÇÃO LOMBOSSACRA DE ASPECTO NORMAL.
ESPAÇOS DISCAIS DENTRO DOS LIMITES DA NORMALIDADE.
AUSÊNCIA DE ASSIMETRIAS EVIDENTES OU ESCOLIOSE DA COLUNA.
OSTEOFITOS MARGINAIS INCIPIENTES EM CORPOS VERTEBRAIS.
LINHA DE PESO PROJETADO ANTERIOR A BASE DO SACRO.



Dr. Leandro M. Colmanetti

Médico Radiologista CRM 5995 MT RQE 4585 MT

v1.0 Chave: <http://sistema.imaggi.com.br/validar.php?chave=476685439876970941153544507064>



Protocolo :2510310834499

Data :31/10/2025

Paciente:CIBELE GONCALVES DE QUEIROZ

Nasc.:21/08/1982 RG :-

CPF:00882748106

Exame :RX TORAX PA

Resultado

OSSOS COM MORFOLOGIA E TEXTURA NORMAIS.
MEDIASTINO CENTRADO E SEM MASSAS VISÍVEIS NA SUA TOPOGRAFIA.
HILOS E TRAMA VASCULAR PULMONAR DE ASPECTO HABITUAL.
CAMPOS PLEUROPULMONARES COM TRANSPARÊNCIA SATISFATÓRIA.
CÚPULAS DIAFRAGMÁTICAS DE CONTORNOS NÍTIDOS E SEIOS COSTOFRÊNICOS LIVRES.
ÁREA CARDÍACA NOS LIMITES DA NORMALIDADE.



Dr. Leandro M. Colmanetti

Médico Radiologista CRM 5995 MT RQE 4585 MT

v1.0 Chave:<http://sistema.imaggi.com.br/validar.php?chave=677264490690454015389041768777>

