

Cod.: 557371	Paciente: Deiziane Teixeira Espirito Santo	Sexo: Feminino	Idade: 33 (A)
Atendido em: 31/10/2025	Profissional Solicitante: Dr.(a) Rafael Correa da Costa	Cadastro de Pessoas Físicas: CPF: 04698135125	Convênio: Hismet

PARASITOLOGICO DE FEZES - EPF

Material: Fezes Coletado em: 31/10/2025 Método: Faust-Hoffmann, Pons e Janer

HELMINTOS: **Amostra negativa**

PROTOZOÁRIOS: **Amostra negativa**

Valores de Referência:
Negativo

Histórico de Resultados

	26/02/2024	05/07/2024	25/10/2024
HELMINTOS	Amostra negativa	Amostra negativa	Amostra negativa
PROTOZOÁRIOS	Amostra negativa	Amostra negativa	Amostra negativa



Assinado Digitalmente


Suzane Naiara dos Santos Duarte
Biomédica
CRBM - 25964

A interpretação de qualquer teste com finalidade diagnóstica ou prognóstica depende de avaliação conjunta dos dados clínicos e da história médica do paciente.

Responsável Técnico: Bruno Bini Napoleão - CRBM 2121

Endereço: Av. General Vale,350, Bandeirantes.
Telefone:65-99295 3662

Nome	DEIZIANE TEIXEIRA ESPIRITO SANTO		ID1	776500	Sexo	Feminino	Idade	33,6	Peso (kg)	105,00	Altura (cm)	165,0
Agrupamento	--	D.O.B.	02/03/1992	--	BMI (kg/m2)	38,6	Fumante	Não	Anos de Tabag...	--	Cig/Dia	--
Técnico	--	Médico	--	--	Classe 2	--	Etnia	--	Outros/Não Especificado			

CAPACIDADE VITAL FORÇADA

Imprimir Resultado dos testes

07:37

Definir previsão

Posição do Teste

GLI

SENTADO

		Meas.	Pred	% Pred	z score
FVC	L	2,91	3,59	81	<div><div></div></div>
FEV1	L	2,86	3,03	94	<div><div></div></div>
FEV1/FVC%	%	98,4	84,8	116	<div><div></div></div>
FEV1/Vcmax%	%	98,4	84,8	116	<div><div></div></div>

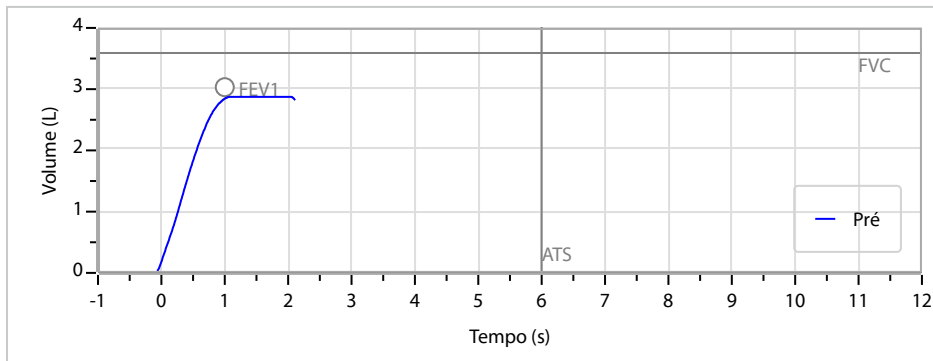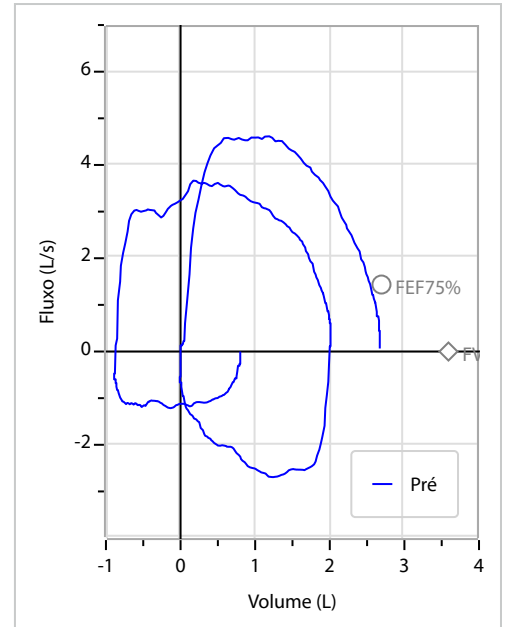

Interpretação

O indivíduo tem uma relação FEV1/FVC% de 98,4% que está dentro do limite normal e um valor FVC de 2,91 L que está abaixo de LLN. Os resultados do teste indicam uma POSSÍVEL RESTRIÇÃO.

Assinatura: _____

Cod.: 557371	Paciente: Deiziane Teixeira Espirito Santo	Sexo: Feminino	Idade: 33 (A)
Atendido em: 31/10/2025	Profissional Solicitante: Dr.(a) Rafael Correa da Costa	Cadastro de Pessoas Físicas: CPF: 04698135125	Convênio: Hismet

HEMOGRAMA

Método: Automação XNL550 Material: PLASMA EDTA Coletado em: 31/10/2025 Liberado em: 31/10/2025 11:24

Eritrograma

Valores de Referência

Hemácias em milhões/ mm ³:	4,93	3,9 a 5,0/mm ³
Hemoglobina em g/dL.....:	13,3	11,5 a 15,5g/dL
Hematócrito em %.....:	38,8	35,0 a 45,0%
Vol. Glob. Média em fl.....:	78,7	80,0 a 96,0fl
Hem. Glob. Média em pg.....:	27,0	26,0 a 34,0pg
C.H. Glob. Média em g/dL.....:	34,3	31,0 a 36,0g/dL
RDW.....:	13,3	11,0 a 15,0%

Leucograma

Leucócitos.....:	9.540/mm³	3.500 a 10.000/mm ³
Neutrófilos.....:	67,7%	6.459/mm³ 50 a 70 2000 a 7000
Blastos.....:	0,0%	0/mm³ 0 0
Promielocitos.....:	0,0%	0/mm³ 0 0
Mielocitos.....:	0,0%	0/mm³ 0 0
Metamielocitos.....:	0,0%	0/mm³ 0 0
Bastões.....:	0,0%	0/mm³ 0 a 6 0 a 600
Segmentados.....:	67,7%	6.459/mm³ 50 a 70 2000 a 7000
Eosinófilos.....:	1,2%	114/mm³ 2 a 4 80 a 600
Basófilos.....:	0,7%	67/mm³ 0 a 2 0 a 200
Linfócitos típicos.....:	24,1%	2.299/mm³ 25 a 35 1000 a 3500
Linfócitos atípicos.....:	0,0%	0/mm³ 0 0
Monócitos.....:	6,3%	601/mm³ 2 a 10 400 a 1000

Plaquetas

Plaquetas.....:	316.000/mm³	150.000 a 450.000/mm ³
VPM.....:	10,1/fl	6,7 a 10,0
Plaquetócrito.....:	0,32%	0,10 a 0,50%
PDW.....:	11,6	15,0 a 17,9%



Assinado Digitalmente


Suzane Naiara dos Santos Duarte
Biomédica
CRBM - 25964

A interpretação de qualquer teste com finalidade diagnóstica ou prognóstica depende de avaliação conjunta dos dados clínicos e da história médica do paciente.

Responsável Técnico: Bruno Bini Napoleão - CRBM 2121

Endereço: Av. General Vale,350, Bandeirantes.
Telefone:65-99295 3662
CNPJ: 08.555.542

Protocolo:2510310847099

Data:31/10/2025

Paciente:DEIZIANE TEIXEIRA ESPIRITO SANTO

Nasc.:02/03/1992 RG :-

CPF:04698135125

Exame :RX COLUNA LOMBO SACRA AP / PERFIL

Resultado

CORPOS VERTEBRAIS VISUALIZADOS COM MORFOLOGIA E TEXTURA HABITUAIS.
APÓFISES ESPINHOSAS, TRANSVERSAS E PEDÍCULOS SEM ANORMALIDADES.
TRANSIÇÃO LOMBOSSACRA DE ASPECTO NORMAL.
ESPAÇOS DISCAIS DENTRO DOS LIMITES DA NORMALIDADE.
AUSÊNCIA DE ASSIMETRIAS EVIDENTES OU ESCOLIOSE DA COLUNA.
OSTEOFITOS MARGINAIS INCIPIENTES EM CORPOS VERTEBRAIS.
LINHA DE PESO PROJETADO ANTERIOR A BASE DO SACRO.
ALTERAÇÕES DEGENERATIVAS DAS INTERAPOFISÁRIAS EM L3-L4 A L5-S1.



Dr. Leandro M. Colmanetti

Médico Radiologista CRM 5995 MT RQE 4585 MT

v1.0 Chave:<http://sistema.imaggi.com.br/validar.php?chave=833626064228666971722296911588>

