

# Exame n.º :776798

CPF :065.286.341-81  
CNPJ :01.430.943/0001-17  
Nascimento :25/04/1996  
Motivo :Periódico  
Repouso :14h  
Data do Exame : 03/11/2025

Paciente :Joao Victor Oliveira Assis  
Razão :SUPERGASBRAS ENERGIA LTDA  
Idade : 29 anos  
Setor :GERAL  
Função :MOTORISTA

RG :21549915/SESP MT

## Audiometria

### Orelha Direita

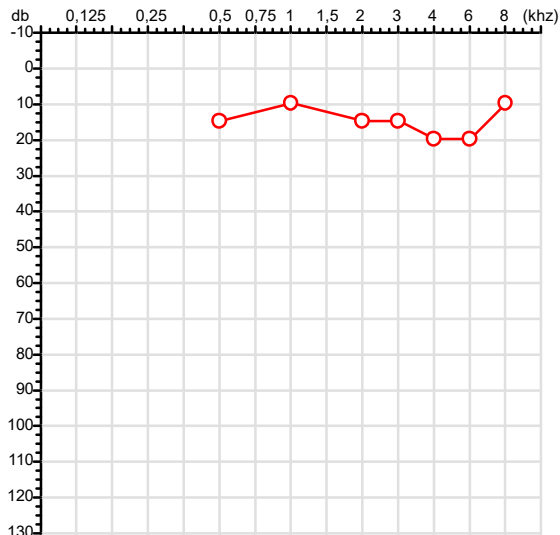

### Aérea

Khz	0,25	0,5	1	2	3	4	6	8
OD db	NDG	15	10	15	15	20	20	10

### Ossea

Khz	0,25	0,5	1	2	3	4	6
OD db	NDG	NDG	NDG	NDG	NDG	NDG	NDG

### Médias Tritonais

Khz	0,5	1	2	=	3	4	6	=
OD db	15	10	15	13	15	20	20	18

### Laudo Clínico OD

Audição normal

Classificações: tipo de perda auditiva (Silman e Silvermam - 1997), grau de perda auditiva média 500khz, 1000khz e 2000khz (Lloyd e Kaplan - 1978) e configuração audiométrica (Silman e Silverman - 1997 - adaptada de Carhart, 1945 e Lloyd e Kaplan, 1978)

### Orelha Esquerda

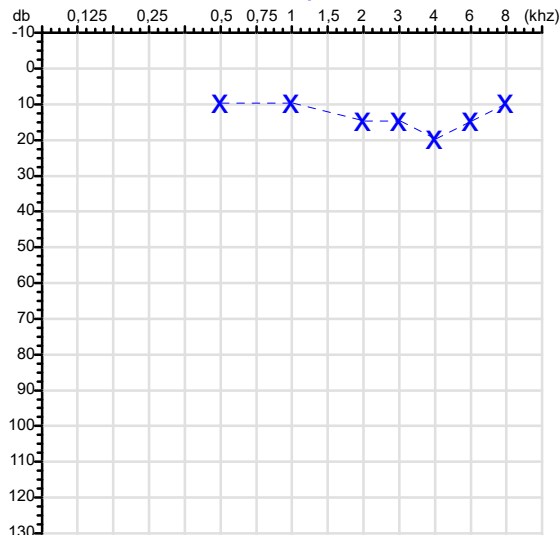

Khz	0,25	0,5	1	2	3	4	6	8
OE db	NDG	10	10	15	15	20	15	10

Khz	0,25	0,5	1	2	3	4	6
OE db	NDG	NDG	NDG	NDG	NDG	NDG	NDG

Khz	0,5	1	2	=	3	4	6	=
OE db	10	10	15	12	15	20	15	17

### Laudo Clínico OE

Audição normal

Classificações: tipo de perda auditiva (Silman e Silvermam - 1997), grau de perda auditiva média 500khz, 1000khz e 2000khz (Lloyd e Kaplan - 1978) e configuração audiométrica (Silman e Silverman - 1997 - adaptada de Carhart, 1945 e Lloyd e Kaplan, 1978)

**Emanuel Sempio**  
Fonoaudiólogo  
Audiologia Clínica e Ocupacional  
CRFa 5-5297-8

Emanuel Sempio  
Fonoaudiólogo  
CRFa 5 - 5297 - 8

Assinatura eletrônica :1A124781B72ACD96C7F10CC3B93C741E

Para validar a assinatura : <https://sistema.hismet.com.br/validacao.php>

*Joao Victor Oliveira Assis*

\*\* Assinado por biometria \*\*

Modelo do Audiometro :AVS500 - VIBRASOM

Última Aferição :12/08/2025



## ATESTADO DE ACUIDADE VISUAL

CNPJ : 19791896011480 Fantasia : SUPERGASBRAS ENERGIA LTDA  
Razão Social : SUPERGASBRAS ENERGIA LTDA  
Endereço : AV. RIO BRANCO N.º 116 Complemento : 10º ANDAR  
Cidade / UF : RIO DE JANEIRO / RJ CEP : 20040001

### Funcionário

Nome : Joao Victor Oliveira Assis Setor: GERAL  
CPF : 06528634181 Cargo: MOTORISTA  
RG : 21549915 / SESP MT Nascimento: 25/04/1996

### Ficha de Acuidade Visual

#### Longe

Método de avaliação : Escala Optométrica de Snellen

##### SEM CORREÇÃO

OD: 20/10

OE: 20/10

##### COM CORREÇÃO

OD: /

OE: /

#### Perto

Método de avaliação : Tabela de Jaeger

CORREÇÃO : NÃO

RESULTADO OLHO DIREITO : J1

RESULTADO OLHO ESQUERDO : J1

### Teste Cromático

Visão Cromatica: NORMAL

Usa lente/óculos: Não

Resultado: NORMAL

Cuiabá 3 de novembro de 2025

Dr. João Batista de Almeida  
Médico  
CRM-MT 15709

Dr. João Batista de Almeida Junior

CRM-MT 15709

Autenticação Assinatura :B925275905C3E8C91A558D248024A67D  
Para validar a assinatura : <https://sistema.hismet.com.br/validacao.php>

Protocolo:2511030925589

Data:03/11/2025

Paciente:JOAO VICTOR OLIVEIRA ASSIS

Nasc.:25/04/1996 RG :21549915-SESP MT

CPF:06528634181

Exame :RX COLUNA CERVICAL AP / PERFIL

### Resultado

CORPOS VERTEBRAIS VISUALIZADOS COM MORFOLOGIA E TEXTURA HABITUAIS.  
APÓFISES ESPINHOSAS, TRANSVERSAS E PEDÍCULOS SEM ANORMALIDADES.  
ESPAÇOS DISCAIS DENTRO DOS LIMITES DA NORMALIDADE.  
AUSÊNCIA DE ASSIMETRIAS EVIDENTES OU ESCOLIOSE DA COLUNA.



---

Dr. Leandro M. Colmanetti

Médico Radiologista CRM 5995 MT RQE 4585 MT

v1.0 Chave:<http://sistema.imaggi.com.br/validar.php?chave=940583532689165329877428141932>



Protocolo:2511030934579

Data:03/11/2025

Paciente:JOAO VICTOR OLIVEIRA ASSIS

Nasc.:25/04/1996 RG :21549915-SESP MT

CPF:06528634181

Exame :RX COLUNA LOMBO SACRA AP / PERFIL

### Resultado

CORPOS VERTEBRAIS VISUALIZADOS COM MORFOLOGIA E TEXTURA HABITUAIS.  
APÓFISES ESPINHOSAS, TRANSVERSAS E PEDÍCULOS SEM ANORMALIDADES.  
TRANSIÇÃO LOMBOSSACRA DE ASPECTO NORMAL.  
ESPAÇOS DISCAIS DENTRO DOS LIMITES DA NORMALIDADE.  
AUSÊNCIA DE ASSIMETRIAS EVIDENTES OU ESCOLIOSE DA COLUNA.  
LINHA DE PESO PROJETADO ANTERIOR A BASE DO SACRO.



---

Dr. Leandro M. Colmanetti

Médico Radiologista CRM 5995 MT RQE 4585 MT

v1.0 Chave:<http://sistema.imaggi.com.br/validar.php?chave=583041968525745836445806078818>



Protocolo:2511030930589

Data:03/11/2025

Paciente:JOAO VICTOR OLIVEIRA ASSIS

Nasc.:25/04/1996 RG :21549915-SESP MT

CPF:06528634181

Exame :RX COLUNA DORSAL AP/ PERFIL

### Resultado

CORPOS VERTEBRAIS VISUALIZADOS COM MORFOLOGIA E TEXTURA HABITUAIS.  
APÓFISES ESPINHOSAS, TRANSVERSAS E PEDÍCULOS SEM ANORMALIDADES.  
ESPAÇOS DISCAIS DENTRO DOS LIMITES DA NORMALIDADE.  
AUSÊNCIA DE ASSIMETRIAS EVIDENTES OU ESCOLIOSE DA COLUNA.



---

Dr. Leandro M. Colmanetti

Médico Radiologista CRM 5995 MT RQE 4585 MT

v1.0 Chave:<http://sistema.imaggi.com.br/validar.php?chave=657906245645526318364741956007>

