



## ATESTADO DE ACUIDADE VISUAL

CNPJ : 11205111000150 Fantasia : NUTRICELLE DISTRIBUIDORA DE ALIMENTOS  
Razão Social : NUTRICELLE COMERCIO E REPRESENTACAO LTDA  
Endereço : AV ALEIXO RAMOS DA CONCEICAO N.º 150 Complemento :  
Cidade / UF : VARZEA GRANDE / MT CEP : 78140120

### Funcionário

Nome : Jose Eustachio de Figueiredo Setor: OPERACIONAL  
CPF : 29852595172 Cargo: MOTORISTA  
RG : / Nascimento: 27/09/1962

### Ficha de Acuidade Visual

#### Longe

Método de avaliação : Escala Optométrica de Snellen

##### SEM CORREÇÃO

OD: 20/13

OE: 20/13

##### COM CORREÇÃO

OD: /

OE: /

#### Perto

Método de avaliação : Tabela de Jaeger

CORREÇÃO : NÃO

RESULTADO OLHO DIREITO : J1

RESULTADO OLHO ESQUERDO : J1

### Teste Cromático

Visão Cromatica: NORMAL

Usa lente/óculos: Não

Resultado: NORMAL

Cuiabá 3 de novembro de 2025

Dr. João Batista de Almeida  
Médico  
CRM-MT 15709

Dr. João Batista de Almeida Junior

CRM-MT 15709

Autenticação Assinatura :5B14AF06AFBEDB11E96D1810C08B6C0F  
Para validar a assinatura : <https://sistema.hismet.com.br/validacao.php>

# Exame n.º :776854

CPF :298.525.951-72  
CNPJ :11.205.111/0001-50  
Nascimento :27/09/1962  
Motivo :Demissional  
Repouso :14h  
Data do Exame : 03/11/2025

Paciente :JOSE EUSTACHIO DE FIGUEIREDO  
Razão :NUTRICELLE COMERCIO E REPRESENTACAO LTDA  
Idade : 63 anos  
Setor :OPERACIONAL  
Função :MOTORISTA

RG :/

## Orelha Direita



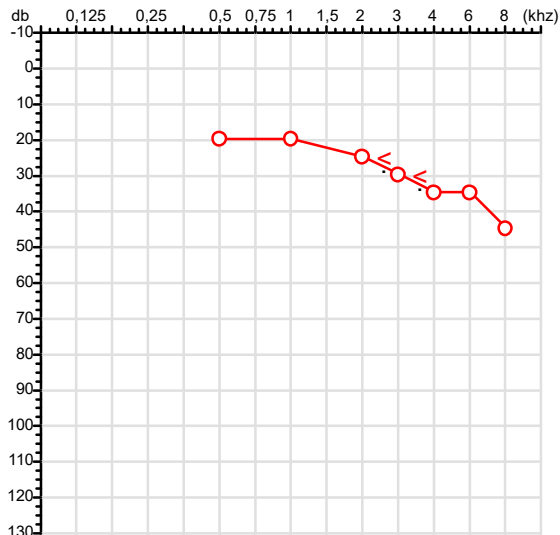

### Aérea

KhZ	0,25	0,5	1	2	3	4	6	8
OD db	NDG	20	20	25	30	35	35	45

### Óssea

KhZ	0,25	0,5	1	2	3	4	6
OD db	NDG	NDG	NDG	NDG	25	30	NDG

### Médias Tritonais

KhZ	0,5	1	2	=	3	4	6	=
OD db	20	20	25	22	30	35	35	33

### Laudo Clínico OD

Alteração auditiva neurossensorial com configuração descendente leve

Classificações: tipo de perda auditiva (Silman e Silvermam - 1997), grau de perda auditiva média 500khz, 1000khz e 2000khz (Lloyd e Kaplan - 1978) e configuração audiométrica (Silman e Silverman - 1997 - adaptada de Carhart, 1945 e Lloyd e Kaplan, 1978)

## Audiometria

## Orelha Esquerda



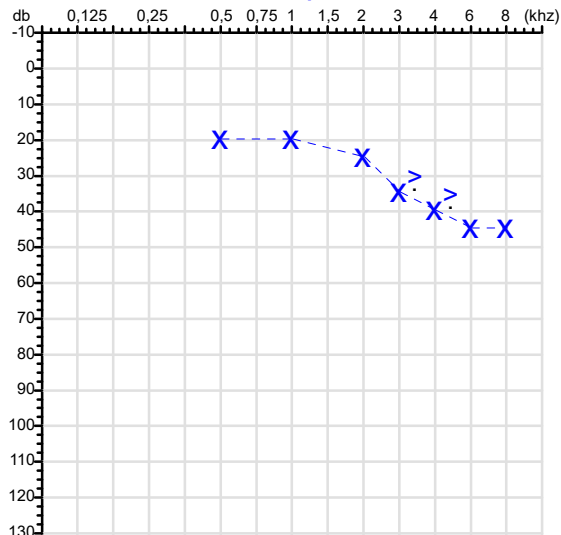

KhZ	0,25	0,5	1	2	3	4	6	8
OE db	NDG	20	20	25	35	40	45	45

KhZ	0,25	0,5	1	2	3	4	6
OE db	NDG	NDG	NDG	NDG	30	35	NDG

KhZ	0,5	1	2	=	3	4	6	=
OE db	20	20	25	22	35	40	45	40

### Laudo Clínico OE

Alteração auditiva neurossensorial com configuração descendente leve

Classificações: tipo de perda auditiva (Silman e Silvermam - 1997), grau de perda auditiva média 500khz, 1000khz e 2000khz (Lloyd e Kaplan - 1978) e configuração audiométrica (Silman e Silverman - 1997 - adaptada de Carhart, 1945 e Lloyd e Kaplan, 1978)

*Emanuel Sempio*  
Fonoaudiólogo  
Audiologia Clínica e Ocupacional  
CRFa 5-5297-8

Emanuel Sempio  
Fonoaudiólogo  
CRFa 5 - 5297 - 8

Assinatura eletrônica :18129FB4CD7F2FEFA7FBCDBF6E9E3AD1

Para validar a assinatura : <https://sistema.hismet.com.br/validacao.php>

*Jose Eustachio de Figueiredo*

\*\* Assinado por biometria \*\*

Modelo do Audiometro :AVS500 - VIBRASOM

Última Aferição :12/08/2025

Protocolo:2511031016369

Data:03/11/2025

Paciente:JOSE EUSTACHIO DE FIGUEIREDO

Nasc.:27/09/1962 RG :-

CPF:29852595172

Exame :RX COLUNA LOMBO SACRA AP / PERFIL

### Resultado

CORPOS VERTEBRAIS VISUALIZADOS COM MORFOLOGIA E TEXTURA HABITUAIS.

APÓFISES ESPINHOSAS, TRANSVERSAS E PEDÍCULOS SEM ANORMALIDADES.

TRANSIÇÃO LOMBOSSACRA DE ASPECTO NORMAL.

AUSÊNCIA DE ASSIMETRIAS EVIDENTES OU ESCOLIOSE DA COLUNA.

OSTEOFITOS MARGINAIS INCIPIENTES EM CORPOS VERTEBRAIS.

LINHA DE PESO PROJETADO ANTERIOR A BASE DO SACRO.

REDUÇÃO DOS ESPAÇOS DISCAIS NOS NÍVEIS L2-L3, L3-L4 E L5-S1, COM OSTEÓFITOS MARGINAIS ADJACENTES.

DEMAIS ESPAÇOS DISCAIS DENTRO DOS LIMITES DA NORMALIDADE.

ALTERAÇÕES DEGENERATIVAS DAS INTERAPOFISÁRIAS EM L4-L5 E L5-S1.



---

Dr. Leandro M. Colmanetti

Médico Radiologista CRM 5995 MT RQE 4585 MT

v1.0 Chave:<http://sistema.imaggi.com.br/validar.php?chave=086837921625970873815369826909>

