

Nome	SIMONE BATISTA DE OLIVEIRA		ID1	777269	Sexo	Feminino	Idade	35,9	Peso (kg)	90,00	Altura (cm)	155,0
Agrupamento	--	D.O.B.	17/11/1989	--	BMI (kg/m2)	37,5	Fumante	Não	Anos de Tabag...	--	Cig/Dia	--
Técnico	--	Médico	--	--	Classe 2	--	Etnia	--	Outros/Não Especificado			

CAPACIDADE VITAL FORÇADA		Imprimir Resultado dos testes	Definir previsão	Posição do Teste
		10:29	GLI	SENTADO

		Meas.	Pred	% Pred	z score	
FVC	L	<b>3,28</b>	3,09	106	<div><div></div></div>	
FEV1	L	<b>2,08</b>	2,62	79	<div><div></div></div>	
FEV1/FVC%	%	<b>63,5</b>	84,7	75	<div><div></div></div>	
FEV1/Vcmax%	%	<b>63,5</b>	84,7	75	<div><div></div></div>	

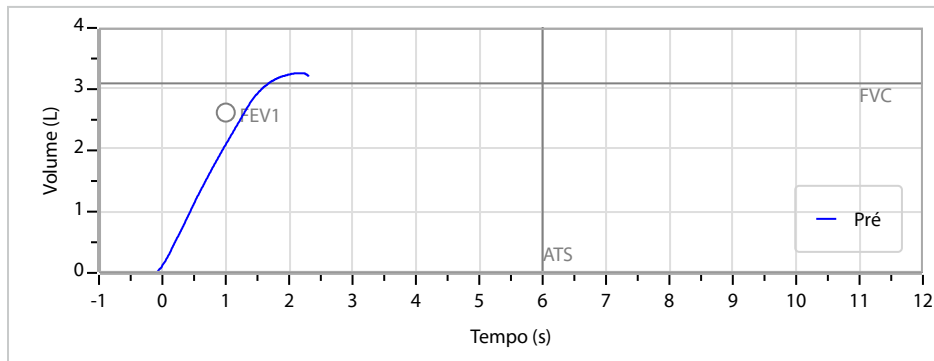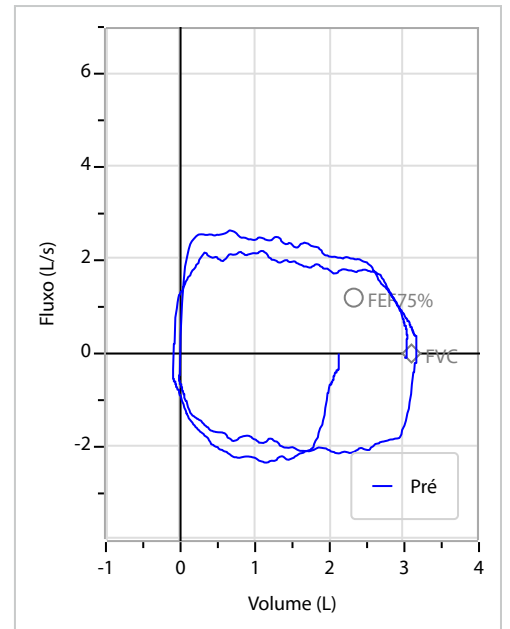

### Interpretação

O indivíduo tem uma relação FEV1/FVC% de 63,5% que está abaixo dos limites normais enquanto um valor FVC de 3,28 L está normal. A presença de uma POSSIVEL RESTRICAO

Assinatura: \_\_\_\_\_

Protocolo:2511041123509

Data:04/11/2025

Paciente:SIMONE BATISTA DE OLIVEIRA

Nasc.:17/11/1989 RG :-

CPF:02634975180

Exame :RX COLUNA LOMBO SACRA AP / PERFIL

### Resultado

CORPOS VERTEBRAIS VISUALIZADOS COM MORFOLOGIA E TEXTURA HABITUAIS.  
APÓFISES ESPINHOSAS, TRANSVERSAS E PEDÍCULOS SEM ANORMALIDADES.  
TRANSIÇÃO LOMBOSSACRA DE ASPECTO NORMAL.  
ESPAÇOS DISCAIS DENTRO DOS LIMITES DA NORMALIDADE.  
AUSÊNCIA DE ASSIMETRIAS EVIDENTES OU ESCOLIOSE DA COLUNA.  
OSTEOFITOS MARGINAIS INCIPIENTES EM CORPOS VERTEBRAIS.  
LINHA DE PESO PROJETADO ANTERIOR A BASE DO SACRO.



---

Dr. Leandro M. Colmanetti

Médico Radiologista CRM 5995 MT RQE 4585 MT

v1.0 Chave:<http://sistema.imaggi.com.br/validar.php?chave=703921688201943889620168653032>

