



ATESTADO DE ACUIDADE VISUAL

CNPJ : 04503660004133 Fantasia : TBL CGB I
Razão Social : TRANSPORTES BERTOLINI LTDA
Endereço : RUA H N.º 200 Complemento : LOTE 13 A 16 FUNDOS RUA J SN LOTE
Cidade / UF : CUIABÁ / MT CEP : 78098340^{4º}

Funcionário

Nome : Caroline Castro Guerra Setor: GHE - FROTA
CPF : 02766776176 Cargo: MOTORISTA-TOCO-TRUCK
RG : / Nascimento: 21/03/1991

Ficha de Acuidade Visual

Longe

Método de avaliação : Escala Optométrica de Snellen

SEM CORREÇÃO

OD: 20/10

OE: 20/10

COM CORREÇÃO

OD: /

OE: /

Perto

Método de avaliação : Tabela de Jaeger

CORREÇÃO : NÃO

RESULTADO OLHO DIREITO : J1

RESULTADO OLHO ESQUERDO : J1

Teste Cromático

Visão Cromatica: NORMAL

Usa lente/óculos: Não

Cuiabá 6 de novembro de 2025

Resultado: NORMAL

Dr. João Batista de Almeida
Médico
CRM-MT 15709

Dr. João Batista de Almeida Junior

CRM-MT 15709

Autenticação Assintatura :8FC8656CCB852F956FD0F51EBDC184FA
Para validar a assinatura : <https://sistema.hismet.com.br/validacao.php>

CPF :027.667.761-76	Paciente :Caroline Castro Guerra	RG :/
CNPJ :04.503.660/0041-33	Razão :TRANSPORTES BERTOLINI LTDA	
Nascimento :21/03/1991	Idade : 34 anos	
Motivo :Admissional	Setor :GHE - FROTA	
Reposuo :14h	Função :MOTORISTA-TOCO-TRUCK	
Data do Exame : 06/11/2025		

Orelha Direita



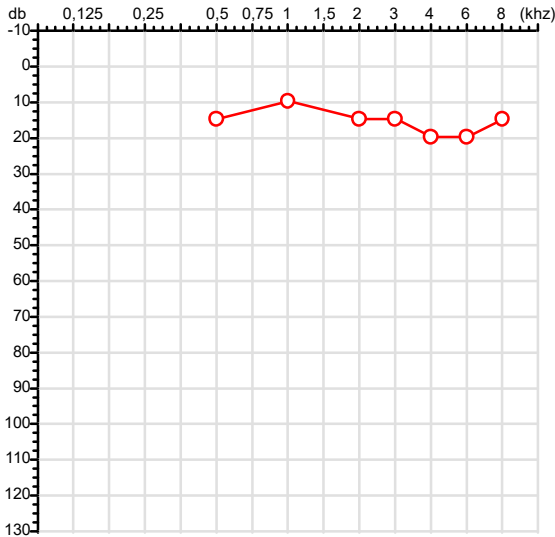

Audiometria

Orelha Esquerda



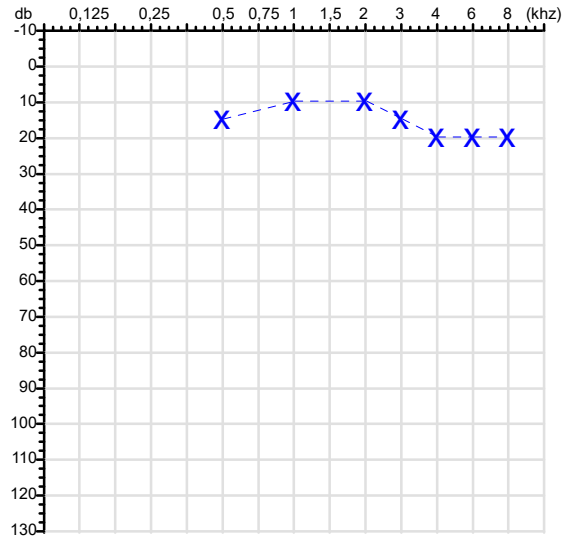

Aérea

Khz	0,25	0,5	1	2	3	4	6	8
OD db	NDG	15	10	15	15	20	20	15

Khz	0,25	0,5	1	2	3	4	6	8
OE db	NDG	15	10	10	15	20	20	20

Ossea

Khz	0,25	0,5	1	2	3	4	6
OD db	NDG	NDG	NDG	NDG	NDG	NDG	NDG

Khz	0,25	0,5	1	2	3	4	6
OE db	NDG	NDG	NDG	NDG	NDG	NDG	NDG

Médias Tritonais

Khz	0,5	1	2	=	3	4	6	=
OD db	15	10	15	13	15	20	20	18

Khz	0,5	1	2	=	3	4	6	=
OE db	15	10	10	12	15	20	20	18

Laudo Clínico OD

Audição normal

Laudo Clínico OE

Audição normal

Classificações: tipo de perda auditiva (Silman e Silvermam - 1997), grau de perda auditiva média 500khz, 1000khz e 2000khz (Lloyd e Kaplan - 1978) e configuração audiométrica (Silman e Silverman - 1997 - adaptada de Carhart, 1945 e Lloyd e Kaplan, 1978)

Classificações: tipo de perda auditiva (Silman e Silvermam - 1997), grau de perda auditiva média 500khz, 1000khz e 2000khz (Lloyd e Kaplan - 1978) e configuração audiométrica (Silman e Silverman - 1997 - adaptada de Carhart, 1945 e Lloyd e Kaplan, 1978)

Emanuel Sempio
Fonoaudiólogo
Audiologia Clínica e Ocupacional
CRFa 5-5297-8

Emanuel Sempio
Fonoaudiólogo
CRFa 5 - 5297 - 8

Assinatura eletrônica :762041D61477431351C727902E39C947

Para validar a assinatura : <https://sistema.hismet.com.br/validacao.php>

Caroline Castro Guerra

** Assinado por biometria **

Modelo do Audiometro :AVS500 - VIBRASOM

Última Aferição :12/08/2025



**ATENDIMENTO CLÍNICO
EXAME N.º 777717**

Paciente

Nome : CAROLINE CASTRO GUERRA

CPF : 02766776176

RG : /

Cargo : MOTORISTA-TOCO-TRUCK

Nascimento : 21/03/1991

AVALIAÇÃO PSICOLÓGICA

DESCRIÇÃO DE DEMANDA

A presente avaliação teve por objetivo cumprir o regimento do processo seletivo com uso de uma entrevista e um teste psicométrico. _____

PROCEDIMENTO

Para atender a demanda proposta foi realizada a aplicação do teste palográfico que é considerado um teste expressivo de personalidade. _____

ANÁLISE

No geral obteve-se um resultado dentro do esperado. Apresentou NOR muito baixo, o que revela alta regularidade na realização das atividades, sem oscilações bruscas na produção. Apresentando indícios de autocontrole, diplomacia, equilíbrio, ponderação, boa capacidade de organização e método. Com o estado mental aparentemente conservado. ___

CONCLUSÃO

Em relação aos dados apresentados e analisados, somados às observações, há indícios de que o sujeito tem condições de exercer sua função. _____

PRAZO DE VALIDADE DA AVALIAÇÃO

Considerando que a personalidade é dinâmica e multideterminada, esta avaliação será válida para o presente momento.

Cuiabá-MT, 06 de novembro de 2025



Como validar o documento pelo ITI:
Leia o qr-code e siga as instruções na página que será aberta.



Protocolo:25110610545648

Data:06/11/2025

Paciente:CAROLINE CASTRO GUERRA

Nasc.:21/03/1991 RG :-

CPF:02766776176

Exame :ELETROCARDIOGRAMA ECG

Resultado

FC = 65BPM (VARIA DE DE 50 A 100BPM, DE ACORDO COM AS ÚLTIMAS DIRETRIZES DE ECG DA SBC).

P-R = 0,12S (NORMAL = 0,10 A 0,20S), P SINUSAL (ONDA P SINUSAL SE POSITIVA E, D1, D2, D3, AVF).

QRS = 0,08S (NORMAL = 0,07 A 0,11S) OBS: Q PATOLÓGICA SE AMPLITUDE FOR PELO MENOS 25% DA ONDA R.

QTC = 0,37_S (NORMAL = 0,34 A 0,45S P/ HOMENS A 0,47S P/ MULHERES).

RITMO SINUSAL.

SÂQRS = +90° (NORMAL = 0 A 90°, ALGUNS AUTORES CONSIDERAM NORMAL = -30 A +110°).

Impressão diagnóstica

DENTRO DOS PARÂMETROS NORMAIS.

DRA. JAMILA LEITE XAVIER

Cardiologista CRM MT 6422 RQE 4016 MT

Dr.ª Jamila L. Xavier

v1.0 Chave:<http://sistema.imaggi.com.br/validar.php?chave=374363973418386498357541560763>

CRM-MT 6422

AV. GENERAL MELLO, 227 - POÇÃO - CEP 78015-300 - CUIABÁ - MT

FONE: (65) 3055-2051 - IMAGGI@IMAGGI.COM.BR



Protocolo:25110610554248

Data:06/11/2025

Paciente:CAROLINE CASTRO GUERRA

Nasc.:21/03/1991 RG :-

CPF:02766776176

Exame :ELETROENCEFALOGRAMA CLINICO

Resultado

A ATIVIDADE ELÉTRICA CEREBRAL DE REPOUSO MOSTROU-SE SIMÉTRICA ENTRE ÁREAS HOMÓLOGAS, ORGANIZADA, CONSTITUÍDA POR UM RITMO ALFA DOMINANTE,09-10HZ DE MÉDIA AMPLITUDE, COM PREDOMÍNIO NAS REGIÕES POSTERIO.
AUSÊNCIA DE ATIVIDADE EPILEPTIFORME.
DURANTE TODO O DECORRER DO EXAME, MESMO COM A ATIVAÇÃO PELA HIPERPNÉIA, NÃO FORAM REGISTRADOS GRAFOELEMENTOS PATOLÓGICOS.
ELETROENCEFALOGRAMA DIGITAL, REALIZADO DURANTE VIGÍLIA, EM CONDIÇÕES TÉCNICAS SATISFATÓRIAS.

Impressão diagnóstica

DENTRO DOS PARÂMETROS NORMAIS.

DR. CESAR ANDROLAGE
Neurologista CRM 7432 MT RQE 4011 MT
CRM-MT 7432

v1.0 Chave:<http://sistema.imaggi.com.br/validar.php?chave=336956989779828072074199178764>





Cod.: 558295	Paciente: Caroline Castro Guerra	Sexo: Feminino	Idade: 34 (A)
Atendido em: 06/11/2025	Profissional Solicitante: Dr. (a) Rafael Correa da Costa	Cadastro de Pessoas Físicas: CPF: 02766776176	Convênio: Hismet

GLICOSE EM JEJUM**101 mg/dL**

Método: Enzimático Colorimétrico Material: Soro Coletado em: 06/11/2025 Liberado em: 06/11/2025 13:01

Valores de Referência:
70 a 99 mg/dLDra. Julia Cristina da Silva
Biomédica
CRBM - 24963

A interpretação de qualquer teste com finalidade diagnóstica ou prognóstica depende de avaliação conjunta dos dados clínicos e da história médica do paciente.

Responsável Técnico: Bruno Bini Napoleão - CRBM 2121

Endereço: Av. General Vale, 350, Bandeirantes.
Telefone: 65-99295 3662
CNES: 3055612



Cod.: 558295	Paciente: Caroline Castro Guerra	Sexo: Feminino	Idade: 34 (A)
Atendido em: 06/11/2025	Profissional Solicitante: Dr. (a) Rafael Correa da Costa	Cadastro de Pessoas Físicas: CPF: 02766776176	Convênio: Hismet

HEMOGRAMA

Método: Automação XNL550 Material: PLASMA EDTA Coletado em: 06/11/2025 Liberado em: 06/11/2025
13:39

Eritrograma

	Valores de Referência
Hemácias em milhões/ mm ³: 4,32	3,9 a 5,0/mm ³
Hemoglobina em g/dL.....: 13,9	11,5 a 15,5g/dL
Hematócrito em %.....: 39,8	35,0 a 45,0%
Vol. Glob. Média em fl.....: 92,1	80,0 a 96,0fl
Hem. Glob. Média em pg.....: 32,2	26,0 a 34,0pg
C.H. Glob. Média em g/dL.....: 34,9	31,0 a 36,0g/dL
RDW.....: 13,2	11,0 a 15,0%

Leucograma

Leucócitos.....: 8.270/mm³	3.500 a 10.000/mm ³
Neutrófilos.....: 68,4%	5.657/mm³ 50 a 70 2000 a 7000
Blastos.....: 0,0%	0/mm³ 0 0
Promielocitos.....: 0,0%	0/mm³ 0 0
Mielocitos.....: 0,0%	0/mm³ 0 0
Metamielocitos.....: 0,0%	0/mm³ 0 0
Bastões.....: 0,0%	0/mm³ 0 a 6 0 a 600
Segmentados.....: 68,4%	5.657/mm³ 50 a 70 2000 a 7000
Eosinófilos.....: 2,3%	190/mm³ 2 a 4 80 a 600
Basófilos.....: 0,5%	41/mm³ 0 a 2 0 a 200
Linfócitos típicos.....: 22,1%	1.828/mm³ 25 a 35 1000 a 3500
Linfócitos atípicos...: 0,0%	0/mm³ 0 0
Monócitos.....: 6,7%	554/mm³ 2 a 10 400 a 1000

Plaquetas

Plaquetas.....: 204.000/mm³	150.000 a 450.000/mm ³
VPM.....: 10,2/fl	6,7 a 10,0
Plaquetócrito.....: 0,21%	0,10 a 0,50%
PDW.....: 11,6	15,0 a 17,9%

Dra. Julia Cristina da Silva
Biomédica
CRBM - 24963

A interpretação de qualquer teste com finalidade diagnóstica ou prognóstica depende de avaliação conjunta dos dados clínicos e da história médica do paciente.

Responsável Técnico: Bruno Bini Napoleão - CRBM 2121

Endereço: Av. General Vale, 350, Bandeirantes.
Telefone: 65-99295 3662
CNES: 3055612

Protocolo:2511061100009

Data:06/11/2025

Paciente:CAROLINE CASTRO GUERRA

Nasc.:21/03/1991 RG :-

CPF:02766776176

Exame :RX COLUNA LOMBO SACRA AP / PERFIL

Resultado

CORPOS VERTEBRAIS VISUALIZADOS COM MORFOLOGIA E TEXTURA HABITUAIS.
APÓFISES ESPINHOSAS, TRANSVERSAS E PEDÍCULOS SEM ANORMALIDADES.
TRANSIÇÃO LOMBOSSACRA DE ASPECTO NORMAL.
ESPAÇOS DISCAIS DENTRO DOS LIMITES DA NORMALIDADE.
AUSÊNCIA DE ASSIMETRIAS EVIDENTES OU ESCOLIOSE DA COLUNA.
LINHA DE PESO PROJETADO ANTERIOR A BASE DO SACRO.
FALHA DE FUSÃO DOS ELEMENTOS POSTERIORES DE S1.



Dr. Leandro M. Colmanetti

Médico Radiologista CRM 5995 MT RQE 4585 MT

v1.0 Chave:<http://sistema.imaggi.com.br/validar.php?chave=199866465308657792422887658975>

