



ATESTADO DE ACUIDADE VISUAL

CNPJ : 39904147000141 Fantasia : CONSORCIO JOTA ELE / MBM
Razão Social : CONSORCIO JOTA ELE / MBM
Endereço : AV SAO SEBASTIAO N.º 3567 Complemento : QUARTEL COWORKING
Cidade / UF : CUIABÁ / MT CEP : 78045000

Funcionário

Nome : Francisco Gilvan Rodrigues Pereira Setor: OPERACIONAL - APOIO A PRODUCAO
CPF : 47321783839 Cargo: MEIO OFICIAL
RG : / Nascimento: 24/05/1998

Ficha de Acuidade Visual

Longe

Método de avaliação : Escala Optométrica de Snellen

SEM CORREÇÃO

OD: 20/10

OE: 20/10

COM CORREÇÃO

OD: /

OE: /

Perto

Método de avaliação : Tabela de Jaeger

CORREÇÃO : NÃO

RESULTADO OLHO DIREITO : J1

RESULTADO OLHO ESQUERDO : J1

Teste Cromático

Visão Cromatica: NORMAL

Usa lente/óculos: Não

Resultado: NORMAL

Cuiabá 11 de novembro de 2025

Dr. João Batista de Almeida
Médico
CRM-MT 15709

Dr. João Batista de Almeida Junior

CRM-MT 15709

Autenticação Assintatura :FB15730913A1439B87787864C4B6B85F
Para validar a assinatura : <https://sistema.hismet.com.br/validacao.php>

Exame n.º :778533

CPF :473.217.838-39
CNPJ :39.904.147/0001-41
Nascimento :24/05/1998
Motivo :Demissional
Repouso :14h
Data do Exame : 11/11/2025

Paciente :Francisco Gilvan Rodrigues Pereira
Razão :CONSORCIO JOTA ELE / MBM
Idade : 27 anos
Setor :OPERACIONAL - APOIO A PRODUCAO
Função :MEIO OFICIAL

RG :/

Audiometria

Orelha Direita

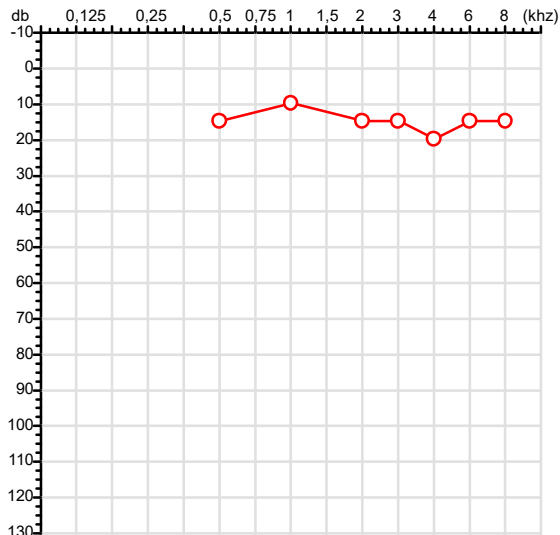

Aérea

Khz	0,25	0,5	1	2	3	4	6	8
OD db	NDG	15	10	15	15	20	15	15

Ossea

Khz	0,25	0,5	1	2	3	4	6
OD db	NDG	NDG	NDG	NDG	NDG	NDG	NDG

Médias Tritonais

Khz	0,5	1	2	=	3	4	6	=
OD db	15	10	15	13	15	20	15	17

Laudo Clínico OD

Audição normal

Classificações: tipo de perda auditiva (Silman e Silvermam - 1997), grau de perda auditiva média 500khz, 1000khz e 2000khz (Lloyd e Kaplan - 1978) e configuração audiométrica (Silman e Silverman - 1997 - adaptada de Carhart, 1945 e Lloyd e Kaplan, 1978)

Orelha Esquerda

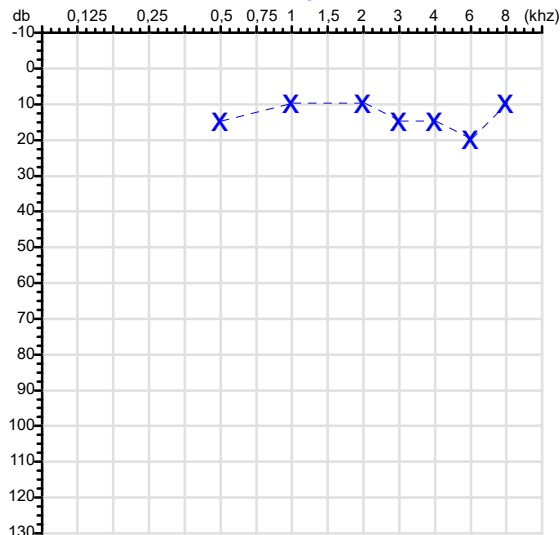

Khz	0,25	0,5	1	2	3	4	6	8
OE db	NDG	15	10	10	15	15	20	10

Khz	0,25	0,5	1	2	3	4	6
OE db	NDG	NDG	NDG	NDG	NDG	NDG	NDG

Khz	0,5	1	2	=	3	4	6	=
OE db	15	10	10	12	15	15	20	17

Laudo Clínico OE

Audição normal

Classificações: tipo de perda auditiva (Silman e Silvermam - 1997), grau de perda auditiva média 500khz, 1000khz e 2000khz (Lloyd e Kaplan - 1978) e configuração audiométrica (Silman e Silverman - 1997 - adaptada de Carhart, 1945 e Lloyd e Kaplan, 1978)

Emanuel Sempio
Fonoaudiólogo
Audiologia Clínica e Ocupacional
CRFa 5-5297-8

Emanuel Sempio
Fonoaudiólogo
CRFa 5 - 5297 - 8

Assinatura eletrônica :A4827F18A230099EC4D754451399DEA8

Para validar a assinatura : <https://sistema.hismet.com.br/validacao.php>

Francisco Gilvan Rodrigues Pereira

** Assinado por biometria **

Modelo do Audiometro :AVS500 - VIBRASOM

Última Aferição :12/08/2025

Nome	FRANCISCO GILVAN RODRIGUES PEREIRA		ID1	778533	Sexo	Masculino	Idade	27,4	Peso (kg)	66,00	Altura (cm)	160,0
Agrupamento	--	D.O.B.	24/05/1998	--	BMI (kg/m2)	25,8	Fumante	Não	Anos de Tabag...	--	Cig/Dia	--
Técnico	--	Médico	--	--	Classe 2	--	Etnia	--	Outros/Não Especificado			

CAPACIDADE VITAL FORÇADA		Imprimir Resultado dos testes	Definir previsão	Posição do Teste
		09:18	GLI	SENTADO

		Meas.	Pred	% Pred	z score
FVC	L	2,81	3,92	72	<div><div></div><div></div><div></div></div>
FEV1	L	2,56	3,36	76	<div><div></div><div></div><div></div></div>
FEV1/FVC%	%	91,0	85,8	106	<div><div></div><div></div><div></div></div>
FEV1/Vcmax%	%	91,0	85,8	106	<div><div></div><div></div><div></div></div>

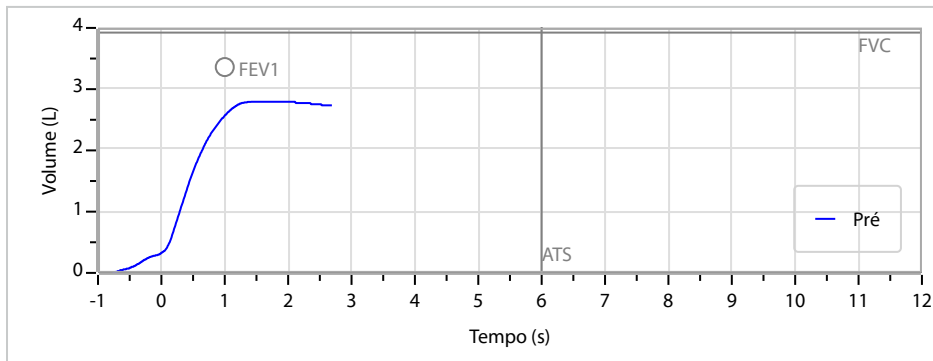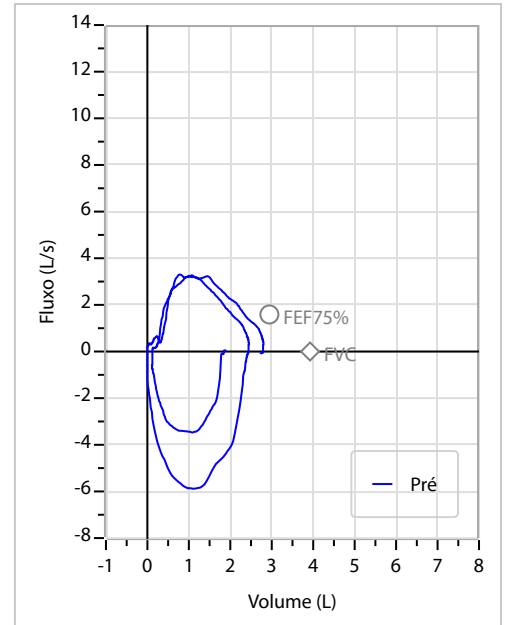

Interpretação

O indivíduo tem uma relação FEV1/FVC% de 91,0% que está dentro do limite normal e um valor FVC de 2,81 L que está abaixo de LLN. Os resultados do teste indicam uma POSSÍVEL RESTRIÇÃO.

Assinatura: _____

Protocolo:2511111043199

Data:11/11/2025

Paciente:FRANCISCO GILVAN RODRIGUES PEREIRA

Nasc.:24/05/1998 RG :-

CPF:47321783839

Exame :RX COLUNA LOMBO SACRA AP / PERFIL

Resultado

CORPOS VERTEBRAIS VISUALIZADOS COM MORFOLOGIA E TEXTURA HABITUAIS.
APÓFISES ESPINHOSAS, TRANSVERSAS E PEDÍCULOS SEM ANORMALIDADES.
TRANSIÇÃO LOMBOSSACRA DE ASPECTO NORMAL.
ESPAÇOS DISCAIS DENTRO DOS LIMITES DA NORMALIDADE.
AUSÊNCIA DE ASSIMETRIAS EVIDENTES OU ESCOLIOSE DA COLUNA.
LINHA DE PESO PROJETADO ANTERIOR A BASE DO SACRO.
MEGAPOFISE TRANSVERSA À ESQUERDA DE L5 ARTICULADA COM O SACRO.
ALTERAÇÕES DEGENERATIVAS DAS INTERAPOFISÁRIAS EM L4-L5 E L5-S1.



Dr. Leandro M. Colmanetti

Médico Radiologista CRM 5995 MT RQE 4585 MT

v1.0 Chave:<http://sistema.imaggi.com.br/validar.php?chave=444053957445307178035734759469>

