



## ATESTADO DE ACUIDADE VISUAL

CNPJ : 37457942000103 Fantasia : TRAEI TRANSFORMADORES ELETRICOS  
Razão Social : TRAEI TRANSFORMADORES ELETRICOS LTDA  
Endereço : RUA N N.º 244 Complemento : QUADRA 17  
Cidade / UF : CUIABÁ / MT CEP : 78098400

### Funcionário

Nome : Antonia Soraia Ferreira Oliveira Setor: REFORMA - BOBINAGEM AT - REFORMA  
CPF : 04777281388 Cargo: AUXILIAR DE PRODUCAO  
RG : / Nascimento: 28/10/1989

### Ficha de Acuidade Visual

#### Longe

Método de avaliação : Escala Optométrica de Snellen

##### SEM CORREÇÃO

OD: 20/15

OE: 20/15

##### COM CORREÇÃO

OD: /

OE: /

#### Perto

Método de avaliação : Tabela de Jaeger

CORREÇÃO : NÃO

RESULTADO OLHO DIREITO : J1

RESULTADO OLHO ESQUERDO : J1

### Teste Cromático

Visão Cromatica: NORMAL

Usa lente/óculos: Não

Resultado: NORMAL

Cuiabá 18 de novembro de 2025

Dr. João Batista de Almeida  
Médico  
CRM-MT 15709

Dr. João Batista de Almeida Junior

CRM-MT 15709

Autenticação Assinatura :5B45802F00125E76430FBC977021E145  
Para validar a assinatura : <https://sistema.hismet.com.br/validacao.php>

# Exame n.º :779942

CPF :047.772.813-88  
CNPJ :37.457.942/0001-03  
Nascimento :28/10/1989  
Motivo :Demissional  
Repouso :14h  
Data do Exame : 18/11/2025

Paciente :Antonia Soraia Ferreira Oliveira  
Razão :TRAEL TRANSFORMADORES ELETRICOS LTDA  
Idade : 36 anos  
Setor :REFORMA - BOBINAGEM AT - REFORMA  
Função :AUXILIAR DE PRODUCAO

RG :/

## Orelha Direita

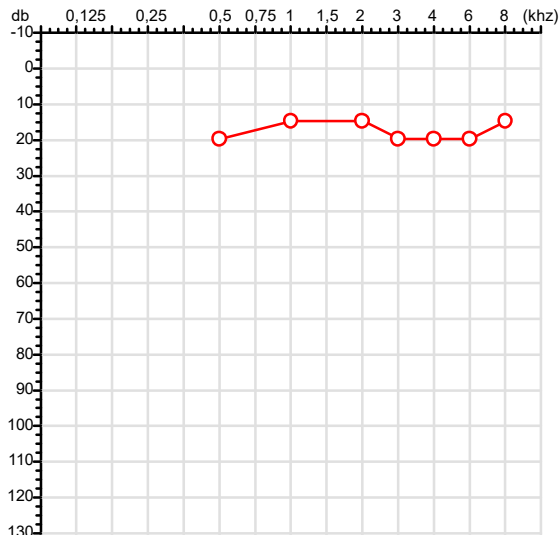

### Aérea

KhZ	0,25	0,5	1	2	3	4	6	8
OD db	NDG	20	15	15	20	20	20	15

### Ossea

KhZ	0,25	0,5	1	2	3	4	6
OD db	NDG	NDG	NDG	NDG	NDG	NDG	NDG

### Médias Tritonais

KhZ	0,5	1	2	=	3	4	6	=
OD db	20	15	15	17	20	20	20	20

### Laudo Clínico OD

Audição normal

Classificações: tipo de perda auditiva (Silman e Silvermam - 1997), grau de perda auditiva média 500khz, 1000khz e 2000khz (Lloyd e Kaplan - 1978) e configuração audiométrica (Silman e Silverman - 1997 - adaptada de Carhart, 1945 e Lloyd e Kaplan, 1978)

*Emanuel Sempio*  
Fonoaudiólogo  
Audiologia Clínica e Ocupacional  
CRFa 5-5297-8

Emanuel Sempio  
Fonoaudiólogo  
CRFa 5 - 5297 - 8

Assinatura eletrônica :2C1553C5BD92BB65D367EC5855E7B80C

Para validar a assinatura : <https://sistema.hismet.com.br/validacao.php>

*Antonia Soraia Ferreira Oliveira*

\*\* Assinado por biometria \*\*

Modelo do Audiometro :AVS500 - VIBRASOM

Última Aferição :12/08/2025

## Audiometria

## Orelha Esquerda

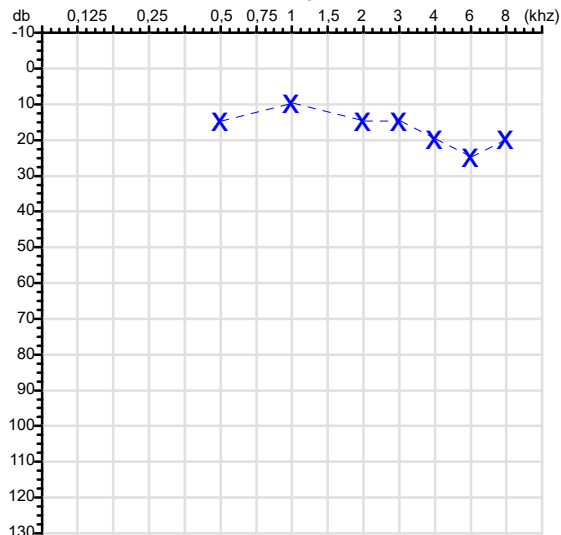

KhZ	0,25	0,5	1	2	3	4	6	8
OE db	NDG	15	10	15	15	20	25	20

KhZ	0,25	0,5	1	2	3	4	6
OE db	NDG	NDG	NDG	NDG	NDG	NDG	NDG

KhZ	0,5	1	2	=	3	4	6	=
OE db	15	10	15	13	15	20	25	20

### Laudo Clínico OE

Audição normal

Classificações: tipo de perda auditiva (Silman e Silvermam - 1997), grau de perda auditiva média 500khz, 1000khz e 2000khz (Lloyd e Kaplan - 1978) e configuração audiométrica (Silman e Silverman - 1997 - adaptada de Carhart, 1945 e Lloyd e Kaplan, 1978)



Cod.: 560217	Paciente: <b>Antonia Soraia Ferreira Oliveira</b>	Sexo: Feminino	Idade: 36 (A)
Atendido em: 18/11/2025	Profissional Solicitante: Dr.(a) Rafael Correa da Costa	Registro Geral: CPF: 047.772.813-88	Convênio: Hismet

**CHUMBO - URINA****2,7** ug/L

Método: ESPECTROMETRIA DE MASSAS COM PLASMA INDUTIVAMENTE ACOPLADO - ICP/MS Material: Urina pré-jornada de trabalho Coletado em: 18/11/2025 Liberado em: 24/11/2025 09:33

Valores de Referência:

\*A NR-7 não estabelece valores de IBE/EE para início de Jornada.

"Metodologia desenvolvida e validada in house seguindo protocolos de validação nacionais e internacionais."

Nota: \*ATENÇÃO PARA NOVOS VALORES DE REFERÊNCIA A PARTIR DE 02/06/202

Resultado transcrito do Laboratório Diagnósticos do Brasil.

Dra. Julia Cristina da Silva  
Biomédica  
CRBM - 24963

A interpretação de qualquer teste com finalidade diagnóstica ou prognóstica depende de avaliação conjunta dos dados clínicos e da história médica do paciente.

Responsável Técnico: Bruno Bini Napoleão - CREM 2121

Endereço: Av. General Vale, 350, Bandeirantes.

Telefone: 65-99295 3662

CNES: 3055612

Nome	ANTONIA SORAIA FERREIRA OLIVEIRA		ID1	779942	Sexo	Feminino	Idade	36,0	Peso (kg)	97,00	Altura (cm)	147,0
Agrupamento	--	D.O.B.	28/10/1989	--	BMI (kg/m2)	44,9	Fumante	Sim	Anos de Tabag...	10	Cig/Dia	40
Técnico	--	Médico	--	--	Classe 2	--	Etnia	--	Outros/Não Especificado			

CAPACIDADE VITAL FORÇADA

Imprimir Resultado dos testes	Definir previsão	Posição do Teste
09:28	GLI	SENTADO

		Meas.	Pred	% Pred	z score	
FVC	L	<b>2,09</b>	2,74	76	<div><div></div><div></div><div></div><div></div></div>	
FEV1	L	<b>1,60</b>	2,34	68	<div><div></div><div></div><div></div><div></div></div>	
FEV1/FVC%	%	<b>76,2</b>	85,2	89	<div><div></div><div></div><div></div><div></div></div>	
FEV1/Vcmax%	%	<b>76,2</b>	85,2	89	<div><div></div><div></div><div></div><div></div></div>	

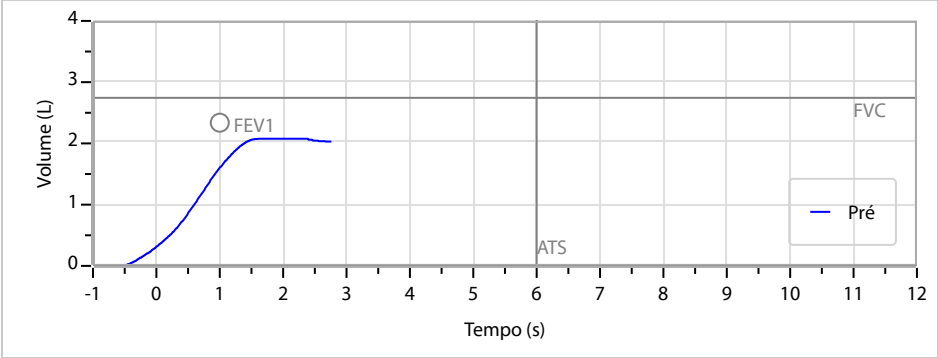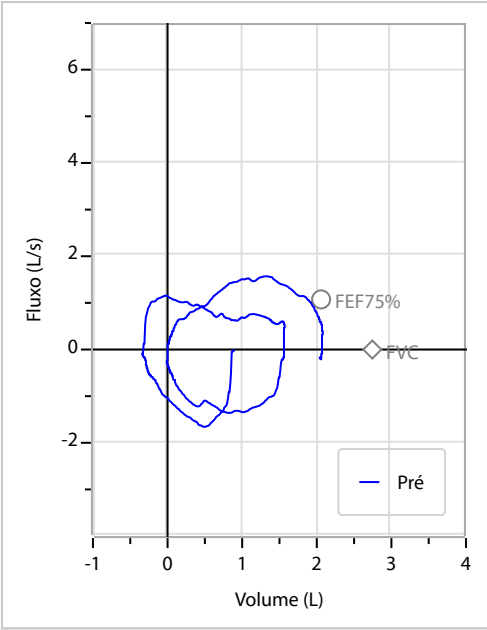

**Interpretação**  
O indivíduo tem uma relação FEV1/FVC% de 76,2% que está dentro do limite normal e um valor FVC de 2,09 L que está abaixo de LLN. Os resultados do teste indicam uma POSSÍVEL RESTRIÇÃO.

Assinatura: \_\_\_\_\_

Cod.: 560217	Paciente: <b>Antonia Soraia Ferreira Oliveira</b>	Sexo: Feminino	Idade: 36 (A)
Atendido em: 18/11/2025	Profissional Solicitante: Dr.(a) Rafael Correa da Costa	Registro Geral: CPF: 047.772.813-88	Convênio: Hismet

## HEMOGRAMA

Método: Automação XNL550 Material: PLASMA EDTA Coletado em: 18/11/2025 Liberado em: 18/11/2025 14:17

### Eritrograma

Valores de Referência

Hemácias em milhões/ mm <sup>3</sup> .....	<b>4,66</b>	3,9 a 5,0/mm <sup>3</sup>
Hemoglobina em g/dL.....	<b>14,7</b>	11,5 a 15,5g/dL
Hematócrito em %.....	<b>41,2</b>	35,0 a 45,0%
Vol. Glob. Média em fl.....	<b>88,4</b>	80,0 a 96,0fl
Hem. Glob. Média em pg.....	<b>31,5</b>	26,0 a 34,0pg
C.H. Glob. Média em g/dL.....	<b>35,7</b>	31,0 a 36,0g/dL
RDW.....	<b>11,9</b>	11,0 a 15,0%

### Leucograma

Leucócitos.....	<b>7.670/mm<sup>3</sup></b>	3.500 a 10.000/mm <sup>3</sup>
Neutrófilos.....	<b>59,6%</b>	<b>4.571/mm<sup>3</sup></b> 50 a 70 2000 a 7000
Blastos.....	<b>0,0%</b>	<b>0/mm<sup>3</sup></b> 0 0
Promielocitos.....	<b>0,0%</b>	<b>0/mm<sup>3</sup></b> 0 0
Mielocitos.....	<b>0,0%</b>	<b>0/mm<sup>3</sup></b> 0 0
Metamielocitos.....	<b>0,0%</b>	<b>0/mm<sup>3</sup></b> 0 0
Bastões.....	<b>0,0%</b>	<b>0/mm<sup>3</sup></b> 0 a 6 0 a 600
Segmentados.....	<b>59,6%</b>	<b>4.571/mm<sup>3</sup></b> 50 a 70 2000 a 7000
Eosinófilos.....	<b>0,7%</b>	<b>54/mm<sup>3</sup></b> 2 a 4 80 a 600
Basófilos.....	<b>0,7%</b>	<b>54/mm<sup>3</sup></b> 0 a 2 0 a 200
Linfócitos típicos....	<b>30,9%</b>	<b>2.370/mm<sup>3</sup></b> 25 a 35 1000 a 3500
Linfócitos atípicos...	<b>0,0%</b>	<b>0/mm<sup>3</sup></b> 0 0
Monócitos.....	<b>8,1%</b>	<b>621/mm<sup>3</sup></b> 2 a 10 400 a 1000

### Plaquetas

Plaquetas.....	<b>333.000/mm<sup>3</sup></b>	150.000 a 450.000/mm <sup>3</sup>
VPM.....	<b>10,4/fl</b>	6,7 a 10,0
Plaquetócrito.....	<b>0,35%</b>	0,10 a 0,50%
PDW.....	<b>11,3</b>	15,0 a 17,9%



Dra. Julia Cristina da Silva  
Biomédica  
CRBM - 24963

A interpretação de qualquer teste com finalidade diagnóstica ou prognóstica depende de avaliação conjunta dos dados clínicos e da história médica do paciente.

Responsável Técnico: Bruno Bini Napoleão - CREM 2121

Endereço: Av. General Vale, 350, Bandeirantes.

Telefone: 65-99295 3662

CNES: 3055612

Protocolo:2511181055419

Data:18/11/2025

Paciente:ANTONIA SORAIA FERREIRA OLIVEIRA


Nasc.:28/10/1989 RG :-

CPF:04777281388

Exame :RX COLUNA LOMBO SACRA AP / PERFIL

### Resultado

CORPOS VERTEBRAIS VISUALIZADOS COM MORFOLOGIA E TEXTURA HABITUAIS.  
APÓFISES ESPINHOSAS, TRANSVERSAS E PEDÍCULOS SEM ANORMALIDADES.  
TRANSIÇÃO LOMBOSSACRA DE ASPECTO NORMAL.  
ESPAÇOS DISCAIS DENTRO DOS LIMITES DA NORMALIDADE.  
AUSÊNCIA DE ASSIMETRIAS EVIDENTES OU ESCOLIOSE DA COLUNA.  
LINHA DE PESO PROJETADO ANTERIOR A BASE DO SACRO.



---

Dr. Leandro M. Colmanetti

Médico Radiologista CRM 5995 MT RQE 4585 MT

v1.0 Chave:<http://sistema.imaggi.com.br/validar.php?chave=396651045440031804754818705270>



Protocolo:2511181102079

Data:18/11/2025

Paciente:ANTONIA SORAIA FERREIRA OLIVEIRA

Nasc.:28/10/1989 RG :-

CPF:04777281388

Exame :RX TORAX PA

### Resultado

OSSOS COM MORFOLOGIA E TEXTURA NORMAIS.  
MEDIASTINO CENTRADO E SEM MASSAS VISÍVEIS NA SUA TOPOGRAFIA.  
HILOS E TRAMA VASCULAR PULMONAR DE ASPECTO HABITUAL.  
CAMPOS PLEUROPULMONARES COM TRANSPARÊNCIA SATISFATÓRIA.  
CÚPULAS DIAFRAGMÁTICAS DE CONTORNOS NÍTIDOS E SEIOS COSTOFRÊNICOS LIVRES.  
ÁREA CARDÍACA NOS LIMITES DA NORMALIDADE.



---

Dr. Leandro M. Colmanetti

Médico Radiologista CRM 5995 MT RQE 4585 MT

v1.0 Chave:<http://sistema.imaggi.com.br/validar.php?chave=725790246169106706330808672947>

