Nome	JESSICA SILVA REZENDE		ID1	780394	Sexo	Feminino	Idade	33,7	Peso (kg)	66,00	Altura (cm)	158,0
Agrupamento	--	D.O.B.	12/02/1992	--	BMI (kg/m2)	26,4	Fumante	Não	Anos de Tabag...	--	Cig/Dia	--
Técnico	--	Médico	--	--	Classe 2	--	Etnia	--	Outros/Não Especificado			

CAPACIDADE VITAL FORÇADA	Imprimir Resultado dos testes	Definir previsão	Posição do Teste
	07:31	GLI	SENTADO

		Meas.	Pred	% Pred	z score	
FVC	L	<b>2,39</b>	3,25	73		
FEV1	L	<b>2,25</b>	2,76	82		
FEV1/FVC%	%	<b>94,5</b>	85,2	111		
FEV1/Vcmax%	%	<b>94,5</b>	85,2	111		



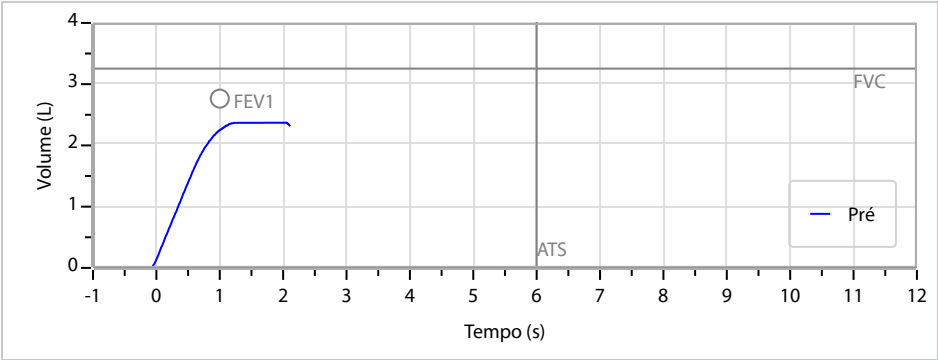

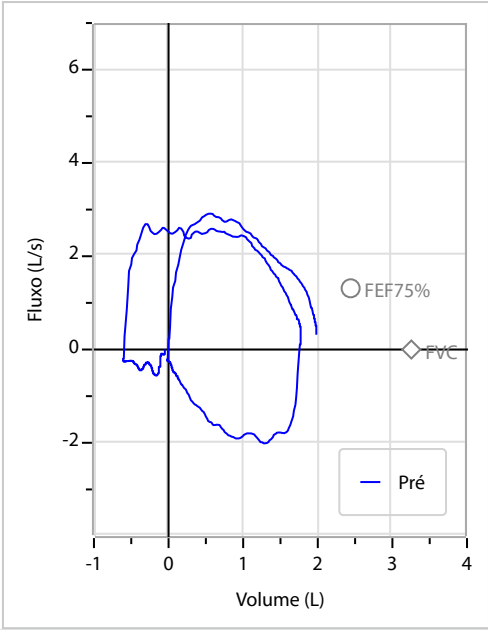

**Interpretação**  
O indivíduo tem uma relação FEV1/FVC% de 94,5% que está dentro do limite normal e um valor FVC de 2,39 L que está abaixo de LLN. Os resultados do teste indicam uma POSSÍVEL RESTRIÇÃO.

Assinatura: \_\_\_\_\_

Protocolo:2511210850059

Data:21/11/2025

Paciente:JESSICA SILVA REZENDE

Nasc.:12/02/1992 RG :-

CPF:04309000150

Exame :RX COLUNA LOMBO SACRA AP / PERFIL

### Resultado

CORPOS VERTEBRAIS VISUALIZADOS COM MORFOLOGIA E TEXTURA HABITUAIS.  
APÓFISES ESPINHOSAS, TRANSVERSAS E PEDÍCULOS SEM ANORMALIDADES.  
TRANSIÇÃO LOMBOSSACRA DE ASPECTO NORMAL.  
ESPAÇOS DISCAIS DENTRO DOS LIMITES DA NORMALIDADE.  
AUSÊNCIA DE ASSIMETRIAS EVIDENTES OU ESCOLIOSE DA COLUNA.  
OSTEOFITOS MARGINAIS INCIPIENTES EM CORPOS VERTEBRAIS.  
LINHA DE PESO PROJETADO ANTERIOR A BASE DO SACRO.



---

Dr. Leandro M. Colmanetti

Médico Radiologista CRM 5995 MT RQE 4585 MT

v1.0 Chave:<http://sistema.imaggi.com.br/validar.php?chave=196535062364101401125824516883>

