



## ATESTADO DE ACUIDADE VISUAL

CNPJ : 61260206000145 Fantasia : LAM TRANSPORTES LTDA  
Razão Social : LAM TRANSPORTES LTDA  
Endereço : R FLOR DE MATO N.º 135 Complemento : SALA 3  
Cidade / UF : CUIABÁ / MT CEP : 78088685

### Funcionário

Nome : Cezar Rodrigo de Almeida Setor: TRANSPORTE  
CPF : 76265587153 Cargo: MOTORISTA  
RG : / Nascimento: 11/01/1976

### Ficha de Acuidade Visual

#### Longe

Método de avaliação : Escala Optométrica de Snellen

##### SEM CORREÇÃO

OD: 20/10

OE: 20/20

##### COM CORREÇÃO

OD: 20/10

OE: 20/10

#### Perto

Método de avaliação : Tabela de Jaeger

CORREÇÃO : SIM

RESULTADO OLHO DIREITO : J1

RESULTADO OLHO ESQUERDO : J1

#### Teste Cromático

Visão Cromatica: NORMAL

Usa lente/óculos: Sim

Resultado: NORMAL

Cuiabá 21 de novembro de 2025

*Dra. Carolina Vieira Ormonde*  
Médica  
CRM-MT 13330<sup>3</sup>

Dra. Carolina Vieira Ormonde  
CRM-MT 13330  
NIS

Autenticação Assinatura : 60D9A9E027DD8CDC6FEC5404497C28E8  
Para validar a assinatura : <https://sistema.hismet.com.br/validacao.php>

# Exame n.º :780404

CPF :762.655.871-53  
CNPJ :61.260.206/0001-45  
Nascimento :11/01/1976  
Motivo :Admissional  
Repouso :14h  
Data do Exame : 21/11/2025

Paciente :Cezar Rodrigo de Almeida  
Razão :LAM TRANSPORTES LTDA  
Idade : 49 anos  
Setor :TRANSPORTE  
Função :MOTORISTA

RG :/

## Audiometria

### Orelha Direita



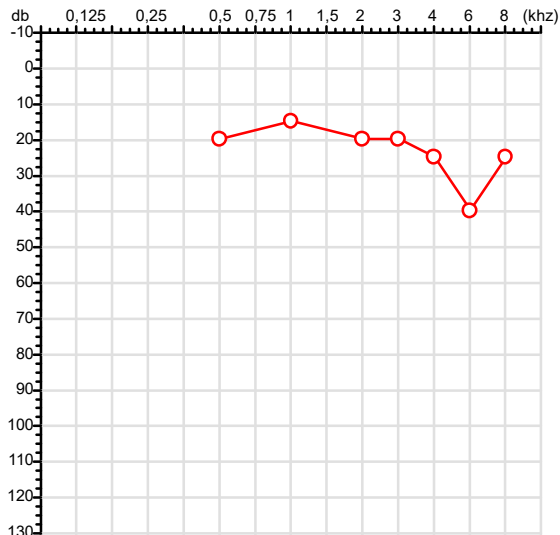

### Aérea

KhZ	0,25	0,5	1	2	3	4	6	8
OD db	NDG	20	15	20	20	25	40	25

### Ossea

KhZ	0,25	0,5	1	2	3	4	6
OD db	NDG	NDG	NDG	NDG	NDG	NDG	NDG

### Médias Tritonais

KhZ	0,5	1	2	=	3	4	6	=
OD db	20	15	20	18	20	25	40	28

### Lauda Clínica OD

Alteração auditiva com configuração em entalhe

Classificações: tipo de perda auditiva (Silman e Silverman - 1997), grau de perda auditiva média 500khz, 1000khz e 2000khz (Lloyd e Kaplan - 1978) e configuração audiométrica (Silman e Silverman - 1997 - adaptada de Carhart, 1945 e Lloyd e Kaplan, 1978)

### Orelha Esquerda



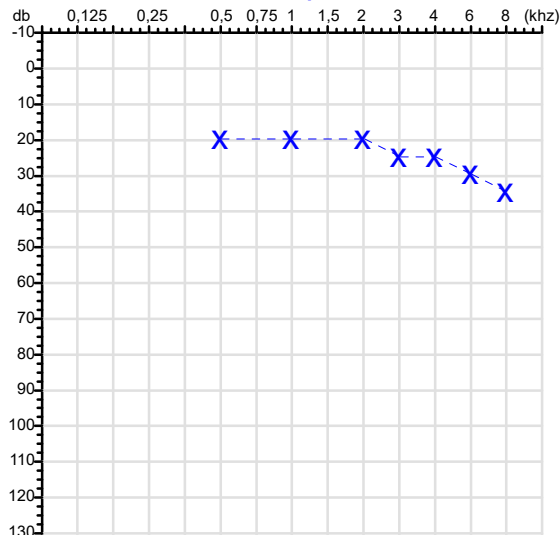

KhZ	0,25	0,5	1	2	3	4	6	8
OE db	NDG	20	20	20	25	25	30	35

KhZ	0,25	0,5	1	2	3	4	6
OE db	NDG	NDG	NDG	NDG	NDG	NDG	NDG

KhZ	0,5	1	2	=	3	4	6	=
OE db	20	20	20	20	25	25	30	27

### Lauda Clínica OE

Alteração auditiva com configuração descendente leve

Classificações: tipo de perda auditiva (Silman e Silverman - 1997), grau de perda auditiva média 500khz, 1000khz e 2000khz (Lloyd e Kaplan - 1978) e configuração audiométrica (Silman e Silverman - 1997 - adaptada de Carhart, 1945 e Lloyd e Kaplan, 1978)

**Emanuel Sempio**  
Fonoaudiólogo  
Audiologia Clínica e Ocupacional  
CRFa 5-5297-8

Emanuel Sempio  
Fonoaudiólogo  
CRFa 5 - 5297 - 8

Assinatura eletrônica :DAF13C29381DD0E90E0A8A223C24D7A2

Para validar a assinatura : <https://sistema.hismet.com.br/validacao.php>

*Cezar Rodrigo de Almeida*

\*\* Assinado por biometria \*\*

Modelo do Audiometro :AVS500 - VIBRASOM

Última Aferição :12/08/2025

Protocolo:2511210928229

Data:21/11/2025

Paciente:CEZAR RODRIGO DE ALMEIDA

Nasc.:11/01/1976 RG :-

CPF:76265587153

Exame :RX COLUNA LOMBO SACRA AP / PERFIL

### Resultado

CORPOS VERTEBRAIS VISUALIZADOS COM MORFOLOGIA E TEXTURA HABITUAIS.  
APÓFISES ESPINHOSAS, TRANSVERSAS E PEDÍCULOS SEM ANORMALIDADES.  
TRANSIÇÃO LOMBOSSACRA DE ASPECTO NORMAL.  
ESPAÇOS DISCAIS DENTRO DOS LIMITES DA NORMALIDADE.  
AUSÊNCIA DE ASSIMETRIAS EVIDENTES OU ESCOLIOSE DA COLUNA.  
OSTEOFITOS MARGINAIS INCIPIENTES EM CORPOS VERTEBRAIS.  
LINHA DE PESO PROJETADO ANTERIOR A BASE DO SACRO.



---

Dr. Leandro M. Colmanetti

Médico Radiologista CRM 5995 MT RQE 4585 MT

v1.0 Chave:<http://sistema.imaggi.com.br/validar.php?chave=380791371942726574734119464019>

