

**HISMET - MEDICINA DO TRABALHO**  
**AV. GENERAL MELLO, 227. POÇÃO. CUIABÁ MT**  
**Tel. (65)3321-7051**

ID: 780666  
 Primeiro Nome: WELINGTON  
 Sobrenome: RAMOS SANTOS  
 Data: 24/11/2025

Data de nascimento: 22/10/1992  
 Sexo : Macho  
 Peso (kg): 72.0  
 Altura (cm): 177.0

**Capacidade Vital Forçada**

— BEST #1 - 24/11/2025 08:05



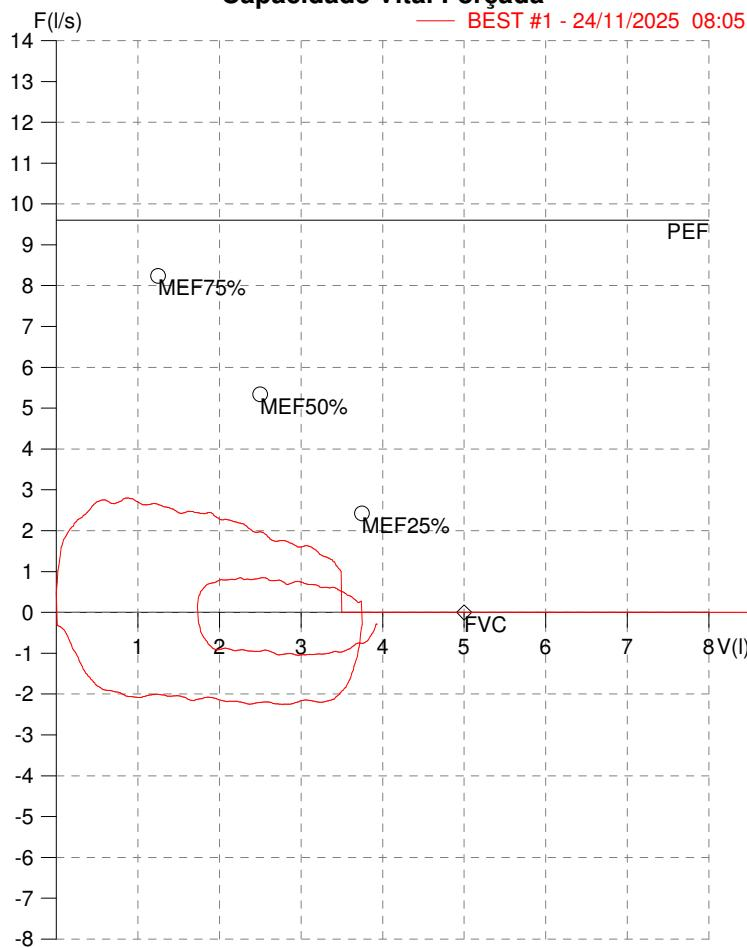

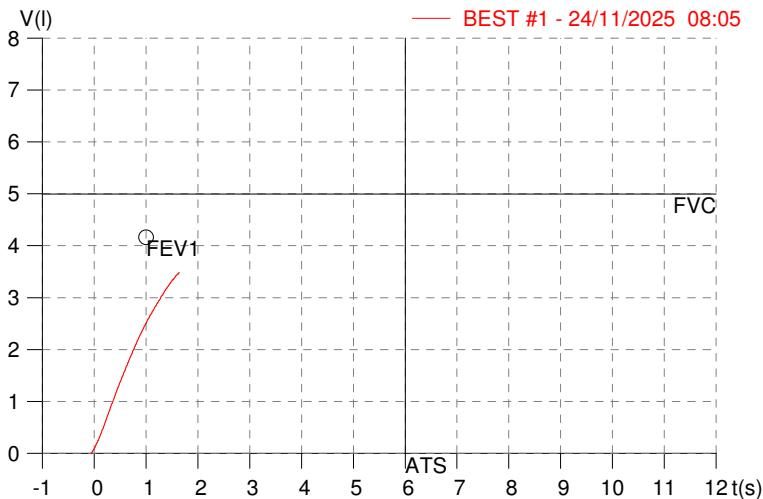

| Parâmetro   | UM      | Descrição                         | Prev. | BEST#1 | % Prev. |
|-------------|---------|-----------------------------------|-------|--------|---------|
| Best FVC    | l(btps) | Melhor Capacidade Vital Forçada   | 5.00  | 3.52   | 70.3    |
| FVC         | l(btps) | Capacidade Vital Forçada          | 5.00  | 3.52   | 70.3    |
| FEV1        | l(btps) | Volume Exp Forçada em 1 seg       | 4.16  | 2.51   | 60.2    |
| PEF         | l/sec   | Pico de Fluxo expiratório         | 9.60  | 2.80   | 29.2    |
| FEV1/FVC% % |         | FEV1 em % da FVC                  | 81.3  | 71.3   | 87.7    |
| FEF25-75%   | l/sec   | Fluxo expiratório médio forçado   | 4.71  | 2.34   | 49.6    |
| MEF75%      | l/sec   | Fluxo Exp Máx @ 25% FVC           | 8.24  | 2.80   | 34.0    |
| MEF50%      | l/sec   | Fluxo Exp Máx @ 50% FVC           | 5.34  | 2.44   | 45.7    |
| MEF25%      | l/sec   | Fluxo Exp Máx @ 75% FVC           | 2.42  | 1.80   | 74.2    |
| FET100%     | sec     | Tempo de Expiração forçada        |       | 1.6    |         |
| PEFr        | l/min   | Pico de Fluxo expiratório (l/min) | 575.9 | 168.1  | 29.2    |

**Diagnóstico:**

Anormalidade moderada

Impresso 24/11/2025



Protocolo : 2511240913169

Data : 24/11/2025

Paciente : WELINGTON RAMOS SANTOS

Nasc. : 22/10/1992 RG :-

CPF : 95440801200

Exame : RX COLUNA LOMBO SACRA AP / PERFIL

### Resultado

CORPOS VERTEBRAIS VISUALIZADOS COM MORFOLOGIA E TEXTURA HABITUais.  
APÓFISES ESPINHOSAS, TRANSVERSAS E PEDÍCULOS SEM ANORMALIDADES.  
TRANSIÇÃO LOMBOSSACRA DE ASPECTO NORMAL.  
ESPAÇOS DISCAIS DENTRO DOS LIMITES DA NORMALIDADE.  
AUSÊNCIA DE ASSIMETRIAS EVIDENTES OU ESCOLIOSE DA COLUNA.  
OSTEOFITOS MARGINAIS INCIPIENTES EM CORPOS VERTEBRAIS.  
LINHA DE PESO PROJETADO ANTERIOR A BASE DO SACRO.  
ALTERAÇÕES DEGENERATIVAS DAS INTERAPOFISÁRIAS EM L4-L5 E L5-S1.

Dr. Leandro M. Colmanetti  
Médico Radiologista CRM 5995 MT RQE 4585 MT

