



ATESTADO DE ACUIDADE VISUAL

CNPJ : 03406562124 Fantasia : RONIEL ALVES DA SILVA
Razão Social : RONIEL ALVES DA SILVA
Endereço : RUA: 19 N.º 06 Complemento : QUADRA:107
Cidade / UF : CUIABÁ / MT CEP : 78055802

Funcionário

Nome : Roniel Alves da Silva Setor: GERAL
CPF : 03406562124 Cargo: MERGULHADOR
RG : 16743563 SSPMT / Nascimento: 03/01/1991

Ficha de Acuidade Visual

Longe

Método de avaliação : Escala Optométrica de Snellen

SEM CORREÇÃO

OD: 20/200

OE: 20/10

COM CORREÇÃO

OD: /

OE: /

Perto

Método de avaliação : Tabela de Jaeger

CORREÇÃO : NÃO

RESULTADO OLHO DIREITO : J1

RESULTADO OLHO ESQUERDO : J1

Teste Cromático

Visão Cromatica: NORMAL

Usa lente/óculos: Não

Resultado: ALTERADO

Cuiabá 28 de agosto de 2025

Dr. João Batista de Almeida
Médico
CRM-MT 15709

Dr. João Batista de Almeida Junior

CRM-MT 15709

Autenticação Assintatura : F2AB0FA76F05A89BD9F3EB19F4648C48
Para validar a assinatura : <https://sistema.hismet.com.br/validacao.php>

Exame n.º :762731

CPF :034.065.621-24
CPF :034.065.621-24
Nascimento :03/01/1991
Motivo :Complementar
Repouso :14h
Data do Exame : 28/08/2025

Paciente :Roniel Alves da Silva
Empregador :RONIEL ALVES DA SILVA
Idade : 34 anos
Setor :GERAL
Função :MERGULHADOR

RG :16743563 SSPMT/

Audiometria

Orelha Direita

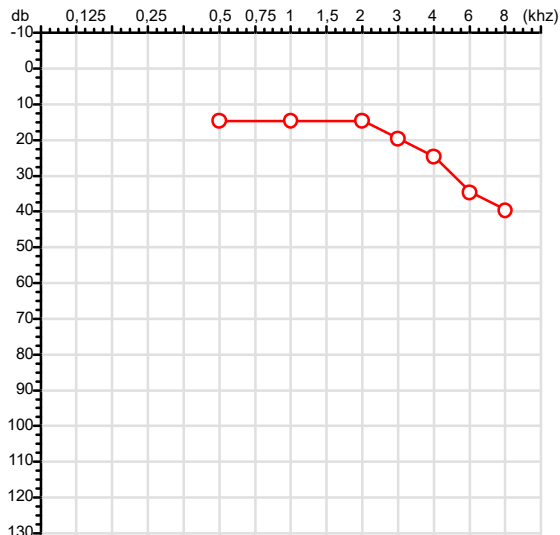

Aérea

KhZ	0,25	0,5	1	2	3	4	6	8
OD db	NDG	15	15	15	20	25	35	40

Ossea

KhZ	0,25	0,5	1	2	3	4	6
OD db	NDG	NDG	NDG	NDG	NDG	NDG	NDG

Médias Tritonais

KhZ	0,5	1	2	=	3	4	6	=
OD db	15	15	15	15	20	25	35	27

Laudo Clínico OD

Alteração auditiva com configuração descendente leve

Classificações: tipo de perda auditiva (Silman e Silvermam - 1997), grau de perda auditiva média 500khz, 1000khz e 2000khz (Lloyd e Kaplan - 1978) e configuração audiométrica (Silman e Silverman - 1997 - adaptada de Carhart, 1945 e Lloyd e Kaplan, 1978)

Orelha Esquerda

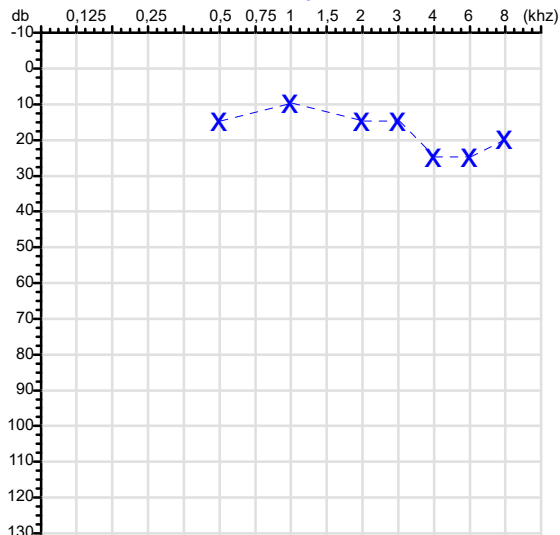

KhZ	0,25	0,5	1	2	3	4	6	8
OE db	NDG	15	10	15	15	25	25	20

KhZ	0,25	0,5	1	2	3	4	6
OE db	NDG	NDG	NDG	NDG	NDG	NDG	NDG

KhZ	0,5	1	2	=	3	4	6	=
OE db	15	10	15	13	15	25	25	22

Laudo Clínico OE

Audição normal

Classificações: tipo de perda auditiva (Silman e Silvermam - 1997), grau de perda auditiva média 500khz, 1000khz e 2000khz (Lloyd e Kaplan - 1978) e configuração audiométrica (Silman e Silverman - 1997 - adaptada de Carhart, 1945 e Lloyd e Kaplan, 1978)

Emanuel Sempio
Fonoaudiólogo
Audiologia Clínica e Ocupacional
CRFa 5-5297-8

Emanuel Sempio
Fonoaudiólogo
CRFa 5 - 5297 - 6

Assinatura eletrônica :933B532345139FA247832017428C6458

Para validar a assinatura : <https://sistema.hismet.com.br/validacao.php>

Roniel Alves da Silva

** Assinado por biometria **

Modelo do Audiometro :AVS500 - VIBRASOM

Última Aferição :12/08/2025



ATENDIMENTO CLÍNICO
EXAME N.º 762731

Paciente

Nome : RONIEL ALVES DA SILVA

CPF : 03406562124

RG : 16743563 SSPMT/

Cargo : Mergulhador

Nascimento : 03/01/1991

AVALIAÇÃO PSICOLÓGICA

I.DESCRICÃO DE DEMANDA

A presente avaliação teve por objetivo cumprir o regimento do processo complementar com uso de uma entrevista, um teste psicométrico e o questionário SRQ 20. _____

II.PROCEDIMENTO

Para atender a demanda proposta foi realizada a aplicação do teste AC, que é considerado um teste que avalia a atenção concentrada e o formulário SRQ 20, sendo um instrumento de rastreamento psiquiátrico composto por vinte itens. _____

III.ANÁLISE

No geral obteve-se um resultado bom, obtendo percentil 40, o que representa um processo atencional médio, perante os sujeitos de sua mesma faixa etária e população. No questionário de rastreamento de transtornos mentais, o sujeito relatou não apresentar sintomas. Com estado mental aparentemente conservado. _____

IV.CONCLUSÃO

Em relação aos dados apresentados e analisados, mais as observações, há indícios de que o sujeito tem condições de exercer sua função. _____

V. PRAZO DE VALIDADE DA AVALIAÇÃO

Considerando que a personalidade é dinâmica e multideterminada, esta avaliação será válida para o presente momento.

Cuiabá-MT, 28 de agosto de 2025



Como validar o documento pelo ITI:
Leia o qr-code e siga as instruções na página que será aberta.



ITI
Instituto Nacional de
Tecnologia da Informação



Protocolo:25120110003746

Data:01/12/2025

Paciente:RONIEL ALVES DA SILVA

Nasc.:03/01/1991 RG :16743563-sejusp mt

CPF:03406562124

Exame :ELETROCARDIOGRAMA ECG

Resultado

FC = 76BPM (VARIA DE DE 50 A 100BPM, DE ACORDO COM AS ÚLTIMAS DIRETRIZES DE ECG DA SBC).

P-R = 0,12S (NORMAL = 0,10 A 0,20S), P SINUSAL (ONDA P SINUSAL SE POSITIVA E, D1, D2, D3, AVF).

QRS = 0,08S (NORMAL = 0,07 A 0,11S) OBS: Q PATOLÓGICA SE AMPLITUDE FOR PELO MENOS 25% DA ONDA R.

QTC = 0,40S (NORMAL = 0,34 A 0,45S P/ HOMENS A 0,47S P/ MULHERES).

RITMO SINUSAL.

SÂQRS = 0° (NORMAL = 0 A 90°, ALGUNS AUTORES CONSIDERAM NORMAL = -30 A +110°).

Impressão diagnóstica

RITMO SINUSAL

ALTERAÇÃO DA REPOLARIZAÇÃO VENTRICULAR INFERIOR

DRA. JAMILA LEITE XAVIER

Cardiologista CRM MT 6422 RQE 4016 MT

Dr.ª Jamila L. Xavier

8798277302954187315599

CRM-MT 6422

v1.0 Chave:<http://sistema.imaggi.com.br/validar.php?chave=795654628798277302954187315599>



Protocolo:25082809105632

Data:28/08/2025

Paciente:RONIEL ALVES DA SILVA

Nasc.:03/01/1991 RG :16743563 SSPMT-

CPF:03406562124

Exame :ELETROENCEFALOGRAMA CLINICO

Resultado

A ATIVIDADE ELÉTRICA CEREBRAL DE REPOUSO MOSTROU-SE SIMÉTRICA ENTRE ÁREAS HOMÓLOGAS, ORGANIZADA, CONSTITUÍDA POR UM RITMO ALFA DOMINANTE, 09-10HZ DE MÉDIA AMPLITUDE, COM PREDOMÍNIO NAS REGIÕES POSTERIO. AUSÊNCIA DE ATIVIDADE EPILEPTIFORME. DURANTE TODO O DECORRER DO EXAME, MESMO COM A ATIVAÇÃO PELA HIPERPNÉIA, NÃO FORAM REGISTRADOS GRAFOELEMENTOS PATOLÓGICOS. ELETROENCEFALOGRAMA DIGITAL, REALIZADO DURANTE VIGÍLIA, EM CONDIÇÕES TÉCNICAS SATISFATÓRIAS.

Impressão diagnóstica

DENTRO DOS PARÂMETROS NORMAIS.

DR. CESAR ANDROLAGE
Neurologista CRM 7432 MT RQE 4011 MT
CRM: MT 7432

v1.0 Chave:<http://sistema.imaggi.com.br/validar.php?chave=454691553948609373399398095526>



Nome	RONIEL ALVES DA SILVA		ID1	762731	Sexo	Masculino	Idade	34,6	Peso (kg)	80,00	Altura (cm)	180,0
Agrupamento	--	D.O.B.	03/01/1991	--	BMI (kg/m2)	24,7	Fumante	Não	Anos de Tabag...	--	Cig/Dia	--
Técnico	--	Médico	--	--	Classe 2	--	Etnia	--	Outros/Não Especificado			

CAPACIDADE VITAL FORÇADA

Imprimir Resultado dos testes

08:36

Definir previsão

Posição do Teste

GLI

SENTADO

		Meas.	Pred	% Pred	z score
FVC	L	3,97	5,08	78	<div><div></div></div>
FEV1	L	3,47	4,18	83	<div><div></div></div>
FEV1/FVC%	%	87,3	82,6	106	<div><div></div></div>
FEV1/Vcmax%	%	87,3	82,6	106	<div><div></div></div>

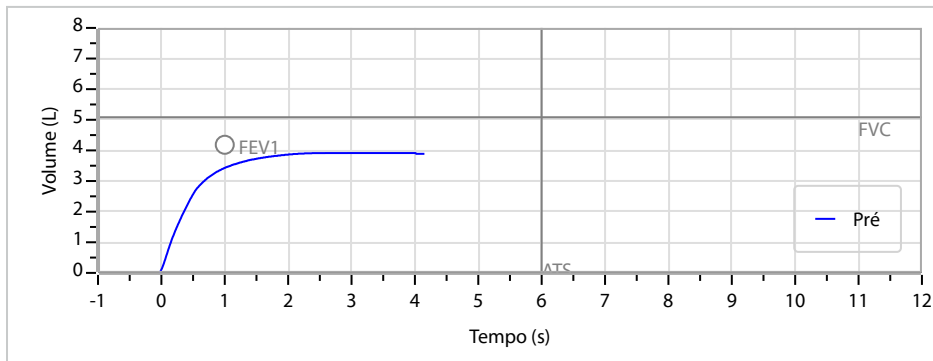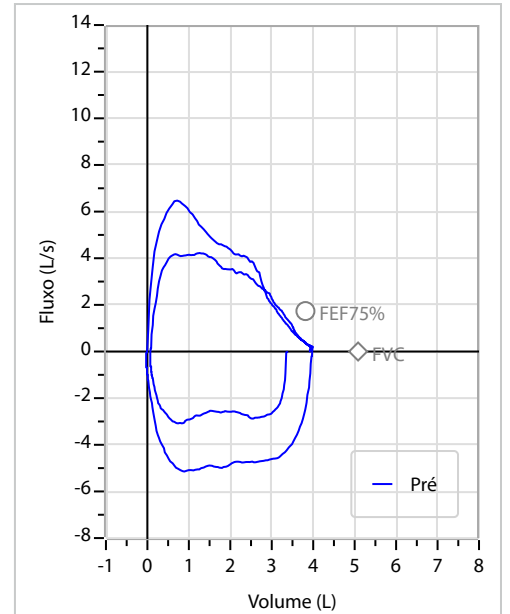

Interpretação

O indivíduo tem uma relação FEV1/FVC% de 87,3% que está dentro do limite normal e um valor FVC de 3,97 L que está abaixo de LLN. Os resultados do teste indicam uma POSSÍVEL RESTRIÇÃO.

Assinatura: _____

Dr Rafael Correa da Costa
Médico - CRM/MT 8885
Clínica Médica - RQE 6747
Médico do Trabalho - RQE 6179
Hismet - Medicina do Trabalho - 65-3321 7051



Cod.: 546956	Paciente: Roniel Alves da Silva	Sexo: Masculino	Idade: 34 (A)
Atendido em: 28/08/2025	Profissional Solicitante: Dr.(a) Rafael Correa da Costa	Cadastro de Pessoas Físicas: CPF: 03406562124	Convênio: Hismet

GLICOSE EM JEJUM**95 mg/dL**

Método: Enzimático Colorimétrico Material: Soro Coletado em: 28/08/2025 Liberado em: 28/08/2025 11:48

Valores de Referência:

70 a 99 mg/dL

Dra. Julia Cristina da Silva
Biomédica
CRBM - 24963

A interpretação de qualquer teste com finalidade diagnóstica ou prognóstica depende de avaliação conjunta dos dados clínicos e da história médica do paciente.

Responsável Técnico: Bruno Bini Napoleão - CREM 2121

Endereço: Av. General Vale, 350, Bandeirantes.

Telefone: 65-99295 3662

CNES: 3055612



Cod.: 546956	Paciente: Roniel Alves da Silva	Sexo: Masculino	Idade: 34 (A)
Atendido em: 28/08/2025	Profissional Solicitante: Dr.(a) Rafael Correa da Costa	Cadastro de Pessoas Físicas: CPF: 03406562124	Convênio: Hismet

HEMOGRAMA

Método: Automação XNL550 Material: PLASMA EDTA Coletado em: 28/08/2025 Liberado em: 28/08/2025 11:26

Eritrograma

Valores de Referência

Hemácias em milhões/ mm ³:	5,06	4,30 a 5,70/mm ³
Hemoglobina em g/dL.....:	15,3	13,5 a 17,5g/dL
Hematócrito em %.....:	45,0	39,0 a 50,0%
Vol. Glob. Média em fl.....:	88,9	80,0 a 95,0fl
Hem. Glob. Média em pg.....:	30,2	26,0 a 34,0pg
C.H. Glob. Média em g/dL.....:	34,0	31,0 a 36,0g/dL
RDW.....:	13,5	11,0 a 15,0%

Leucograma

Leucócitos.....:	5.900/mm³	3.500 a 10.000/mm ³
Neutrófilos.....:	50,1%	2.956/mm³ 50 a 70 2000 a 7000
Blastos.....:	0,0%	0/mm³ 0 0
Promielocitos.....:	0,0%	0/mm³ 0 0
Mielocitos.....:	0,0%	0/mm³ 0 0
Metamielocitos.....:	0,0%	0/mm³ 0 0
Bastões.....:	0,0%	0/mm³ 0 a 6 0 a 600
Segmentados.....:	50,1%	2.956/mm³ 50 a 70 2000 a 7000
Eosinófilos.....:	3,6%	212/mm³ 2 a 4 80 a 600
Basófilos.....:	0,3%	18/mm³ 0 a 2 0 a 200
Linfócitos típicos....:	40,7%	2.401/mm³ 25 a 35 1000 a 3500
Linfócitos atípicos...:	0,0%	0/mm³ 0 0
Monócitos.....:	5,3%	313/mm³ 2 a 10 400 a 1000

Plaquetas

Plaquetas.....:	222.000/mm³	150.000 a 450.000/mm ³
VPM.....:	11,5/fl	6,7 a 10,0fl
Plaquetócrito.....:	0,260%	0,10 a 0,50%
PDW.....:	14,2	15,0 a 17,9%

Dra. Julia Cristina da Silva
Biomédica
CRBM - 24963

A interpretação de qualquer teste com finalidade diagnóstica ou prognóstica depende de avaliação conjunta dos dados clínicos e da história médica do paciente.

Responsável Técnico: Bruno Bini Napoleão - CREM 2121

Endereço: Av. General Vale, 350, Bandeirantes.

Telefone: 65-99295 3662

CNES: 3055612

Protocolo:25082810423847

Data:28/08/2025

Paciente:RONIEL ALVES DA SILVA

Nasc.:03/01/1991 RG:16743563 SSPMT-

CPF:03406562124

Exame:RX ARTICULAÇÃO COXOFEMURAL DIREITO (2 INC)

Resultado

TEXTURA ÓSSEA NORMAL.

ESTRUTURAS ÓSSEAS INTEGRAS.

ESPAÇOS ARTICULARES PRESERVADOS.

AUSÊNCIA DE CALCIFICAÇÕES EM PARTES MOLES.



Dr. Leandro M. Colmanetti

Médico Radiologista CRM 5995 MT RQE 4585 MT

v1.0 Chave:<http://sistema.imaggi.com.br/validar.php?chave=071034017082046486327396073031>



Protocolo:25082810441247

Data:28/08/2025

Paciente:RONIEL ALVES DA SILVA

Nasc.:03/01/1991 RG:16743563 SSPMT-

CPF:03406562124

Exame:RX ARTICULAÇÃO COXOFEMURAL ESQUERDO (2 INC)


Resultado

TEXTURA ÓSSEA NORMAL.

ESTRUTURAS ÓSSEAS INTEGRAS.

ESPAÇOS ARTICULARES PRESERVADOS.

AUSÊNCIA DE CALCIFICAÇÕES EM PARTES MOLES.



Dr. Leandro M. Colmanetti

Médico Radiologista CRM 5995 MT RQE 4585 MT

v1.0 Chave:<http://sistema.imaggi.com.br/validar.php?chave=121342700403549110811960675201>



Protocolo:2512011046049

Data:01/12/2025

Paciente:RONIEL ALVES DA SILVA

Nasc.:03/01/1991 RG :16743563-sejusp mt

CPF:03406562124

Exame :RX ESCAPULO UMERAL DIREITO (2 INC)

Resultado

TEXTURA ÓSSEA NORMAL.

ESTRUTURAS ÓSSEAS INTEGRAS.

ESPAÇOS ARTICULARES PRESERVADOS.

AUSÊNCIA DE CALCIFICAÇÕES EM PARTES MOLES.



Dr. Leandro M. Colmanetti

Médico Radiologista CRM 5995 MT RQE 4585 MT

v1.0 Chave:<http://sistema.imaggi.com.br/validar.php?chave=980477932409533089172959679348>



Protocolo:2512011048049

Data:01/12/2025

Paciente:RONIEL ALVES DA SILVA

Nasc.:03/01/1991 RG :16743563-sejusp mt

CPF:03406562124

Exame :RX ESCAPULO UMERAL ESQUERDO (2 INC)

Resultado

TEXTURA ÓSSEA NORMAL.

ESTRUTURAS ÓSSEAS INTEGRAS.

ESPAÇOS ARTICULARES PRESERVADOS.

AUSÊNCIA DE CALCIFICAÇÕES EM PARTES MOLES.



Dr. Leandro M. Colmanetti

Médico Radiologista CRM 5995 MT RQE 4585 MT

v1.0 Chave:<http://sistema.imaggi.com.br/validar.php?chave=332895798537411024710974142305>



Protocolo:2512011033449

Data:01/12/2025

Paciente:RONIEL ALVES DA SILVA

Nasc.:03/01/1991 RG :16743563-sejusp mt

CPF:03406562124

Exame :RX COLUNA LOMBO SACRA AP / PERFIL

Resultado

CORPOS VERTEBRAIS VISUALIZADOS COM MORFOLOGIA E TEXTURA HABITUAIS.
APÓFISES ESPINHOSAS, TRANSVERSAS E PEDÍCULOS SEM ANORMALIDADES.
TRANSIÇÃO LOMBOSSACRA DE ASPECTO NORMAL.
ESPAÇOS DISCAIS DENTRO DOS LIMITES DA NORMALIDADE.
AUSÊNCIA DE ASSIMETRIAS EVIDENTES OU ESCOLIOSE DA COLUNA.
OSTEOFITOS MARGINAIS INCIPIENTES EM CORPOS VERTEBRAIS.
LINHA DE PESO PROJETADO ANTERIOR A BASE DO SACRO.



Dr. Leandro M. Colmanetti

Médico Radiologista CRM 5995 MT RQE 4585 MT

v1.0 Chave:<http://sistema.imaggi.com.br/validar.php?chave=929643732108198584917754568308>



Protocolo:25082810515647

Data:28/08/2025

Paciente:RONIEL ALVES DA SILVA

Nasc.:03/01/1991 RG:16743563 SSPMT-

CPF:03406562124

Exame:RX JOELHO DIREITO AP/ PERFIL

Resultado

TEXTURA ÓSSEA NORMAL.

ESTRUTURAS ÓSSEAS INTEGRAS.

ESPAÇOS ARTICULARES PRESERVADOS.

AUSÊNCIA DE CALCIFICAÇÕES EM PARTES MOLES.



Dr. Leandro M. Colmanetti

Médico Radiologista CRM 5995 MT RQE 4585 MT

v1.0 Chave:<http://sistema.imaggi.com.br/validar.php?chave=009475745612280895806550647199>



Protocolo:25082810554347

Data:28/08/2025

Paciente:RONIEL ALVES DA SILVA

Nasc.:03/01/1991 RG :16743563 SSPMT-

CPF:03406562124

Exame :RX JOELHO ESQUERDO AP/ PERFIL


Resultado

TEXTURA ÓSSEA NORMAL.

ESTRUTURAS ÓSSEAS INTEGRAS.

ESPAÇOS ARTICULARES PRESERVADOS.

AUSÊNCIA DE CALCIFICAÇÕES EM PARTES MOLES.



Dr. Leandro M. Colmanetti

Médico Radiologista CRM 5995 MT RQE 4585 MT

v1.0 Chave:<http://sistema.imaggi.com.br/validar.php?chave=510463511796040905874654744267>



Protocolo:2512011037299

Data:01/12/2025

Paciente:RONIEL ALVES DA SILVA

Nasc.:03/01/1991 RG :16743563-sejusp mt

CPF:03406562124

Exame :RX DE SEIOS DA FACE

Resultado

TRANSPARÊNCIA CONSERVADA DOS SEIOS PARANASAIS.

SEPTO NASAL CENTRADO.

CAVIDADES NASAIS LIVRES.

ESTRUTURAS ÓSSEAS ÍNTEGRAS.



Dr. Leandro M. Colmanetti

Médico Radiologista CRM 5995 MT RQE 4585 MT

v1.0 Chave:<http://sistema.imaggi.com.br/validar.php?chave=048038522786176002341385882741>



Protocolo:25082809374247

Data:28/08/2025

Paciente:RONIEL ALVES DA SILVA


Nasc.:03/01/1991 RG :16743563 SSPMT-

CPF:03406562124

Exame :RX TORAX PA / PERFIL

Resultado

OSSOS COM MORFOLOGIA E TEXTURA NORMAIS.
MEDIASTINO CENTRADO E SEM MASSAS VISÍVEIS NA SUA TOPOGRAFIA.
HILOS E TRAMA VASCULAR PULMONAR DE ASPECTO HABITUAL.
CAMPOS PLEUROPULMONARES COM TRANSPARÊNCIA SATISFATÓRIA.
CÚPULAS DIAFRAGMÁTICAS DE CONTORNOS NÍTIDOS E SEIOS COSTOFRÊNICOS LIVRES.
ÁREA CARDÍACA NOS LIMITES DA NORMALIDADE.



Dr. Leandro M. Colmanetti

Médico Radiologista CRM 5995 MT RQE 4585 MT

v1.0 Chave:<http://sistema.imaggi.com.br/validar.php?chave=462700732438166830591551515428>

