



ATESTADO DE ACUIDADE VISUAL

CNPJ : 37457942000103 Fantasia : TRAEI TRANSFORMADORES ELETRICOS
Razão Social : TRAEI TRANSFORMADORES ELETRICOS LTDA
Endereço : RUA N N.º 244 Complemento : QUADRA 17
Cidade / UF : CUIABÁ / MT CEP : 78098400

Funcionário

Nome : Gicelia Fatima da Silva Ilario Setor: MEDIA FORCA - BOBINAGEM AT - MEDIA FORCA
CPF : 22500069893 Cargo: BOBINADOR I
RG : / Nascimento: 06/10/1981

Ficha de Acuidade Visual

Longe

Método de avaliação : Escala Optométrica de Snellen

SEM CORREÇÃO

OD: 20/10

OE: 20/10

COM CORREÇÃO

OD: /

OE: /

Perto

Método de avaliação : Tabela de Jaeger

CORREÇÃO : NÃO

RESULTADO OLHO DIREITO : J1

RESULTADO OLHO ESQUERDO : J1

Teste Cromático

Visão Cromatica: NORMAL

Usa lente/óculos: Não

Resultado: NORMAL

Cuiabá 1 de dezembro de 2025

Dr. João Batista de Almeida
Médico
CRM-MT 15709

Dr. João Batista de Almeida Junior
CRM-MT 15709
NIS 269.85078.64-6

Autenticação Assinatura : C59A251B8EE4CEC273524A0E50DC6B3C
Para validar a assinatura : <https://sistema.hismet.com.br/validacao.php>

Exame n.º :782045

CPF :225.000.698-93 Paciente :Gicelia Fatima da Silva Ilario RG :/
 CNPJ :37.457.942/0001-03 Razão :TRAELE TRANSFORMADORES ELETRICOS LTDA
 Nascimento :06/10/1981 Idade : 44 anos
 Motivo :Mudança de Riscos Ocupacionais Cód. :MEDIA FORCA - BOBINAGEM AT - MEDIA FORCA
 Repouso :14h Função :BOBINADOR I
 Data do Exame : 01/12/2025

Audiometria

Orelha Direita

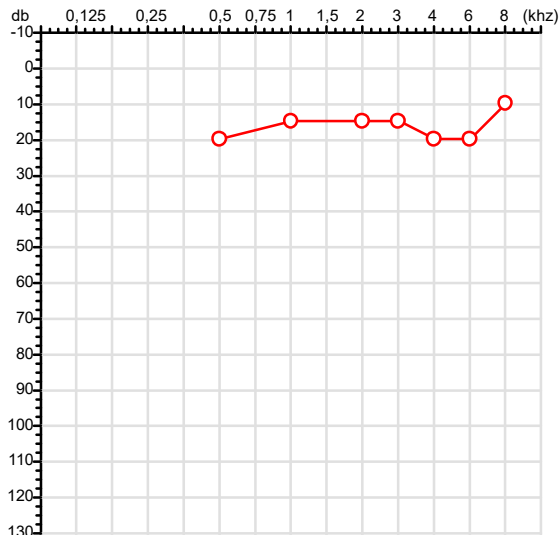

Orelha Esquerda

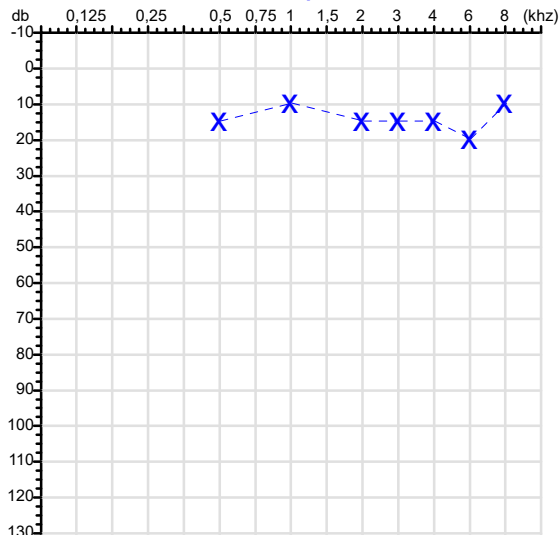

Aérea

Khkz	0,25	0,5	1	2	3	4	6	8
OD db	NDG	20	15	15	15	20	20	10

Ossea

Khkz	0,25	0,5	1	2	3	4	6
OD db	NDG	NDG	NDG	NDG	NDG	NDG	NDG

Médias Tritonais

Khkz	0,5	1	2	=	3	4	6	=
OD db	20	15	15	17	15	20	20	18

Laudo Clínico OD

Audição normal

Classificações: tipo de perda auditiva (Silman e Silvermam - 1997), grau de perda auditiva média 500khkz, 1000khkz e 2000khkz (Lloyd e Kaplan - 1978) e configuração audiométrica (Silman e Silvermam - 1997 - adaptada de Carhart, 1945 e Lloyd e Kaplan, 1978)

Emanuel Sempio
 Fonoaudiólogo
 Audiologia Clínica e Ocupacional
 CRFa 5-5297-8

Emanuel Sempio
 Fonoaudiólogo
 CRFa 5 - 5297 - 8

Assinatura eletrônica :A040E1765EB018BB2FB8AB438BA59B26

Para validar a assinatura : <https://sistema.hismet.com.br/validacao.php>

Gicelia Fatima da Silva Ilario

** Assinado por biometria **

Modelo do Audiometro :AVS500 - VIBRASOM

Última Aferição :12/08/2025

HISMET - MEDICINA DO TRABALHO
AV. GENERAL MELLO, 227. POÇÃO. CUIABÁ MT
Tel. (65)3321-7051

ID: 782045
Primeiro Nome: GICELIA FATIMA
Sobrenome: DA SILVA ILARIO
Data: 01/12/2025

Data de nascimento: 06/10/1981
Sexo : Fêmea
Peso (kg): 66.0
Altura (cm): 158.0

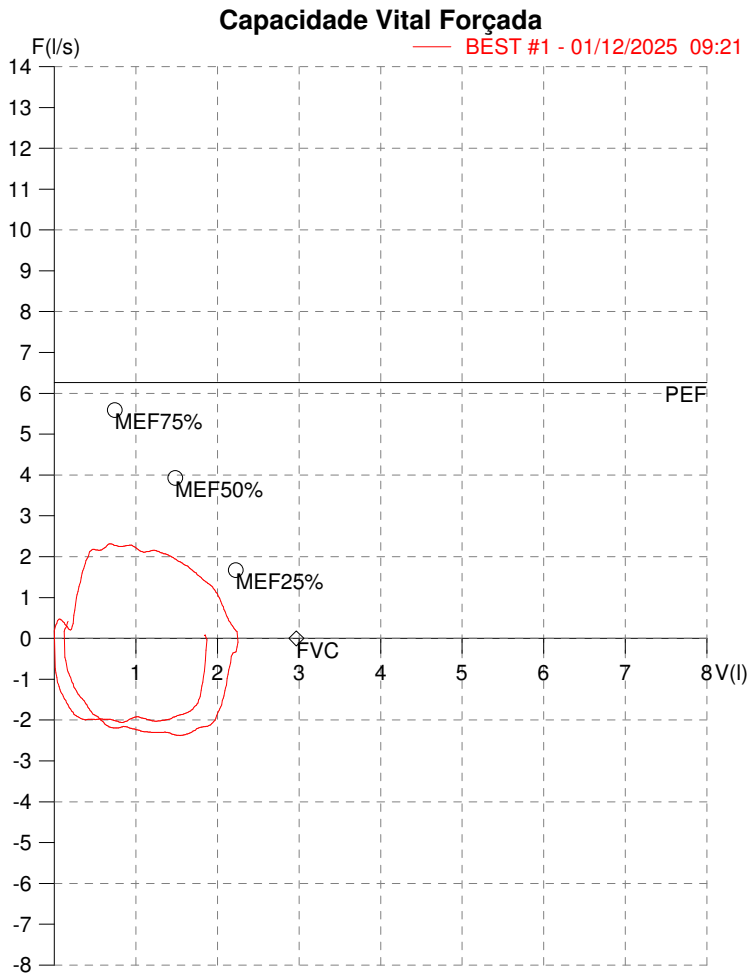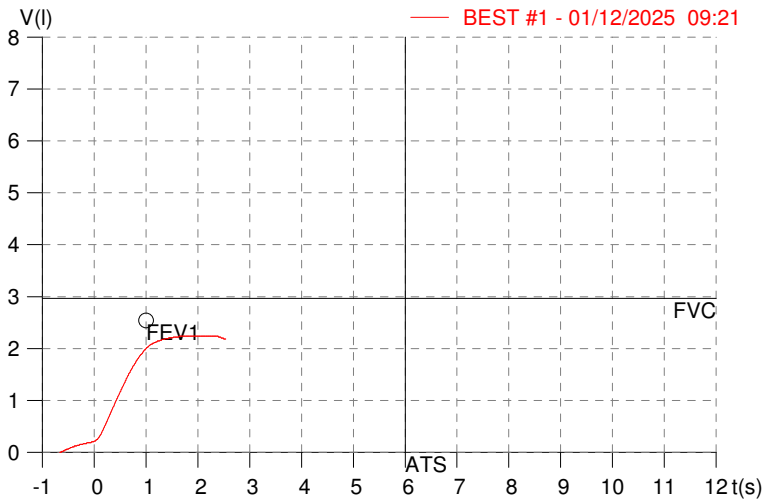

Parâmetro	UM	Descrição	Prev.	BEST#1	% Prev.
Best FVC	l(btps)	Melhor Capacidade Vital Forçada	2.97	2.26	76.1
FVC	l(btps)	Capacidade Vital Forçada	2.97	2.26	76.1
FEV1	l(btps)	Volume Exp Forçada em 1 seg	2.54	1.99	78.2
PEF	l/sec	Pico de Fluxo expiratório	6.26	2.31	36.9
PIF	l/sec	Pico de Fluxo Inspiratório		2.38	
FEV1/FVC%	%	FEV1 em % da FVC	80.7	88.1	109.1
FEF25-75%	l/sec	Fluxo expiratório médio forçado	3.40	2.08	61.3
MEF75%	l/sec	Fluxo Exp Máx @ 25% FVC	5.59	2.16	38.6
MEF50%	l/sec	Fluxo Exp Máx @ 50% FVC	3.93	2.12	53.8
MEF25%	l/sec	Fluxo Exp Máx @ 75% FVC	1.67	1.69	101.0
FET100%	sec	Tempo de Expiração forçada		1.6	
PEFr	l/min	Pico de Fluxo expiratório (l/min)	375.6	138.7	36.9

Diagnóstico:
Anormalidade moderada

Impresso 01/12/2025

Cod.: 561769	Paciente: Gicelia Fatima da Silva Ilario	Sexo: Feminino	Idade: 44 (A)
Atendido em: 01/12/2025	Profissional Solicitante: Dr.(a) Rafael Correa da Costa	Cadastro de Pessoas Físicas: CPF: 22500069893	Convênio: Hismet

HEMOGRAMA

Método: Automação XNL550 Material: PLASMA EDTA Coletado em: 01/12/2025 Liberado em: 01/12/2025 13:15

Eritrograma

Valores de Referência

Hemácias em milhões/ mm ³:	4,11	3,9 a 5,0/mm ³
Hemoglobina em g/dL.....:	12,0	11,5 a 15,5g/dL
Hematócrito em %.....:	35,7	35,0 a 45,0%
Vol. Glob. Média em fl.....:	86,9	80,0 a 96,0fl
Hem. Glob. Média em pg.....:	29,2	26,0 a 34,0pg
C.H. Glob. Média em g/dL.....:	33,6	31,0 a 36,0g/dL
RDW.....:	12,2	11,0 a 15,0%

Leucograma

Leucócitos.....:	5.660/mm³	3.500 a 10.000/mm ³
Neutrófilos.....:	57,6%	3.260/mm³ 50 a 70 2000 a 7000
Blastos.....:	0,0%	0/mm³ 0 0
Promielocitos.....:	0,0%	0/mm³ 0 0
Mielocitos.....:	0,0%	0/mm³ 0 0
Metamielocitos.....:	0,0%	0/mm³ 0 0
Bastões.....:	0,0%	0/mm³ 0 a 6 0 a 600
Segmentados.....:	57,6%	3.260/mm³ 50 a 70 2000 a 7000
Eosinófilos.....:	6,7%	379/mm³ 2 a 4 80 a 600
Basófilos.....:	1,1%	62/mm³ 0 a 2 0 a 200
Linfócitos típicos....:	27,2%	1.540/mm³ 25 a 35 1000 a 3500
Linfócitos atípicos...:	0,0%	0/mm³ 0 0
Monócitos.....:	7,4%	419/mm³ 2 a 10 400 a 1000

Plaquetas

Plaquetas.....:	184.000/mm³	150.000 a 450.000/mm ³
VPM.....:	10,3/fl	6,7 a 10,0
Plaquetócrito.....:	0,19%	0,10 a 0,50%
PDW.....:	11,5	15,0 a 17,9%



Dra. Julia Cristina da Silva
Biomédica
CRBM - 24963

A interpretação de qualquer teste com finalidade diagnóstica ou prognóstica depende de avaliação conjunta dos dados clínicos e da história médica do paciente.

Responsável Técnico: Bruno Bini Napoleão - CREM 2121

Endereço: Av. General Vale, 350, Bandeirantes.

Telefone: 65-99295 3662

CNES: 3055612

Protocolo:2512011115129

Data:01/12/2025

Paciente:GICELIA FATIMA DA SILVA ILARIO

Nasc.:06/10/1981 RG :-

CPF:22500069893

Exame :RX COLUNA LOMBO SACRA AP / PERFIL

Resultado

CORPOS VERTEBRAIS VISUALIZADOS COM MORFOLOGIA E TEXTURA HABITUAIS.
APÓFISES ESPINHOSAS, TRANSVERSAS E PEDÍCULOS SEM ANORMALIDADES.
TRANSIÇÃO LOMBOSSACRA DE ASPECTO NORMAL.
ESPAÇOS DISCAIS DENTRO DOS LIMITES DA NORMALIDADE.
AUSÊNCIA DE ASSIMETRIAS EVIDENTES OU ESCOLIOSE DA COLUNA.
OSTEOFITOS MARGINAIS INCIPIENTES EM CORPOS VERTEBRAIS.
LINHA DE PESO PROJETADO ANTERIOR A BASE DO SACRO.
ALTERAÇÕES DEGENERATIVAS DAS INTERAPOFISÁRIAS EM L4-L5 E L5-S1.



Dr. Leandro M. Colmanetti

Médico Radiologista CRM 5995 MT RQE 4585 MT

v1.0 Chave:<http://sistema.imaggi.com.br/validar.php?chave=363727932761039182873052347378>



Protocolo:2512011115129

Data:01/12/2025

Paciente:GICELIA FATIMA DA SILVA ILARIO

Nasc.:06/10/1981 RG :-

CPF:22500069893

Exame :RX COLUNA LOMBO SACRA AP / PERFIL

Resultado

CORPOS VERTEBRAIS VISUALIZADOS COM MORFOLOGIA E TEXTURA HABITUAIS.
APÓFISES ESPINHOSAS, TRANSVERSAS E PEDÍCULOS SEM ANORMALIDADES.
TRANSIÇÃO LOMBOSSACRA DE ASPECTO NORMAL.
ESPAÇOS DISCAIS DENTRO DOS LIMITES DA NORMALIDADE.
AUSÊNCIA DE ASSIMETRIAS EVIDENTES OU ESCOLIOSE DA COLUNA.
OSTEOFITOS MARGINAIS INCIPIENTES EM CORPOS VERTEBRAIS.
LINHA DE PESO PROJETADO ANTERIOR A BASE DO SACRO.
ALTERAÇÕES DEGENERATIVAS DAS INTERAPOFISÁRIAS EM L4-L5 E L5-S1.



Dr. Leandro M. Colmanetti

Médico Radiologista CRM 5995 MT RQE 4585 MT

v1.0 Chave:<http://sistema.imaggi.com.br/validar.php?chave=363727932761039182873052347378>

