

HISMET - MEDICINA DO TRABALHO
AV. GENERAL MELLO, 227. POÇÃO. CUIABÁ MT
Tel. (65)3321-7051

ID: 782097
Primeiro Nome: VICTOR LUITTY
Sobrenome: COSTA E SILVA
Data: 01/12/2025

Data de nascimento: 09/09/1997
Sexo : Macho
Peso (kg): 60.0
Altura (cm): 170.0

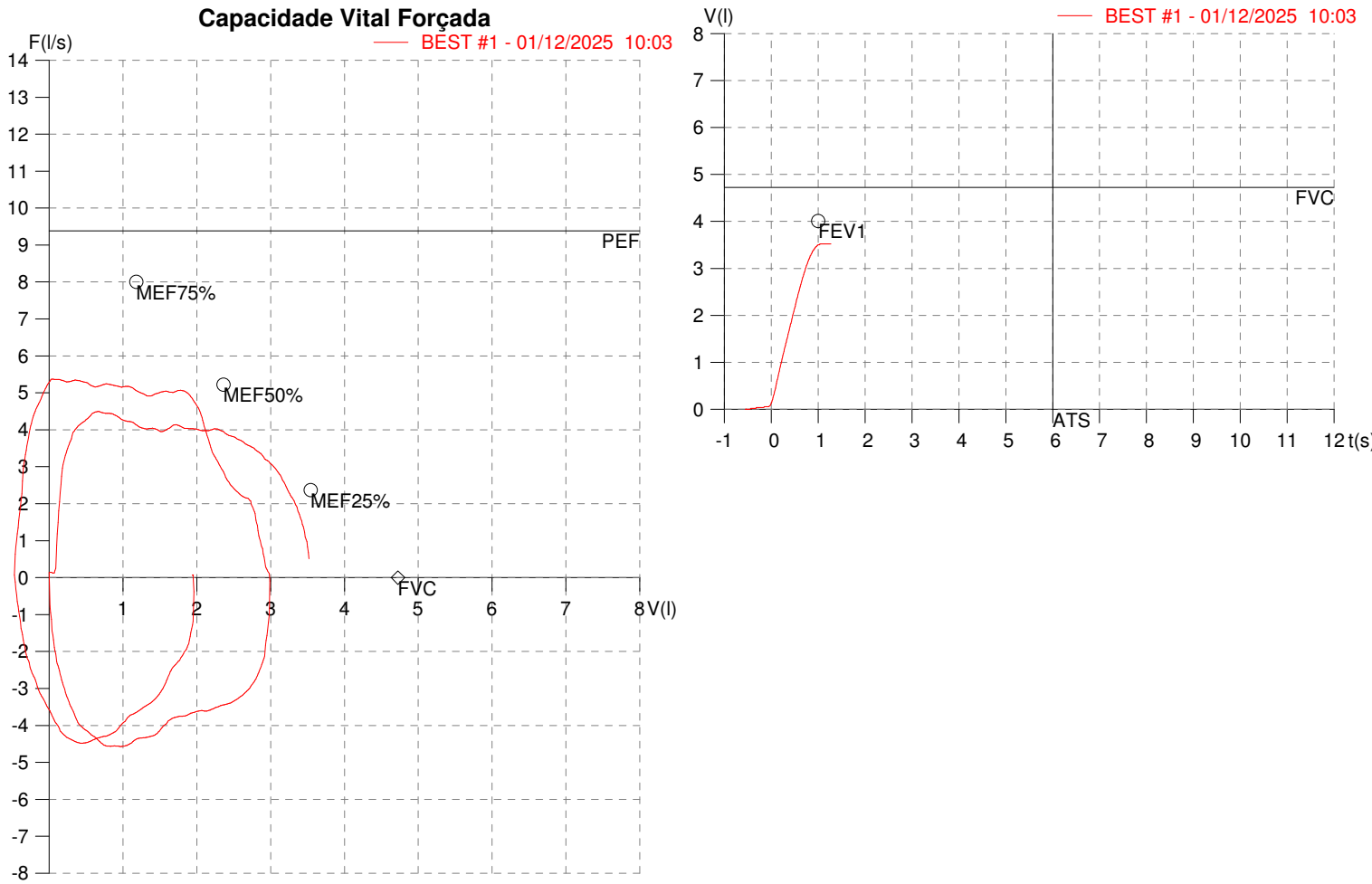

Parâmetro	UM	Descrição	Prev.	BEST#1	% Prev.
Best FVC	l(btps)	Melhor Capacidade Vital Forçada	4.72	3.54	74.9
FVC	l(btps)	Capacidade Vital Forçada	4.72	3.54	74.9
FEV1	l(btps)	Volume Exp Forçada em 1 seg	4.01	3.51	87.5
PEF	l/sec	Pico de Fluxo expiratório	9.38	4.50	47.9
FEV1/FVC% %		FEV1 em % da FVC	82.2	99.2	120.7
FEF25-75% l/sec		Fluxo expiratório médio forçado	4.79	4.00	83.5
MEF75% l/sec		Fluxo Exp Máx @ 25% FVC	8.00	4.39	54.9
MEF50% l/sec		Fluxo Exp Máx @ 50% FVC	5.23	4.11	78.7
MEF25% l/sec		Fluxo Exp Máx @ 75% FVC	2.37	3.62	152.8
FET100% sec		Tempo de Expiração forçada		1.0	
PEFr l/min		Pico de Fluxo expiratório (l/min)	563.0	269.9	47.9

Diagnóstico:
Anormalidade moderada

Impresso 01/12/2025

Protocolo:2512011146219

Data:01/12/2025

Paciente:VICTOR LUITTY COSTA E SILVA


Nasc.:09/09/1997 RG :-

CPF:06695321345

Exame :RX COLUNA LOMBO SACRA AP / PERFIL

Resultado

CORPOS VERTEBRAIS VISUALIZADOS COM MORFOLOGIA E TEXTURA HABITUAIS.
APÓFISES ESPINHOSAS, TRANSVERSAS E PEDÍCULOS SEM ANORMALIDADES.
TRANSIÇÃO LOMBOSSACRA DE ASPECTO NORMAL.
ESPAÇOS DISCAIS DENTRO DOS LIMITES DA NORMALIDADE.
ESCOLIOSE DO EIXO LONGITUDINAL DA COLUNA LOMBAR COM CONVEXIDADE à ESQUERDA.



Dr. Leandro M. Colmanetti

Médico Radiologista CRM 5995 MT RQE 4585 MT

v1.0 Chave:<http://sistema.imaggi.com.br/validar.php?chave=145429797751219064681577426484>

