

Exame n.º :782176

CPF :032.906.011-29
CNPJ :24.766.560/0001-10
Nascimento :19/03/1988
Motivo :Admissional
Repouso :14h
Data do Exame : 01/12/2025

Paciente :Jeferson Adriano Ferreira do Carmo Nascimento
Razão :BRASILEIRA DISTRIBUIDORA DE FRUTAS LTDA
Idade : 37 anos
Setor :TRANSPORTE
Função :AJUDANTE DE MOTORISTA

RG :/

Orelha Direita



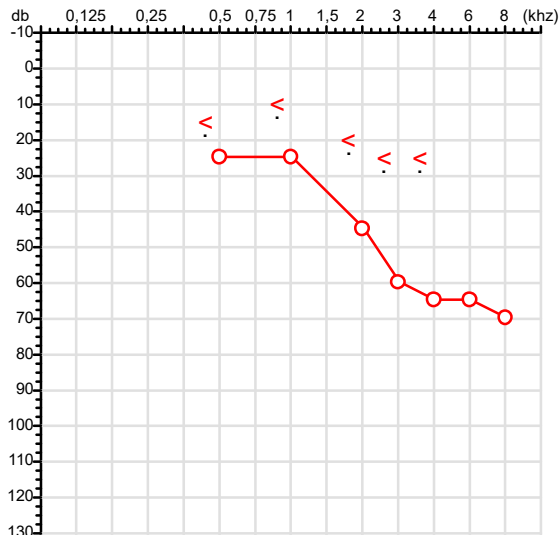

Aérea

Khz	0,25	0,5	1	2	3	4	6	8
OD db	NDG	25	25	45	60	65	65	70

Ossea

Khz	0,25	0,5	1	2	3	4	6
OD db	NDG	15	10	20	25	25	NDG

Médias Tritonais

Khz	0,5	1	2	=	3	4	6	=
OD db	25	25	45	32	60	65	65	63

Laudo Clínico OD

Perda auditiva mista de grau leve com configuração descendente acentuada

Classificações: tipo de perda auditiva (Silman e Silvermam - 1997), grau de perda auditiva média 500khz, 1000khz e 2000khz (Lloyd e Kaplan - 1978) e configuração audiométrica (Silman e Silverman - 1997 - adaptada de Carhart, 1945 e Lloyd e Kaplan, 1978)

Audiometria

Orelha Esquerda



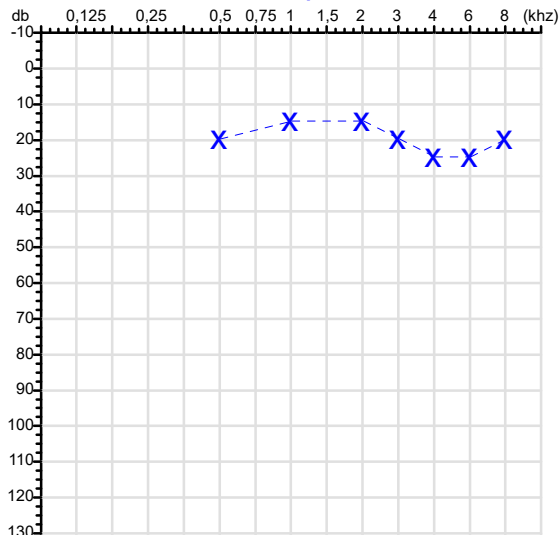

Khz	0,25	0,5	1	2	3	4	6	8
OE db	NDG	20	15	15	20	25	25	20

Khz	0,25	0,5	1	2	3	4	6
OE db	NDG	NDG	NDG	NDG	NDG	NDG	NDG

Khz	0,5	1	2	=	3	4	6	=
OE db	20	15	15	17	20	25	25	23

Laudo Clínico OE

Audição normal

Classificações: tipo de perda auditiva (Silman e Silvermam - 1997), grau de perda auditiva média 500khz, 1000khz e 2000khz (Lloyd e Kaplan - 1978) e configuração audiométrica (Silman e Silverman - 1997 - adaptada de Carhart, 1945 e Lloyd e Kaplan, 1978)

Emanuel Sempio
Fonoaudiólogo
Audiologia Clínica e Ocupacional
CRFa 5-5297-8

Emanuel Sempio
Fonoaudiólogo
CRFa 5 - 5297 - 8

Assinatura eletrônica :94B4700940511EE979DC5EF13C9FE13C

Para validar a assinatura : <https://sistema.hismet.com.br/validacao.php>

Jeferson Adriano Ferreira do Carmo Nascimento

** Assinado por biometria **

Modelo do Audiometro :AVS500 - VIBRASOM

Última Aferição :12/08/2025

Protocolo :2512011454349

Data:01/12/2025

Paciente:Jeferson Adriano Ferreira do Carmo Nascimento

Nasc.:19/03/1988 RG :-

CPF:03290601129

Exame :RX COLUNA DORSAL AP/ PERFIL

Resultado

CORPOS VERTEBRAIS VISUALIZADOS COM MORFOLOGIA E TEXTURA HABITUAIS.
APÓFISES ESPINHOSAS, TRANSVERSAS E PEDÍCULOS SEM ANORMALIDADES.
ESPAÇOS DISCAIS DENTRO DOS LIMITES DA NORMALIDADE.
OSTEOFITOS MARGINAIS INCIPIENTES EM CORPOS VERTEBRAIS.
ASSIMETRIA DO EIXO LONGITUDINAL DA COLUNA DORSAL COM CONVEXIDADE à ESQUERDA



Dr. Leandro M. Colmanetti

Médico Radiologista CRM 5995 MT RQE 4585 MT

v1.0 Chave:<http://sistema.imaggi.com.br/validar.php?chave=841041197667408203199935300555>

