

Exame n.º :782494

CPF :716.915.761-66
CNPJ :38.497.760/0001-29
Nascimento :24/03/1988
Motivo :Admissional
Repouso :14h
Data do Exame : 03/12/2025

Paciente :Nilson Jose Fajardo Gonzalez
Razão :AGROAMBIENTAL JARDINAGEM E PAISAGISMO LTDA
Idade : 37 anos
Setor :GERAL
Função :JARDINEIRO

RG :/

Audiometria

Orelha Direita



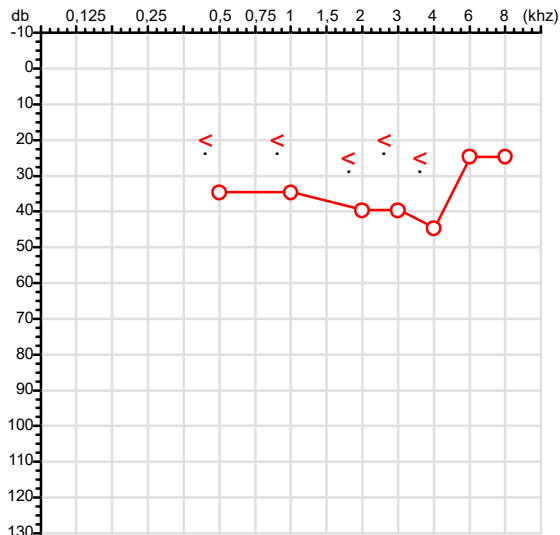

Aérea

KhZ	0,25	0,5	1	2	3	4	6	8
OD db	NDG	35	35	40	40	45	25	25

Ossea

KhZ	0,25	0,5	1	2	3	4	6
OD db	NDG	20	20	25	20	25	NDG

Médias Tritonais

KhZ	0,5	1	2	=	3	4	6	=
OD db	35	35	40	37	40	45	25	37

Laudo Clínico OD

Perda auditiva mista de grau leve

Classificações: tipo de perda auditiva (Silman e Silvermam - 1997), grau de perda auditiva média 500khz, 1000khz e 2000khz (Lloyd e Kaplan - 1978) e configuração audiométrica (Silman e Silverman - 1997 - adaptada de Carhart, 1945 e Lloyd e Kaplan, 1978)

Orelha Esquerda



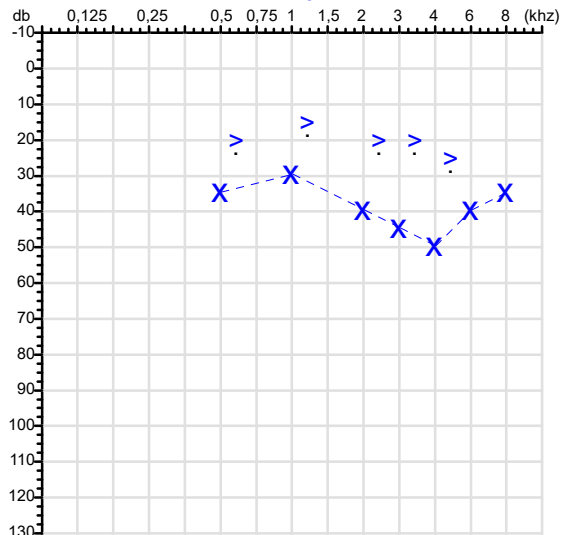

KhZ	0,25	0,5	1	2	3	4	6	8
OE db	NDG	35	30	40	45	50	40	35

KhZ	0,25	0,5	1	2	3	4	6
OE db	NDG	20	15	20	20	25	NDG

KhZ	0,5	1	2	=	3	4	6	=
OE db	35	30	40	35	45	50	40	45

Laudo Clínico OE

Perda auditiva mista de grau leve

Classificações: tipo de perda auditiva (Silman e Silvermam - 1997), grau de perda auditiva média 500khz, 1000khz e 2000khz (Lloyd e Kaplan - 1978) e configuração audiométrica (Silman e Silverman - 1997 - adaptada de Carhart, 1945 e Lloyd e Kaplan, 1978)

Emanuel Sempio
Fonoaudiólogo
Audiologia Clínica e Ocupacional
CRFa 5-5297-8

Emanuel Sempio
Fonoaudiólogo
CRFa 5 - 5297 - 8

Assinatura eletrônica :687864E13D043D303A9F86571ABD0C29

Para validar a assinatura : <https://sistema.hismet.com.br/validacao.php>

Nilson Jose Fajardo Gonzalez

** Assinado por biometria **

Modelo do Audiometro :AVS500 - VIBRASOM

Última Aferição :12/08/2025

Protocolo : 2512030834169

Data : 03/12/2025

Paciente : NILSON JOSE FAJARDO GONZALEZ

Nasc. : 24/03/1988 RG : -

CPF : 71691576166

Exame : RX COLUNA LOMBO SACRA AP / PERFIL

Resultado

CORPOS VERTEBRAIS VISUALIZADOS COM MORFOLOGIA E TEXTURA HABITUAIS.
APÓFISES ESPINHOSAS, TRANSVERSAS E PEDÍCULOS SEM ANORMALIDADES.
TRANSIÇÃO LOMBOSSACRA DE ASPECTO NORMAL.
ESPAÇOS DISCAIS DENTRO DOS LIMITES DA NORMALIDADE.
AUSÊNCIA DE ASSIMETRIAS EVIDENTES OU ESCOLIOSE DA COLUNA.
LINHA DE PESO PROJETADO ANTERIOR A BASE DO SACRO.
ALTERAÇÕES DEGENERATIVAS DAS INTERAPOFISÁRIAS EM L4-L5 E L5-S1.



Dr. Leandro M. Colmanetti

Médico Radiologista CRM 5995 MT RQE 4585 MT

v1.0 Chave: <http://sistema.imaggi.com.br/validar.php?chave=769891748696461585468079803173>

