

Exame n.º :782502

CPF :037.616.611-85
CNPJ :36.206.414/0001-19
Nascimento :06/10/1980
Motivo :Periódico
Repouso :14h
Data do Exame : 03/12/2025

Paciente :Valdinei Benedito de Arruda Siqueira
Razão :TABLADO MATERIAIS PARA CONSTRUCAO LTDA
Idade : 45 anos
Setor :DEPOSITO
Função :AJUDANTE DE CARGA E DESCARGA

RG :19326173/SSP/MT

Orelha Direita



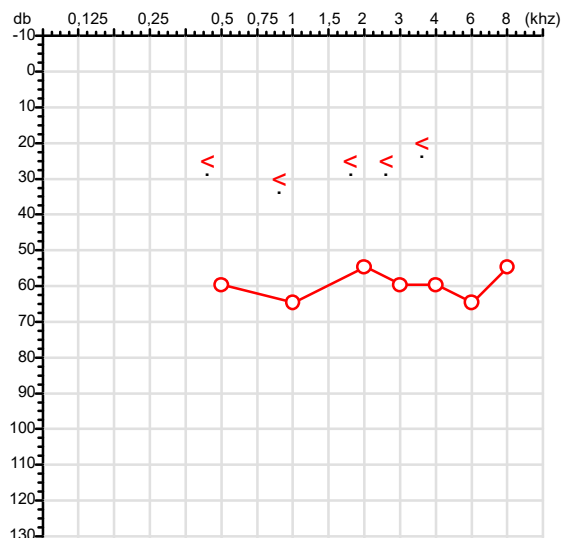

Aérea

Khz	0,25	0,5	1	2	3	4	6	8
OD db	NDG	60	65	55	60	60	65	55

Ossea

Khz	0,25	0,5	1	2	3	4	6
OD db	NDG	25	30	25	25	20	NDG

Médias Tritonais

Khz	0,5	1	2	=	3	4	6	=
OD db	60	65	55	60	60	60	65	62

Laudo Clínico OD

Perda aud. mista de grau moderadamente severo

Classificações: tipo de perda auditiva (Silman e Silvermam - 1997), grau de perda auditiva média 500khz, 1000khz e 2000khz (Lloyd e Kaplan - 1978) e configuração audiométrica (Silman e Silverman - 1997 - adaptada de Carhart, 1945 e Lloyd e Kaplan, 1978)

Audiometria

Orelha Esquerda



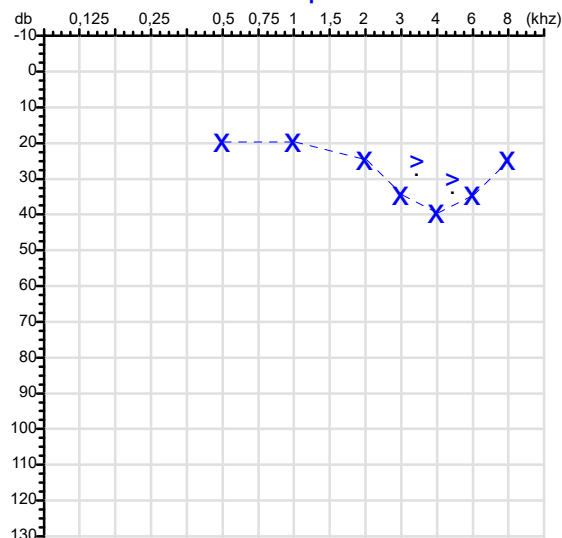

Khz	0,25	0,5	1	2	3	4	6	8
OE db	NDG	20	20	25	35	40	35	25

Khz	0,25	0,5	1	2	3	4	6
OE db	NDG	NDG	NDG	NDG	25	30	NDG

Khz	0,5	1	2	=	3	4	6	=
OE db	20	20	25	22	35	40	35	37

Laudo Clínico OE

Alteração auditiva neurosensorial com configuração em entalhe

Classificações: tipo de perda auditiva (Silman e Silvermam - 1997), grau de perda auditiva média 500khz, 1000khz e 2000khz (Lloyd e Kaplan - 1978) e configuração audiométrica (Silman e Silverman - 1997 - adaptada de Carhart, 1945 e Lloyd e Kaplan, 1978)

Emanuel Sempio
Fonoaudiólogo
Audiologia Clínica e Ocupacional
CRFa 5-5297-8

Emanuel Sempio
Fonoaudiólogo
CRFa 5 - 5297 - 8

Assinatura eletrônica :88706270ADFCE3456FD16DD9D61CDFD2

Para validar a assinatura : <https://sistema.hismet.com.br/validacao.php>

Valdinei Benedito de Arruda Siqueira

** Assinado por biometria **

Modelo do Audiometro :AVS500 - VIBRASOM

Última Aferição :12/08/2025

Protocolo:2512030818429 Data:03/12/2025
Paciente:VALDINEI BENEDITO DE ARRUDA SIQUEIRA
Nasc.:06/10/1980 RG :19326173-SSP/MT CPF:03761661185
Exame :RX COLUNA LOMBO SACRA AP / PERFIL

Resultado

CORPOS VERTEBRAIS VISUALIZADOS COM MORFOLOGIA E TEXTURA HABITUAIS.
APÓFISES ESPINHOSAS, TRANSVERSAS E PEDÍCULOS SEM ANORMALIDADES.
AUSÊNCIA DE ASSIMETRIAS EVIDENTES OU ESCOLIOSE DA COLUNA.
OSTEOFITOS MARGINAIS INCIPIENTES EM CORPOS VERTEBRAIS.
LINHA DE PESO PROJETADO ANTERIOR A BASE DO SACRO.
REDUÇÃO DO ESPAÇO DISCAL NO NÍVEL L5-S1, COM ESCLEROSE DOS PLATÔS DE APOSIÇÃO E COM
OSTEOFITOS MARGINAIS ADJACENTES.
DEMAIS ESPAÇOS DISCAIS DENTRO DOS LIMITES DA NORMALIDADE.
ALTERAÇÕES DEGENERATIVAS DAS INTERAPOFISÁRIAS EM L4-L5 E L5-S1.
ANTEROLISTESE GRAU I DE L5 SOBRE S1



Dr. Leandro M. Colmanetti
Médico Radiologista CRM 5995 MT RQE 4585 MT

v1.0 Chave:<http://sistema.imaggi.com.br/validar.php?chave=415162034795399311244036833625>

