

Exame n.º :782582

CPF :713.054.431-79
CNPJ :14.940.563/0001-74
Nascimento :24/12/1987
Motivo :Demissional
Repouso :14h
Data do Exame : 03/12/2025

Paciente :Josmar Rafael Del Jesus Arocha Alen
Razão :ENEGLOBAL CONSTRUÇOES LTDA
Idade : 37 anos
Setor :OBRA
Função :SERRALHEIRO

RG :/

Orelha Direita



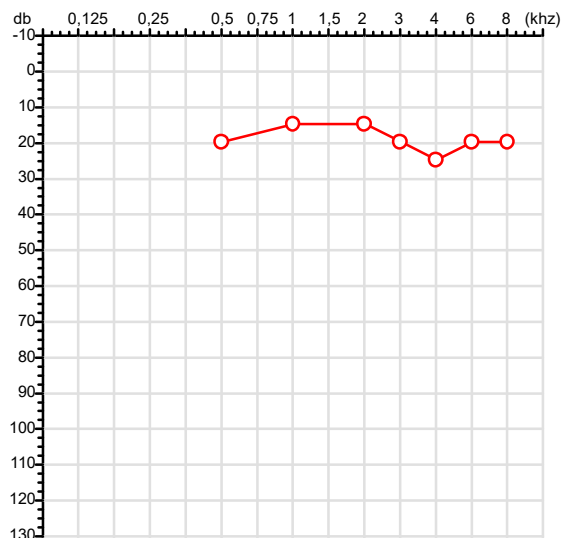

Aérea

Khz	0,25	0,5	1	2	3	4	6	8
OD db	NDG	20	15	15	20	25	20	20

Ossea

Khz	0,25	0,5	1	2	3	4	6
OD db	NDG	NDG	NDG	NDG	NDG	NDG	NDG

Médias Tritonais

Khz	0,5	1	2	=	3	4	6	=
OD db	20	15	15	17	20	25	20	22

Laudo Clínico OD

Audição normal

Classificações: tipo de perda auditiva (Silman e Silvermam - 1997), grau de perda auditiva média 500khz, 1000khz e 2000khz (Lloyd e Kaplan - 1978) e configuração audiométrica (Silman e Silverman - 1997 - adaptada de Carhart, 1945 e Lloyd e Kaplan, 1978)

Audiometria

Orelha Esquerda



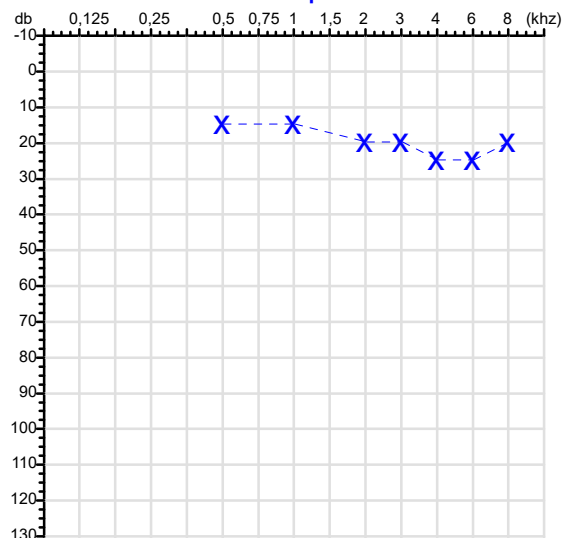

Khz	0,25	0,5	1	2	3	4	6	8
OE db	NDG	15	15	20	20	25	25	20

Khz	0,25	0,5	1	2	3	4	6
OE db	NDG	NDG	NDG	NDG	NDG	NDG	NDG

Khz	0,5	1	2	=	3	4	6	=
OE db	15	15	20	17	20	25	25	23

Laudo Clínico OE

Audição normal

Classificações: tipo de perda auditiva (Silman e Silvermam - 1997), grau de perda auditiva média 500khz, 1000khz e 2000khz (Lloyd e Kaplan - 1978) e configuração audiométrica (Silman e Silverman - 1997 - adaptada de Carhart, 1945 e Lloyd e Kaplan, 1978)

Emanuel Sempio
Fonoaudiólogo
Audiologia Clínica e Ocupacional
CRFa 5-5297-8

Emanuel Sempio
Fonoaudiólogo
CRFa 5 - 5297 - 8

Assinatura eletrônica :AC15A8457C0B2D4409B8B3E21F80ED82

Para validar a assinatura : <https://sistema.hismet.com.br/validacao.php>

Josmar Rafael Del Jesus Arocha Alen

** Assinado por biometria **

Modelo do Audiometro :AVS500 - VIBRASOM

Última Aferição :12/08/2025

HISMET - MEDICINA DO TRABALHO
AV. GENERAL MELLO, 227. POÇÃO. CUIABÁ MT
Tel. (65)3321-7051

ID: 782582
Primeiro Nome: Josmar Rafael Del
Sobrenome: AROCHA
Data: 03/12/2025

Data de nascimento: 24/12/1987
Sexo : Macho
Peso (kg): 78.0
Altura (cm): 177.0



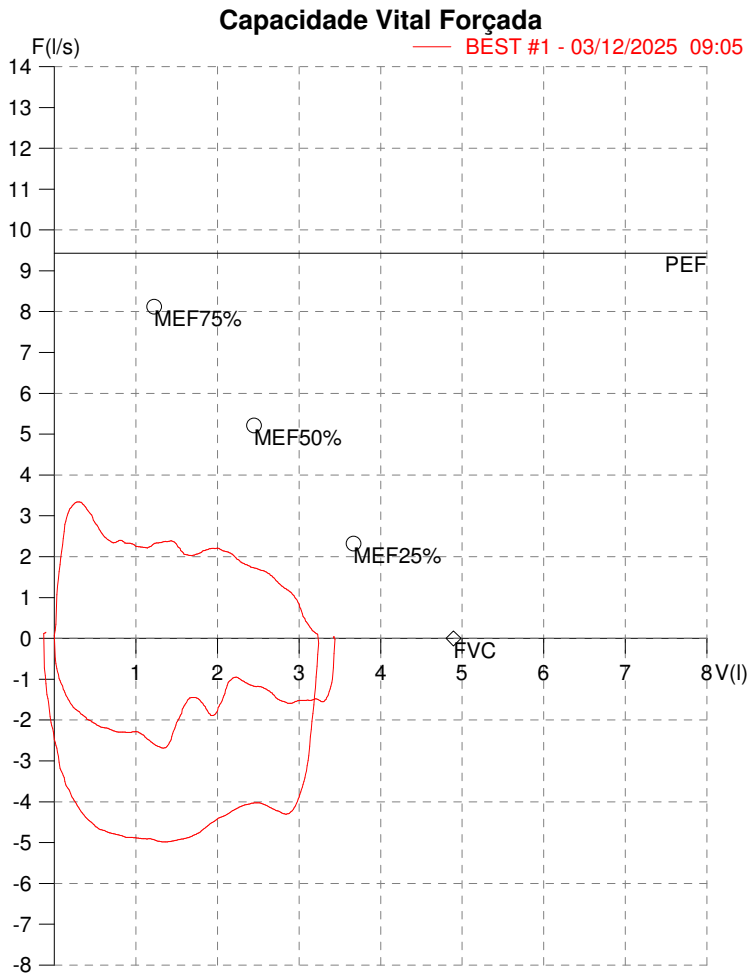

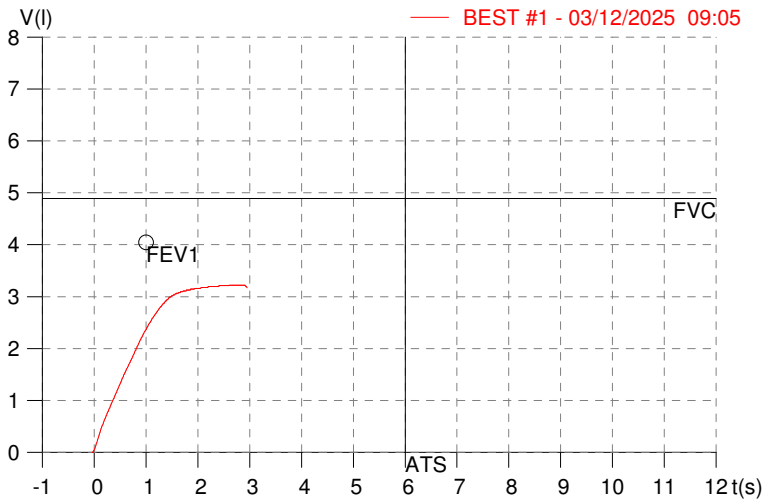

Parâmetro	UM	Descrição	Prev.	BEST#1	% Prev.
Best FVC	l(btps)	Melhor Capacidade Vital Forçada	4.89	3.24	66.3
FVC	l(btps)	Capacidade Vital Forçada	4.89	3.24	66.3
FEV1	l(btps)	Volume Exp Forçada em 1 seg	4.05	2.36	58.2
PEF	l/sec	Pico de Fluxo expiratório	9.43	3.35	35.5
PIF	l/sec	Pico de Fluxo Inspiratório		4.98	
FEV1/FVC%	%	FEV1 em % da FVC	80.6	72.7	90.2
FEF25-75%	l/sec	Fluxo expiratório médio forçado	4.54	2.16	47.4
MEF75%	l/sec	Fluxo Exp Máx @ 25% FVC	8.12	2.40	29.6
MEF50%	l/sec	Fluxo Exp Máx @ 50% FVC	5.21	2.05	39.3
MEF25%	l/sec	Fluxo Exp Máx @ 75% FVC	2.32	1.74	74.9
FET100%	sec	Tempo de Expiração forçada		2.6	
PEFr	l/min	Pico de Fluxo expiratório (l/min)	565.6	200.7	35.5

Diagnóstico:
Anormalidade Moderado

Impresso 03/12/2025

Protocolo : 2512031027459 Data : 03/12/2025
Paciente : JOSMAR RAFAEL DEL JESUS AROCHA ALEN
Nasc. : 24/12/1987 RG : - CPF : 71305443179
Exame : RX COLUNA LOMBO SACRA AP / PERFIL

Resultado

CORPOS VERTEBRAIS VISUALIZADOS COM MORFOLOGIA E TEXTURA HABITUAIS.
APÓFISES ESPINHOSAS, TRANSVERSAS E PEDÍCULOS SEM ANORMALIDADES.
TRANSIÇÃO LOMBOSSACRA DE ASPECTO NORMAL.
AUSÊNCIA DE ASSIMETRIAS EVIDENTES OU ESCOLIOSE DA COLUNA.
LINHA DE PESO PROJETADO ANTERIOR A BASE DO SACRO.
REDUÇÃO LEVE DO ESPAÇO DISCAL NO NÍVEL L5-S1.
DEMAIS ESPAÇOS DISCAIS DENTRO DOS LIMITES DA NORMALIDADE.



Dr. Leandro M. Colmanetti
Médico Radiologista CRM 5995 MT RQE 4585 MT

v1.0 Chave: <http://sistema.imaggi.com.br/validar.php?chave=737493068785708869183311574275>

