

Exame n.º :783034

CPF :032.831.261-43
CNPJ :15.473.704/0001-59
Nascimento :26/10/1991
Motivo :Demissional
Repouso :14h
Data do Exame : 04/12/2025

Paciente :Pedro Henrique Barbosa Fanalli
Razão :CELSO R FERREIRA TRANSPORTES
Idade : 34 anos
Setor :GERAL
Função :MOTORISTA BI-TRUCK

RG :/

Audiometria

Orelha Direita

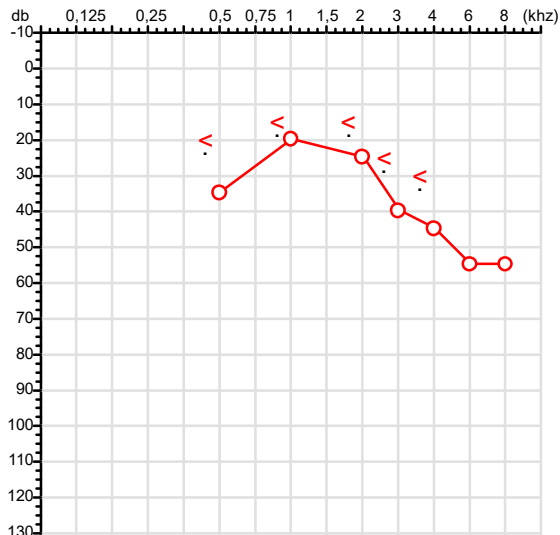

Aérea

KhZ	0,25	0,5	1	2	3	4	6	8
OD db	NDG	35	20	25	40	45	55	55

Óssea

KhZ	0,25	0,5	1	2	3	4	6
OD db	NDG	20	15	15	25	30	NDG

Médias Tritonais

KhZ	0,5	1	2	=	3	4	6	=
OD db	35	20	25	27	40	45	55	47

Laudo Clínico OD

Perda auditiva mista de grau leve

Classificações: tipo de perda auditiva (Silman e Silvermam - 1997), grau de perda auditiva média 500khz, 1000khz e 2000khz (Lloyd e Kaplan - 1978) e configuração audiométrica (Silman e Silverman - 1997 - adaptada de Carhart, 1945 e Lloyd e Kaplan, 1978)

Dra. Carolina Vieira Ormonde
Médica
CRM-MT 13330
NIS : 19030722315

Assinatura eletrônica :4D11DA92CD4E64DADD588EC7FDE3C713

Para validar a assinatura : <https://sistema.hismet.com.br/validacao.php>

Pedro Henrique Barbosa Fanalli

** Assinado por biometria **

Modelo do Audiometro :AVS500 - VIBRASOM

Última Aferição :12/08/2025

Orelha Esquerda

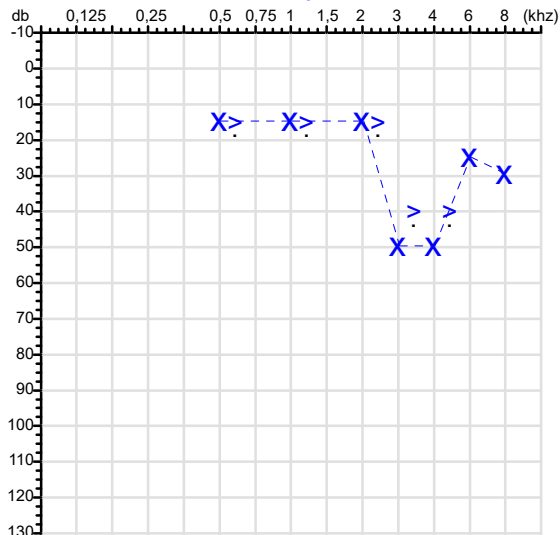

KhZ	0,25	0,5	1	2	3	4	6	8
OE db	NDG	15	15	15	50	50	25	30

KhZ	0,25	0,5	1	2	3	4	6
OE db	NDG	15	15	15	40	40	NDG

KhZ	0,5	1	2	=	3	4	6	=
OE db	15	15	15	15	50	50	25	42

Laudo Clínico OE

Alteração auditiva neurossensorial

Classificações: tipo de perda auditiva (Silman e Silvermam - 1997), grau de perda auditiva média 500khz, 1000khz e 2000khz (Lloyd e Kaplan - 1978) e configuração audiométrica (Silman e Silverman - 1997 - adaptada de Carhart, 1945 e Lloyd e Kaplan, 1978)

Protocolo:25121010274537

Data:10/12/2025

Paciente:PEDRO HENRIQUE BARBOSA FANALLI

Nasc.:26/10/1991 RG :-

CPF:03283126143

Exame :ELETROENCEFALOGRAMA CLINICO

Resultado

A ATIVIDADE ELÉTRICA CEREBRAL DE REPOUSO MOSTROU-SE SIMÉTRICA ENTRE ÁREAS HOMÓLOGAS, ORGANIZADA, CONSTITUÍDA POR UM RITMO ALFA DOMINANTE, 09-10HZ DE MÉDIA AMPLITUDE, COM PREDOMÍNIO NAS REGIÕES POSTERIO. AUSÊNCIA DE ATIVIDADE EPILEPTIFORME. DURANTE TODO O DECORRER DO EXAME, MESMO COM A ATIVAÇÃO PELA HIPERPNÉIA, NÃO FORAM REGISTRADOS GRAFOELEMENTOS PATOLÓGICOS. ELETROENCEFALOGRAMA DIGITAL, REALIZADO DURANTE VIGÍLIA, EM CONDIÇÕES TÉCNICAS SATISFATÓRIAS.

Impressão diagnóstica

DENTRO DOS PARÂMETROS NORMAIS.

DR. CESAR ANDROLAGE
Neurologista CRM 7432 MT RQE 4011 MT
CRM-MT 7432

v1.0 Chave:<http://sistema.imaggi.com.br/validar.php?chave=026093984544013646886577228786>





ATESTADO DE ACUIDADE VISUAL

CNPJ : 15473704000159 Fantasia : FLEX TRANSPORTES
Razão Social : CELSO R FERREIRA TRANSPORTES
Endereço : R SANTA GENOVEVA N.º S/N Complemento : QUADRA05 BLOCO B1 APT 201 SALA
Cidade / UF : VÁRZEA GRANDE / MT CEP : 78125070^{nº1}

Funcionário

Nome : Pedro Henrique Barbosa Fanalli Setor: GERAL
CPF : 03283126143 Cargo: MOTORISTA BI-TRUCK
RG : / Nascimento: 26/10/1991

Ficha de Acuidade Visual

Longe

Método de avaliação : Escala Optométrica de Snellen

SEM CORREÇÃO

OD: 20/10

OE: 20/10

COM CORREÇÃO

OD: /

OE: /

Perto

Método de avaliação : Tabela de Jaeger

CORREÇÃO : NÃO

RESULTADO OLHO DIREITO : J1

RESULTADO OLHO ESQUERDO : J1

Teste Cromático

Visão Cromatica: NORMAL

Usa lente/óculos: Não

Resultado: NORMAL

Várzea Grande 4 de dezembro de 2025

Dra. Carolina Vieira Ormonde
Médica
CRM-MT 13330³

Dra. Carolina Vieira Ormonde
CRM-MT 13330
NIS 19030722315

Autenticação Assintatura :FA1B7FB4620EF7136B6EF9D300392067
Para validar a assinatura : <https://sistema.hismet.com.br/validacao.php>

Protocolo:25120416292737

Data:04/12/2025

Paciente:PEDRO HENRIQUE BARBOSA FANALLI

Nasc.:26/10/1991 RG :-

CPF:03283126143

Exame :ELETROCARDIOGRAMA ECG

Resultado

FC = 101BPM (VARIA DE DE 50 A 100BPM, DE ACORDO COM AS ÚLTIMAS DIRETRIZES DE ECG DA SBC).

P-R = 0,12S (NORMAL = 0,10 A 0,20S), P SINUSAL (ONDA P SINUSAL SE POSITIVA E, D1, D2, D3, AVF).

QRS = 0,08S (NORMAL = 0,07 A 0,11S) OBS: Q PATOLÓGICA SE AMPLITUDE FOR PELO MENOS 25% DA ONDA R.

RITMO SINUSAL.

SÂQRS = +90° (NORMAL = 0 A 90°, ALGUNS AUTORES CONSIDERAM NORMAL = -30 A +110°).

Impressão diagnóstica

TAQUICARDIA SINUSAL

DRA. JAMILA LEITE XAVIER

Cardiologista CRM MT 6422 RQE 4016 MT

Dr.ª Jamila L. Xavier

v1.0 Chave:<http://sistema.imaggi.com.br/validar.php?chave=465950275206868337715889188968>

CRM-MT 6422

AV. GENERAL MELLO, 227 - POÇÃO - CEP 78015-300 - CUIABÁ - MT

FONE: (65) 3055-2051 - IMAGGI@IMAGGI.COM.BR





Nome: PEDRO HENRIQUE BARBOSA FANALLI
Médico: HISMET
Data: 04/12/2025
Exame: RX COLUNA LOMBO-SACRA - 3 INCIDENCIAS

Data Nasc.: 26/10/1991
CRM: 175069-MT
Protocolo: 1016598
Senha: 83026

RAIO-X COLUNA LOMBO-SACRA

Exame radiográfico evidenciou:

Textura óssea normal.

Incipientes alterações degenerativas.

Redução do espaço discal em L5-S1.

rbe

Dr. Raul Bernardo Paniagua Eljach
CRM-MT 8230 RQE N° 4157
Título de Especialista em Radiologia
e Diagnóstico por Imagem.

Para sua maior comodidade, acesse seu exame pelo site www.ceico.com.br com o **Protocolo** e **Senha** disponíveis no cabeçalho do laudo.

Responsável Técnico: Dr. Raul Bernardo P. Eljach CRM 8230-MT
Inscrição Pessoa Jurídica CRM 437-MT

1/1