



ATESTADO DE ACUIDADE VISUAL

CNPJ : 26373612000113 Fantasia : ONIX ESCOLTAS

Razão Social : ONIX ESCOLTAS SERVICOS LTDA

Endereço : RUA PROFESSOR JOSE ESTEVAO N.º 104

Complemento : SALA B

Cidade / UF : CUIABA / MT

CEP : 78015230

Funcionário

Nome : Renato Ribeiro Taques

Setor: SEGURANCA

CPF : 20769440100

Cargo: MOTORISTA DE ESCOLTAS

RG : /

Nascimento: 07/11/1960

Ficha de Acuidade Visual

Longe

Método de avaliação : Escala Optométrica de Snellen

SEM CORREÇÃO

OD: 20/15

OE: 20/200

COM CORREÇÃO

OD: 20/15

OE: 20/20

Perto

Método de avaliação : Tabela de Jaeger

CORREÇÃO : NÃO

RESULTADO OLHO DIREITO : J1

RESULTADO OLHO ESQUERDO : J1

Teste Cromático

Visão Cromatica: NORMAL

Usa lente/óculos: Sim

Cuiabá 5 de dezembro de 2025

Resultado: NORMAL

Dr. João Batista de Almeida
Médico
CRM-MT 15709

Dr. João Batista de Almeida Junior
CRM-MT 15709
NIS 269.85078.64-6

Autenticação Assinatura : A1EF945A323811C212B5149D814A5E51
Para validar a assinatura : <https://sistema.hismet.com.br/validacao.php>

CPF :207.694.401-00
 CNPJ :26.373.612/0001-13
 Nascimento :07/11/1960
 Motivo :Periódico
 Repouso :14h
 Data do Exame : 05/12/2025

Paciente :RENATO RIBEIRO TAQUES
 Razão :ONIX ESCOLTAS SERVICOS LTDA
 Idade : 65 anos
 Setor :SEGURANCA
 Função :MOTORISTA DE ESCOLTAS

RG :/

Orelha Direita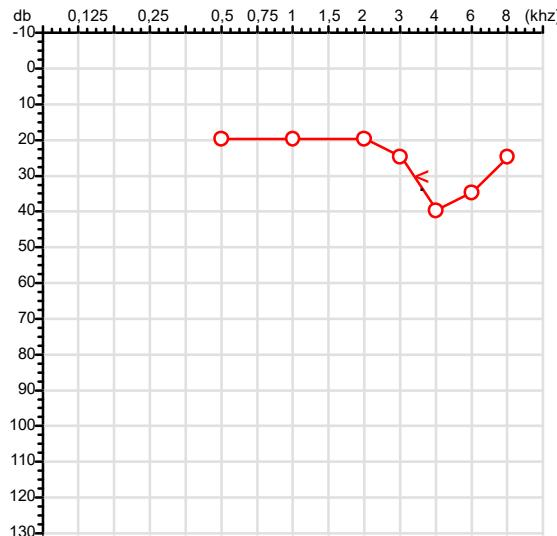 **Audiometria**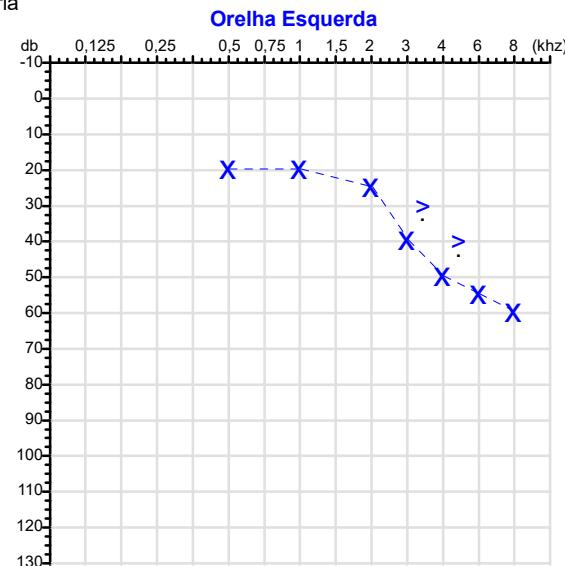 **Aérea**

Khz	0,25	0,5	1	2	3	4	6	8
OD db	NDG	20	20	20	25	40	35	25

Óssea

Khz	0,25	0,5	1	2	3	4	6
OD db	NDG	NDG	NDG	NDG	NDG	30	NDG

Médias Tritonais

Khz	0,5	1	2	=	3	4	6	=
OD db	20	20	20	20	25	40	35	33

Laudo Clínico OD

Alteração auditiva neurosensorial com configuração em entalhe

Classificações: tipo de perda auditiva (Silman e Silvermam - 1997), grau de perda auditiva média 500khz, 1000khz e 2000khz (Lloyd e Kaplan - 1978) e configuração audiométrica (Silman e Silverman - 1997 - adaptada de Carhart, 1945 e Lloyd e Kaplan, 1978)

Emanuel Sempio
 Fonoaudiólogo
 Audiologia Clínica e Ocupacional
 CRFa 5-5297-8

Emanuel Sempio
 Fonoaudiólogo
 CRFa 5 - 5297 - 6

Assinatura eletrônica :7A1D43C8C07DF7DC5E6A0805382196A8
 Para validar a assinatura : <https://sistema.hismet.com.br/validacao.php>

Renato Ribeiro Taques

** Assinado por biometria **

Modelo do Audiômetro :AVS500 - VIBRASOM
 Última Aferição :12/08/2025

Khz	0,25	0,5	1	2	3	4	6	8
OE db	NDG	20	20	25	40	50	55	60

Khz	0,5	1	2	=	3	4	6	=
OE db	20	20	25	22	40	50	55	48

Laudo Clínico OE

Alteração auditiva neurosensorial com configuração descendente acentuada

Classificações: tipo de perda auditiva (Silman e Silvermam - 1997), grau de perda auditiva média 500khz, 1000khz e 2000khz (Lloyd e Kaplan - 1978) e configuração audiométrica (Silman e Silverman - 1997 - adaptada de Carhart, 1945 e Lloyd e Kaplan, 1978)



**ATENDIMENTO CLÍNICO
EXAME N.º 783069**

Paciente

Nome : **RENATO RIBEIRO TAQUES**

CPF : **20769440100**

Cargo : **MOTORISTA DE ESCOLTAS**

RG : /

Nascimento : **07/11/1960**

AVALIAÇÃO PSICOLÓGICA

DESCRIÇÃO DE DEMANDA

A presente avaliação teve por objetivo cumprir o regimento do processo periódico com uso de uma entrevista e um teste psicométrico.

PROCEDIMENTO

Para atender a demanda proposta foi realizada a aplicação do teste palográfico que é considerado um teste expressivo de personalidade.

ANÁLISE

No geral obteve-se um resultado dentro do esperado. Apresentou NOR médio, o que corresponde à pessoa que, embora apresente instabilidade no ritmo de produção, consegue adaptação adequada às tarefas rotineiras. Apresentando indícios de autocontrole, relacionamento interpessoal equilibrado, concentração, precaução, preocupação com detalhes e capacidade de análise. Com o estado mental aparentemente conservado.

CONCLUSÃO

Em relação aos dados apresentados e analisados, somados às observações, há indícios de que o sujeito tem condições de exercer sua função.

PRAZO DE VALIDADE DA AVALIAÇÃO

Considerando que a personalidade é dinâmica e multideterminada, esta avaliação será válida para o presente momento.

Cuiabá-MT, 05 de dezembro de 2025

Juliany U.S. Faccenda
Juliany Karoline S. Faccenda
Psicóloga
CRP 18/03950



Protocolo : 25120508555132 Data : 05/12/2025
Paciente: RENATO RIBEIRO TAQUES
Nasc.: 07/11/1960 RG : - CPF: 20769440100
Exame : ELETROCARDIOGRAMA ECG

Resultado

FC = 80BPM (VARIA DE DE 50 A 100BPM, DE ACORDO COM AS ÚLTIMAS DIRETRIZES DE ECG DA SBC).

P-R = 0,12S (NORMAL = 0,10 A 0,20S), P SINUSAL (ONDA P SINUSAL SE POSITIVA E, D1, D2, D3, AVF).

QRS = 0,08S (NORMAL = 0,07 A 0,11S) OBS: Q PATOLÓGICA SE AMPLITUDE FOR PELO MENOS 25% DA ONDA R.

QTC = 0,41S (NORMAL = 0,34 A 0,45S P/ HOMENS A 0,47S P/ MULHERES).

RITMO SINUSAL.

SÂQRS = -30° (NORMAL = 0 A 90°, ALGUNS AUTORES CONSIDERAM NORMAL = -30 A +110°).

Impressão diagnóstica

DENTRO DOS PARÂMETROS NORMAIS.

DRA. JAMILA LEITE XAVIER

Cardiologista CRM MT 6422 RQE 4016 MT

Dr. Jamila L. Xavier

297624289415958446394

CRM-MT 6422

v1.0 Chave:<http://sistema.imaggi.com.br/validar.php?chave=76548083297624289415958446394>

AV. GENERAL MELLO, 227 - POÇAO - CEP 78015-300 - CUIABÁ - MT
FONE: (65) 3055-2051 - IMAGGI@IMAGGI.COM.BR





Protocolo : 25120509112232

Data : 05/12/2025

Paciente : RENATO RIBEIRO TAQUES

Nasc.: 07/11/1960 RG :-

CPF: 20769440100

Exame : ELETROENCEFALOGRAAMA CLINICO

Resultado

A ATIVIDADE ELÉTRICA CEREBRAL DE REPOUSO MOSTROU-SE SIMÉTRICA ENTRE ÁREAS HOMÓLOGAS, ORGANIZADA, CONSTITUÍDA POR UM RITMO ALFA DOMINANTE, 09-10HZ DE MÉDIA AMPLITUDE, COM PREDOMÍNIO NAS REGIÕES POSTERIO.

AUSÊNCIA DE ATIVIDADE EPILEPTIFORME.

DURANTE TODO O DECORRER DO EXAME, MESMO COM A ATIVAÇÃO PELA HIPERPNÉIA, NÃO FORAM REGISTRADOS GRAFOELEMENTOS PATOLÓGICOS.

ELETROENCEFALOGRAAMA DIGITAL, REALIZADO DURANTE VIGÍLIA, EM CONDIÇÕES TÉCNICAS SATISFATÓRIAS.

Impressão diagnóstica

DENTRO DOS PARÂMETROS NORMAIS.

DR. CESAR ANDROLAGE
Neurologista CRM-MT 7432 MT RQE 4011 MT
CRM-MT 7432

v1.0 Chave:<http://sistema.imaggi.com.br/validar.php?chave=944433489923534202136920480728>

AV. GENERAL MELLO, 227 - POÇÃO - CEP 78015-300 - CUIABÁ - MT
FONE: (65) 3055-2051 - IMAGGI@IMAGGI.COM.BR



Cod.: 562424	Paciente: Renato Ribeiro Taques	Sexo: Masculino	Idade: 65 (A)
Atendido em: 05/12/2025	Profissional Solicitante: Dr.(a) Rafael Correa da Costa	Cadastro de Pessoas Físicas: CPF: 20769440100	Convênio: Hismet

GLICOSE EM JEJUM

208 mg/dL

Método: Enzimático Colorimétrico Material: Soro Coletado em: 05/12/2025 Liberado em: 05/12/2025 13:06

Resultado repetido e confirmado.

Valores de Referência:

70 a 99 mg/dL



Assinado Digitalmente



Dra. Julia Cristina da Silva
Biomédica
CRBM - 24963

A interpretação de qualquer teste com finalidade diagnóstica ou prognóstica depende de avaliação conjunta dos dados clínicos e da história médica do paciente.

Responsável Técnico: Bruno Bini Napoleão - CRBM 2121

Endereço: Av. General Vale,350, Bandeirantes.
Telefone:65-99295 3662
www.ultracenter.com.br

Cod.: 562424	Paciente: Renato Ribeiro Taques	Sexo: Masculino	Idade: 65 (A)
Atendido em: 05/12/2025	Profissional Solicitante: Dr.(a) Rafael Correa da Costa	Cadastro de Pessoas Físicas: CPF: 20769440100	Convênio: Hismet

HEMOGRAMA

Método: Automação XNL550 Material: PLASMA EDTA Coletado em: 05/12/2025 Liberado em: 05/12/2025 11:00

Eritrograma

		Valores de Referência		
Hemácias em milhões/ mm ³:	5,03		4,30 a 5,70/mm ³	
Hemoglobina em g/dL.....:	15,8		13,5 a 17,5g/dL	
Hematócrito em %.....:	44,8		39,0 a 50,0%	
Vol. Glob. Média em fl.....:	89,1		80,0 a 95,0fl	
Hem. Glob. Média em pg.....:	31,4		26,0 a 34,0pg	
C.H. Glob. Média em g/dL.....:	35,3		31,0 a 36,0g/dL	
RDW.....:	11,7		11,0 a 15,0%	

Leucograma

Leucócitos.....:	9.480/mm³		3.500 a 10.000/mm ³	
Neutrófilos.....:	58,3%	5.527/mm³	50 a 70	2000 a 7000
Blastos.....:	0,0%	0/mm³	0	0
Promielocitos.....:	0,0%	0/mm³	0	0
Mielocitos.....:	0,0%	0/mm³	0	0
Metamielocitos.....:	0,0%	0/mm³	0	0
Bastões.....:	0,0%	0/mm³	0 a 6	0 a 600
Segmentados.....:	58,3%	5.527/mm³	50 a 70	2000 a 7000
Eosinofilos.....:	5,9%	559/mm³	2 a 4	80 a 600
Basofilos.....:	0,6%	57/mm³	0 a 2	0 a 200
Linfócitos típicos....:	28,2%	2.673/mm³	25 a 35	1000 a 3500
Linfócitos atípicos...:	0,0%	0/mm³	0	0
Monócitos.....:	7,0%	664/mm³	2 a 10	400 a 1000

Plaquetas

Plaquetas.....:	236.000/mm³	150.000 a 450.000/mm ³
VPM.....:	9,7/fl	6,7 a 10,0fL
Plaquetócrito.....:	0,230%	0,10 a 0,50%
PDW.....:	10,6	15,0 a 17,9%



Assinado Digitalmente



Dra. Julia Cristina da Silva
Biomédica
CRBM - 24963

A interpretação de qualquer teste com finalidade diagnóstica ou prognóstica depende de avaliação conjunta dos dados clínicos e da história médica do paciente.

Responsável Técnico: Bruno Bini Napoleão - CRBM 2121

Endereço: Av. General Vale,350, Bandeirantes.
Telefone:65-99295 3662
www.ultracenter.com.br



Protocolo : 2512051016169

Data : 05/12/2025

Paciente : RENATO RIBEIRO TAQUES

Nasc.: 07/11/1960 RG :-

CPF: 20769440100

Exame : RX COLUNA LOMBO SACRA AP / PERFIL

Resultado

CORPOS VERTEBRAIS VISUALIZADOS COM MORFOLOGIA E TEXTURA HABITUais.

APÓFISES ESPINHOSAS, TRANSVERSAS E PEDÍCULOS SEM ANORMALIDADES.

AUSÊNCIA DE ASSIMETRIAS EVIDENTES OU ESCOLIOSE DA COLUNA.

OSTEOFITOS MARGINAIS INCIPIENTES EM CORPOS VERTEBRAIS.

LINHA DE PESO PROJETADO ANTERIOR A BASE DO SACRO.

REDUÇÃO DOS ESPAÇOS DISCAIS NOS NÍVEIS L4-L5 E L5-S1, COM OSTEOFITOS MARGINAIS ADJACENTES.

DEMAIS ESPAÇOS DISCAIS DENTRO DOS LIMITES DA NORMALIDADE.

ALTERAÇÕES DEGENERATIVAS DAS INTERAPOFISÁRIAS EM L3-L4 A L5-S1.

ANTEROLISTESE GRAU I DE L4

Dr. Leandro M. Colmanetti

Médico Radiologista CRM 5995 MT RQE 4585 MT

v1.0 Chave:<http://sistema.imaggi.com.br/validar.php?chave=056669800285505254232046139389>

AV. GENERAL MELLO, 227 - POÇÃO - CEP 78015-300 - CUIABÁ - MT
FONE: (65) 3055-2051 - IMAGGI@IMAGGI.COM.BR

