



## ATESTADO DE ACUIDADE VISUAL

CNPJ : 12027138000163 Fantasia : CENTROACO MATRIZ  
Razão Social : CENTROACO INDUSTRIA E COMERCIO DE ACO LTDA  
Endereço : R N QUADRA17 N.º 1100 Complemento : AO LADO TRAEI  
Cidade / UF : CUIABÁ / MT CEP : 78098000

### Funcionário

Nome : Anderson Oliveira da Silva Setor: ELETROFERRAGEM - FERRAMENTARIA  
CPF : 97816043104 Cargo: LIDER DE FERRAMENTARIA  
RG : / Nascimento: 09/08/1984

### Ficha de Acuidade Visual

#### Longe

Método de avaliação : Escala Optométrica de Snellen

##### SEM CORREÇÃO

OD: 20/13

OE: 20/10

##### COM CORREÇÃO

OD: /

OE: /

#### Perto

Método de avaliação : Tabela de Jaeger

CORREÇÃO : NÃO

RESULTADO OLHO DIREITO : J1

RESULTADO OLHO ESQUERDO : J1

### Teste Cromático

Visão Cromatica: NORMAL

Usa lente/óculos: Não

Resultado: NORMAL

Cuiabá 5 de dezembro de 2025

Dr. João Batista de Almeida  
Médico  
CRM-MT 15709

Dr. João Batista de Almeida Junior  
CRM-MT 15709  
NIS 269.85078.64-6

Autenticação Assinatura :C8C23228FCDDBC057924EDBD15E50BF8  
Para validar a assinatura : <https://sistema.hismet.com.br/validacao.php>

# Exame n.º :783075

CPF :978.160.431-04  
CNPJ :12.027.138/0001-63  
Nascimento :09/08/1984  
Motivo :Mudança de Riscos Ocupacionais  
Repouso :14h  
Data do Exame : 05/12/2025

Paciente :Anderson Oliveira da Silva  
Razão :CENTROACO INDUSTRIA E COMERCIO DE ACO LTDA  
Idade : 41 anos  
Cargo :ELETROFERRAGEM - FERRAMENTARIA  
Função :LIDER DE FERRAMENTARIA

RG :/

## Orelha Direita

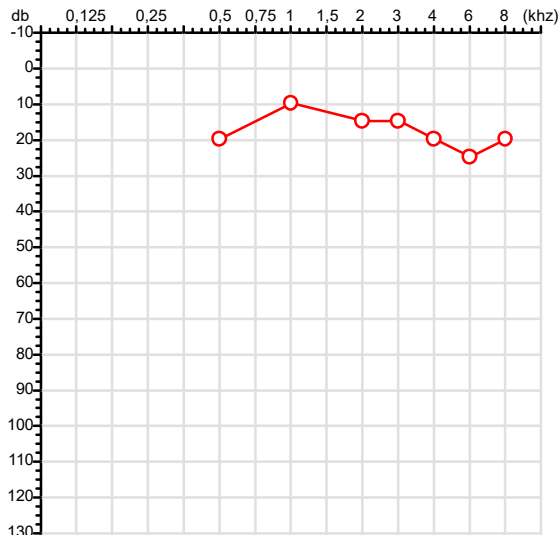

### Aérea

| Khz   | 0,25 | 0,5 | 1  | 2  | 3  | 4  | 6  | 8  |
|-------|------|-----|----|----|----|----|----|----|
| OD db | NDG  | 20  | 10 | 15 | 15 | 20 | 25 | 20 |

### Óssea

| Khz   | 0,25 | 0,5 | 1   | 2   | 3   | 4   | 6   |
|-------|------|-----|-----|-----|-----|-----|-----|
| OD db | NDG  | NDG | NDG | NDG | NDG | NDG | NDG |

### Médias Tritonais

| Khz   | 0,5 | 1  | 2  | =  | 3  | 4  | 6  | =  |
|-------|-----|----|----|----|----|----|----|----|
| OD db | 20  | 10 | 15 | 15 | 15 | 20 | 25 | 20 |

### Laudo Clínico OD

Audição normal

Classificações: tipo de perda auditiva (Silman e Silvermam - 1997), grau de perda auditiva média 500khz, 1000khz e 2000khz (Lloyd e Kaplan - 1978) e configuração audiométrica (Silman e Silverman - 1997 - adaptada de Carhart, 1945 e Lloyd e Kaplan, 1978)

## Audiometria

## Orelha Esquerda

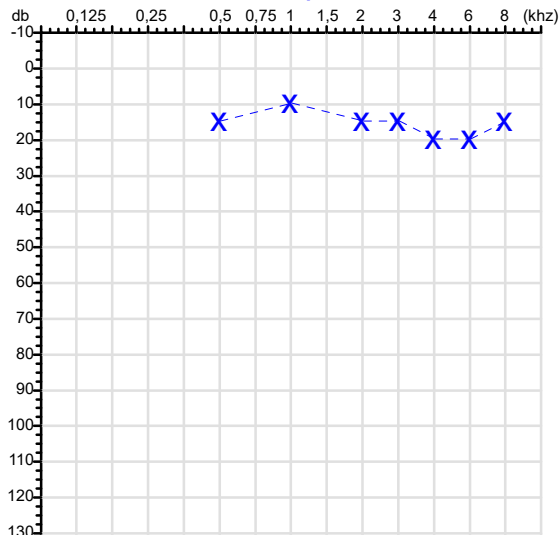

| Khz   | 0,25 | 0,5 | 1  | 2  | 3  | 4  | 6  | 8  |
|-------|------|-----|----|----|----|----|----|----|
| OE db | NDG  | 15  | 10 | 15 | 15 | 20 | 20 | 15 |

| Khz   | 0,25 | 0,5 | 1   | 2   | 3   | 4   | 6   |
|-------|------|-----|-----|-----|-----|-----|-----|
| OE db | NDG  | NDG | NDG | NDG | NDG | NDG | NDG |

| Khz   | 0,5 | 1  | 2  | =  | 3  | 4  | 6  | =  |
|-------|-----|----|----|----|----|----|----|----|
| OE db | 15  | 10 | 15 | 13 | 15 | 20 | 20 | 18 |

### Laudo Clínico OE

Audição normal

Classificações: tipo de perda auditiva (Silman e Silvermam - 1997), grau de perda auditiva média 500khz, 1000khz e 2000khz (Lloyd e Kaplan - 1978) e configuração audiométrica (Silman e Silverman - 1997 - adaptada de Carhart, 1945 e Lloyd e Kaplan, 1978)

**Emanuel Sempio**  
Fonoaudiólogo  
Audiologia Clínica e Ocupacional  
CRFa 5-5297-8

Emanuel Sempio  
Fonoaudiólogo  
CRFa 5 - 5297 - 8

Assinatura eletrônica :920CB6441D24C33151F79C517688451E

Para validar a assinatura : <https://sistema.hismet.com.br/validacao.php>

**Anderson Oliveira da Silva**

\*\* Assinado por biometria \*\*

Modelo do Audiometro :AVS500 - VIBRASOM

Última Aferição :12/08/2025

|             |                            |        |            |        |             |           |         |      |                         |       |             |       |
|-------------|----------------------------|--------|------------|--------|-------------|-----------|---------|------|-------------------------|-------|-------------|-------|
| Nome        | ANDERSON OLIVEIRA DA SILVA |        | ID1        | 783075 | Sexo        | Masculino | Idade   | 41,3 | Peso (kg)               | 90,00 | Altura (cm) | 174,0 |
| Agrupamento | --                         | D.O.B. | 09/08/1984 | --     | BMI (kg/m2) | 29,7      | Fumante | Não  | Anos de Tabag...        | --    | Cig/Dia     | --    |
| Técnico     | --                         | Médico | --         | --     | Classe 2    | --        | Etnia   | --   | Outros/Não Especificado |       |             |       |

|                          |  |                               |                  |                  |
|--------------------------|--|-------------------------------|------------------|------------------|
| CAPACIDADE VITAL FORÇADA |  | Imprimir Resultado dos testes | Definir previsão | Posição do Teste |
|                          |  | 07:50                         | GLI              | SENTADO          |

|             |   | Meas. | Pred | % Pred | z score                |
|-------------|---|-------|------|--------|------------------------|
| FVC         | L | 3,83  | 4,56 | 84     | <div><div></div></div> |
| FEV1        | L | 3,62  | 3,72 | 97     | <div><div></div></div> |
| FEV1/FVC%   | % | 94,5  | 81,6 | 116    | <div><div></div></div> |
| FEV1/Vcmax% | % | 94,5  | 81,6 | 116    | <div><div></div></div> |

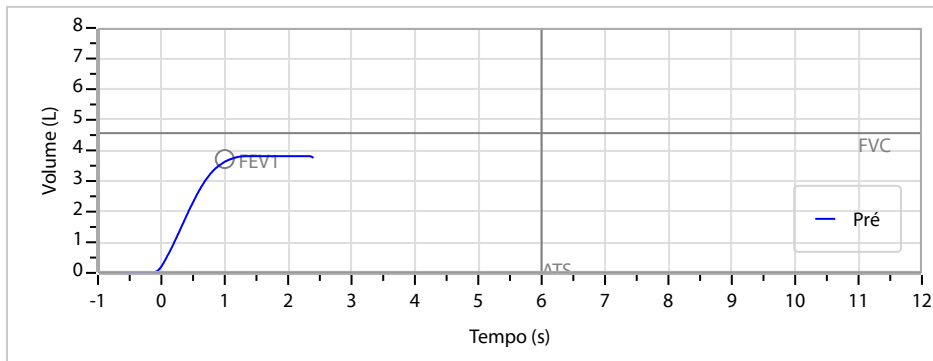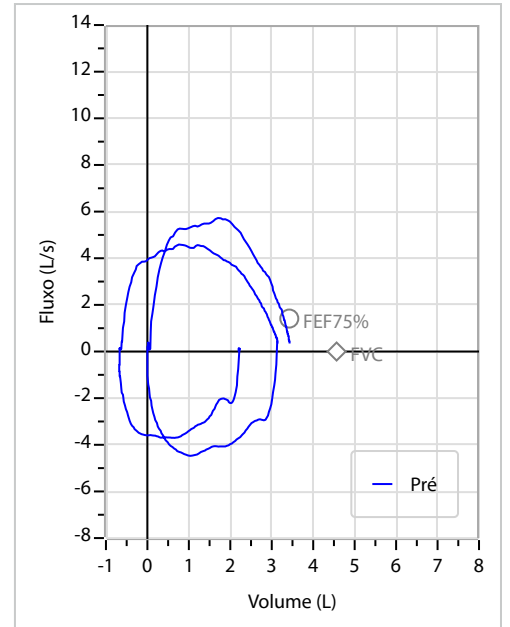

### Interpretação

O indivíduo tem uma relação FEV1/FVC% de 94,5% e um valor FVC de 3,83 L que estão dentro dos limites normais. Os resultados do teste indicam uma ESPIROMETRIA NORMAL

Assinatura: \_\_\_\_\_

Protocolo:2512050914379

Data:05/12/2025

Paciente:ANDERSON OLIVEIRA DA SILVA

Nasc.:09/08/1984 RG :-

CPF:97816043104

Exame :RX COLUNA LOMBO SACRA AP / PERFIL

### Resultado

CORPOS VERTEBRAIS VISUALIZADOS COM MORFOLOGIA E TEXTURA HABITUAIS.  
APÓFISES ESPINHOSAS, TRANSVERSAS E PEDÍCULOS SEM ANORMALIDADES.  
AUSÊNCIA DE ASSIMETRIAS EVIDENTES OU ESCOLIOSE DA COLUNA.  
LINHA DE PESO PROJETADO ANTERIOR A BASE DO SACRO.  
REDUÇÃO DO ESPAÇO DISCAL NO NÍVEL L5-S1, COM OSTEÓFITOS MARGINAIS ADJACENTES.  
DEMAIS ESPAÇOS DISCAIS DENTRO DOS LIMITES DA NORMALIDADE.  
ALTERAÇÕES DEGENERATIVAS DAS INTERAPOFISÁRIAS EM L5-S1.  
ANTEROLISTESE GRAU I DE L5 SOBRE S1 ASSOCIADO A ESPONDILOLISE.



---

Dr. Leandro M. Colmanetti

Médico Radiologista CRM 5995 MT RQE 4585 MT

v1.0 Chave:<http://sistema.imaggi.com.br/validar.php?chave=438421109269104055116808586813>



Protocolo:2512050910059

Data:05/12/2025

Paciente:ANDERSON OLIVEIRA DA SILVA


Nasc.:09/08/1984 RG :-

CPF:97816043104

Exame :RX TORAX PA

### Resultado

OSSOS COM MORFOLOGIA E TEXTURA NORMAIS.  
MEDIASTINO CENTRADO E SEM MASSAS VISÍVEIS NA SUA TOPOGRAFIA.  
HILOS E TRAMA VASCULAR PULMONAR DE ASPECTO HABITUAL.  
CAMPOS PLEUROPULMONARES COM TRANSPARÊNCIA SATISFATÓRIA.  
CÚPULAS DIAFRAGMÁTICAS DE CONTORNOS NÍTIDOS E SEIOS COSTOFRÊNICOS LIVRES.  
ÁREA CARDÍACA NOS LIMITES DA NORMALIDADE.



---

Dr. Leandro M. Colmanetti

Médico Radiologista CRM 5995 MT RQE 4585 MT

v1.0 Chave:<http://sistema.imaggi.com.br/validar.php?chave=512617921253251874172366492308>

