



## ATESTADO DE ACUIDADE VISUAL

CNPJ : 77591402000132 Fantasia : CONSTRUTORA J.L.  
Razão Social : JOTA ELE CONSTRUÇOES CIVIS S/A  
Endereço : R CORONEL PEDRO SCHERER N.º 222 Complemento :  
Cidade / UF : CURITIBA / PR CEP : 80050470

### Funcionário

Nome : Antonio Gomes da Silva Setor: OPERACIONAL  
CPF : 97632392300 Cargo: PEDREIRO  
RG : / Nascimento: 21/01/1966

### Ficha de Acuidade Visual

#### Longe

Método de avaliação : Escala Optométrica de Snellen

##### SEM CORREÇÃO

OD: 20/20

OE: 20/15

##### COM CORREÇÃO

OD: /

OE: /

#### Perto

Método de avaliação : Tabela de Jaeger

CORREÇÃO : NÃO

RESULTADO OLHO DIREITO : J1

RESULTADO OLHO ESQUERDO : J1

### Teste Cromático

Visão Cromatica: NORMAL

Usa lente/óculos: Não

Resultado: NORMAL

Cuiabá 9 de dezembro de 2025

Dr. João Batista de Almeida  
Médico  
CRM-MT 15709

Dr. João Batista de Almeida Junior  
CRM-MT 15709  
NIS 269.85078.64-6

Autenticação Assinatura :FBABF3BCB31B46500D494C1B28D3CA9E  
Para validar a assinatura : <https://sistema.hismet.com.br/validacao.php>

# Exame n.º :783350

CPF :976.323.923-00  
CNPJ :77.591.402/0001-32  
Nascimento :21/01/1966  
Motivo :Demissional  
Repouso :14h  
Data do Exame : 09/12/2025

Paciente :ANTONIO GOMES DA SILVA  
Razão :JOTA ELE CONSTRUÇOES CIVIS S/A  
Idade : 59 anos  
Setor :OPERACIONAL  
Função :PEDREIRO

RG :/

## Audiometria

### Orelha Direita

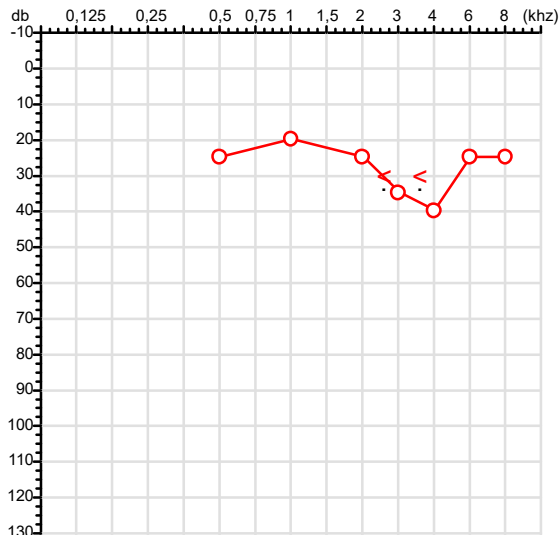

### Aérea

KhZ	0,25	0,5	1	2	3	4	6	8
OD db	NDG	25	20	25	35	40	25	25

### Óssea

KhZ	0,25	0,5	1	2	3	4	6
OD db	NDG	NDG	NDG	NDG	30	30	NDG

### Médias Tritonais

KhZ	0,5	1	2	=	3	4	6	=
OD db	25	20	25	23	35	40	25	33

### Laudo Clínico OD

Alteração auditiva neurossensorial com configuração em entalhe

Classificações: tipo de perda auditiva (Silman e Silverman - 1997), grau de perda auditiva média 500khz, 1000khz e 2000khz (Lloyd e Kaplan - 1978) e configuração audiométrica (Silman e Silverman - 1997 - adaptada de Carhart, 1945 e Lloyd e Kaplan, 1978)

### Orelha Esquerda

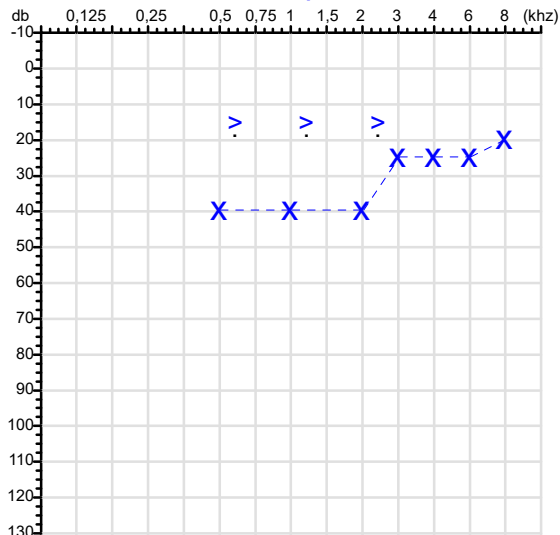

KhZ	0,25	0,5	1	2	3	4	6	8
OE db	NDG	40	40	40	25	25	25	20

KhZ	0,25	0,5	1	2	3	4	6
OE db	NDG	15	15	15	NDG	NDG	NDG

KhZ	0,5	1	2	=	3	4	6	=
OE db	40	40	40	40	25	25	25	25

### Laudo Clínico OE

Perda auditiva condutiva de grau leve com configuração ascendente

Classificações: tipo de perda auditiva (Silman e Silverman - 1997), grau de perda auditiva média 500khz, 1000khz e 2000khz (Lloyd e Kaplan - 1978) e configuração audiométrica (Silman e Silverman - 1997 - adaptada de Carhart, 1945 e Lloyd e Kaplan, 1978)

*Emanuel Sempio*  
Fonoaudiólogo  
Audiologia Clínica e Ocupacional  
CRFa 5-5297-8

Emanuel Sempio  
Fonoaudiólogo  
CRFa 5 - 5297 - 8

Assinatura eletrônica :E738CC8710B5E18772C05A7D0FAE9EB3

Para validar a assinatura : <https://sistema.hismet.com.br/validacao.php>

*Antonio Gomes da Silva*

\*\* Assinado por biometria \*\*

Modelo do Audiometro :AVS500 - VIBRASOM

Última Aferição :12/08/2025

HISMET - MEDICINA DO TRABALHO  
AV. GENERAL MELLO, 227. POÇÃO. CUIABÁ MT  
Tel. (65)3321-7051

ID: 783350  
Primeiro Nome: ANTONIO GOMES  
Sobrenome: SILVA  
Data: 09/12/2025

Data de nascimento: 21/01/1966  
Sexo: Macho  
Peso (kg): 58.0  
Altura (cm): 167.0

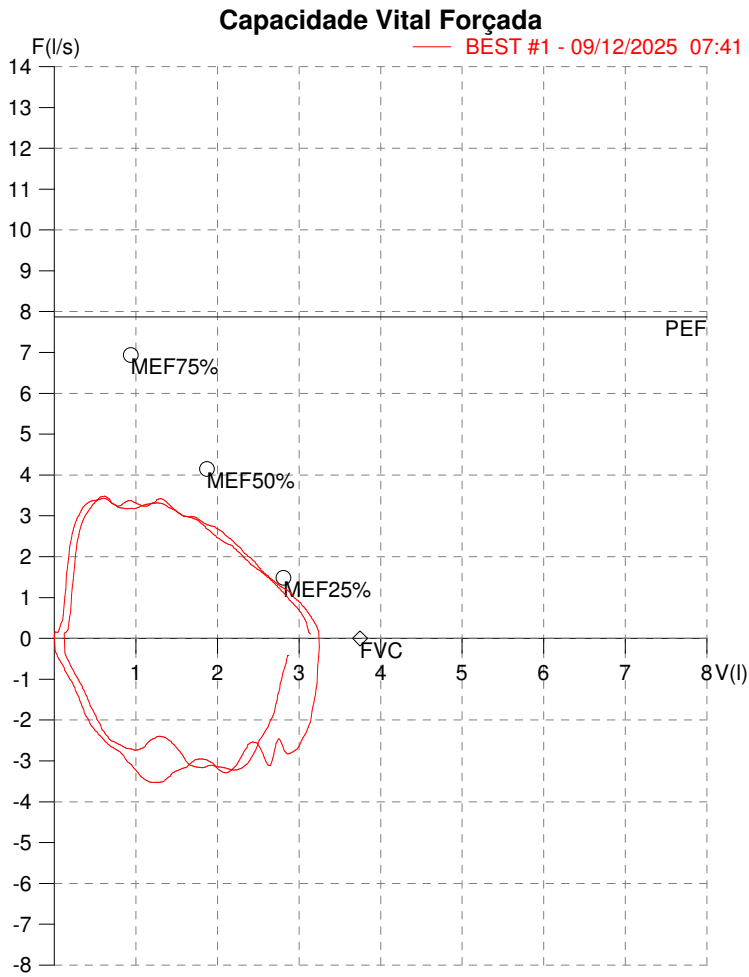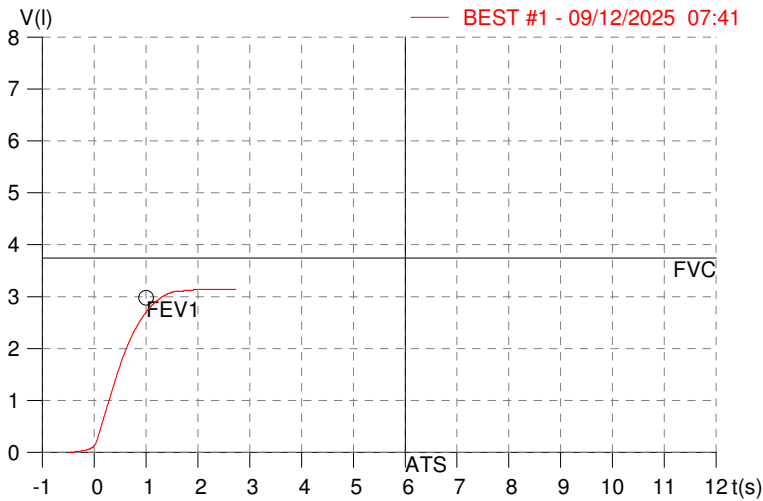

Parâmetro	UM	Descrição	Prev.	BEST#1	% Prev.
Best FVC	l(btps)	Melhor Capacidade Vital Forçada	3.75	3.16	84.4
FVC	l(btps)	Capacidade Vital Forçada	3.75	3.16	84.4
FEV1	l(btps)	Volume Exp Forçada em 1 seg	2.98	2.69	90.3
PEF	l/sec	Pico de Fluxo expiratório	7.87	3.42	43.5
FEV1/FVC%	%	FEV1 em % da FVC	76.6	85.2	111.2
FEF25-75%	l/sec	Fluxo expiratório médio forçado	3.40	2.78	81.8
MEF75%	l/sec	Fluxo Exp Máx @ 25% FVC	6.94	3.21	46.3
MEF50%	l/sec	Fluxo Exp Máx @ 50% FVC	4.15	3.00	72.2
MEF25%	l/sec	Fluxo Exp Máx @ 75% FVC	1.48	1.90	128.2
FET100%	sec	Tempo de Expiração forçada		1.9	
PEFr	l/min	Pico de Fluxo expiratório (l/min)	472.0	205.4	43.5

**Diagnóstico:**  
Espirometria normal  
Impresso 09/12/2025

Protocolo:2512090847229

Data:09/12/2025

Paciente:ANTONIO GOMES DA SILVA

Nasc.:21/01/1966 RG :-

CPF:97632392300

Exame :RX COLUNA LOMBO SACRA AP / PERFIL

### Resultado

CORPOS VERTEBRAIS VISUALIZADOS COM MORFOLOGIA E TEXTURA HABITUAIS.  
APÓFISES ESPINHOSAS, TRANSVERSAS E PEDÍCULOS SEM ANORMALIDADES.  
TRANSIÇÃO LOMBOSSACRA DE ASPECTO NORMAL.  
ESPAÇOS DISCAIS DENTRO DOS LIMITES DA NORMALIDADE.  
AUSÊNCIA DE ASSIMETRIAS EVIDENTES OU ESCOLIOSE DA COLUNA.  
OSTEOFITOS MARGINAIS INCIPIENTES EM CORPOS VERTEBRAIS.  
LINHA DE PESO PROJETADO ANTERIOR A BASE DO SACRO.



---

Dr. Leandro M. Colmanetti

Médico Radiologista CRM 5995 MT RQE 4585 MT

v1.0 Chave:<http://sistema.imaggi.com.br/validar.php?chave=540869567769741354739727349510>

