

# Exame n.º :783385

CPF :023.088.751-19  
CNPJ :52.914.302/0001-79  
Nascimento :07/05/1987  
Motivo :Retorno ao Trabalho  
Repouso :14h  
Data do Exame : 09/12/2025

Paciente :Vanderlucia Souza de Paula  
Razão :MS INDUSTRIA E COMERCIO LTDA  
Idade : 38 anos  
Setor :COSTURA  
Função :COSTUREIRO(A) NIVEL 5

RG :/

## Orelha Direita



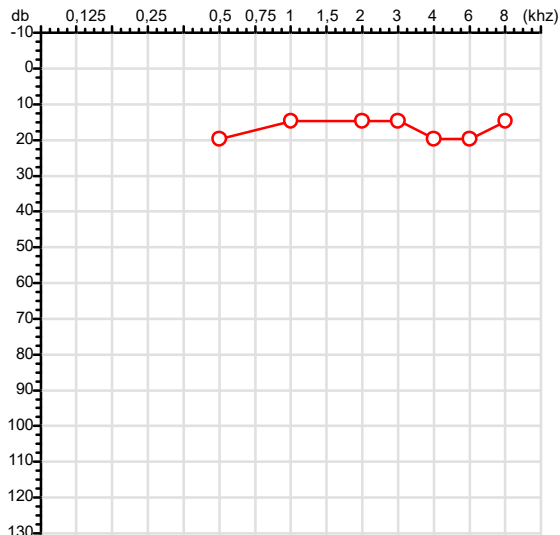

### Aérea

| KhZ   | 0,25 | 0,5 | 1  | 2  | 3  | 4  | 6  | 8  |
|-------|------|-----|----|----|----|----|----|----|
| OD db | NDG  | 20  | 15 | 15 | 15 | 20 | 20 | 15 |

### Ossea

| KhZ   | 0,25 | 0,5 | 1   | 2   | 3   | 4   | 6   |
|-------|------|-----|-----|-----|-----|-----|-----|
| OD db | NDG  | NDG | NDG | NDG | NDG | NDG | NDG |

### Médias Tritonais

| KhZ   | 0,5 | 1  | 2  | =  | 3  | 4  | 6  | =  |
|-------|-----|----|----|----|----|----|----|----|
| OD db | 20  | 15 | 15 | 17 | 15 | 20 | 20 | 18 |

### Laudo Clínico OD

Audição normal

Classificações: tipo de perda auditiva (Silman e Silvermam - 1997), grau de perda auditiva média 500khz, 1000khz e 2000khz (Lloyd e Kaplan - 1978) e configuração audiométrica (Silman e Silverman - 1997 - adaptada de Carhart, 1945 e Lloyd e Kaplan, 1978)

## Audiometria

## Orelha Esquerda



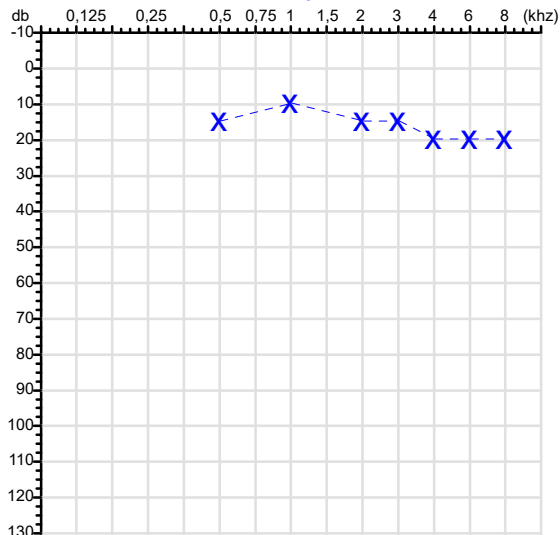

| KhZ   | 0,25 | 0,5 | 1  | 2  | 3  | 4  | 6  | 8  |
|-------|------|-----|----|----|----|----|----|----|
| OE db | NDG  | 15  | 10 | 15 | 15 | 20 | 20 | 20 |

| KhZ   | 0,25 | 0,5 | 1   | 2   | 3   | 4   | 6   |
|-------|------|-----|-----|-----|-----|-----|-----|
| OE db | NDG  | NDG | NDG | NDG | NDG | NDG | NDG |

| KhZ   | 0,5 | 1  | 2  | =  | 3  | 4  | 6  | =  |
|-------|-----|----|----|----|----|----|----|----|
| OE db | 15  | 10 | 15 | 13 | 15 | 20 | 20 | 18 |

### Laudo Clínico OE

Audição normal

Classificações: tipo de perda auditiva (Silman e Silvermam - 1997), grau de perda auditiva média 500khz, 1000khz e 2000khz (Lloyd e Kaplan - 1978) e configuração audiométrica (Silman e Silverman - 1997 - adaptada de Carhart, 1945 e Lloyd e Kaplan, 1978)

**Emanuel Sempio**  
Fonoaudiólogo  
Audiologia Clínica e Ocupacional  
CRFa 5-5297-8

Emanuel Sempio  
Fonoaudiólogo  
CRFa 5 - 5297 - 8

Assinatura eletrônica :274F2C0ABF4DDE5063D2610AD5DA18D3

Para validar a assinatura : <https://sistema.hismet.com.br/validacao.php>

*Vanderlucia Souza de Paula*

\*\* Assinado por biometria \*\*

Modelo do Audiometro :AVS500 - VIBRASOM

Última Aferição :12/08/2025

HISMET - MEDICINA DO TRABALHO  
AV. GENERAL MELLO, 227. POÇÃO. CUIABÁ MT  
Tel. (65)3321-7051

ID: 783385  
Primeiro Nome: VANDERLUCIA SOUZA  
Sobrenome: PAULA  
Data: 09/12/2025

Data de nascimento: 07/05/1987  
Sexo : Fêmea  
Peso (kg): 110.0  
Altura (cm): 150.0



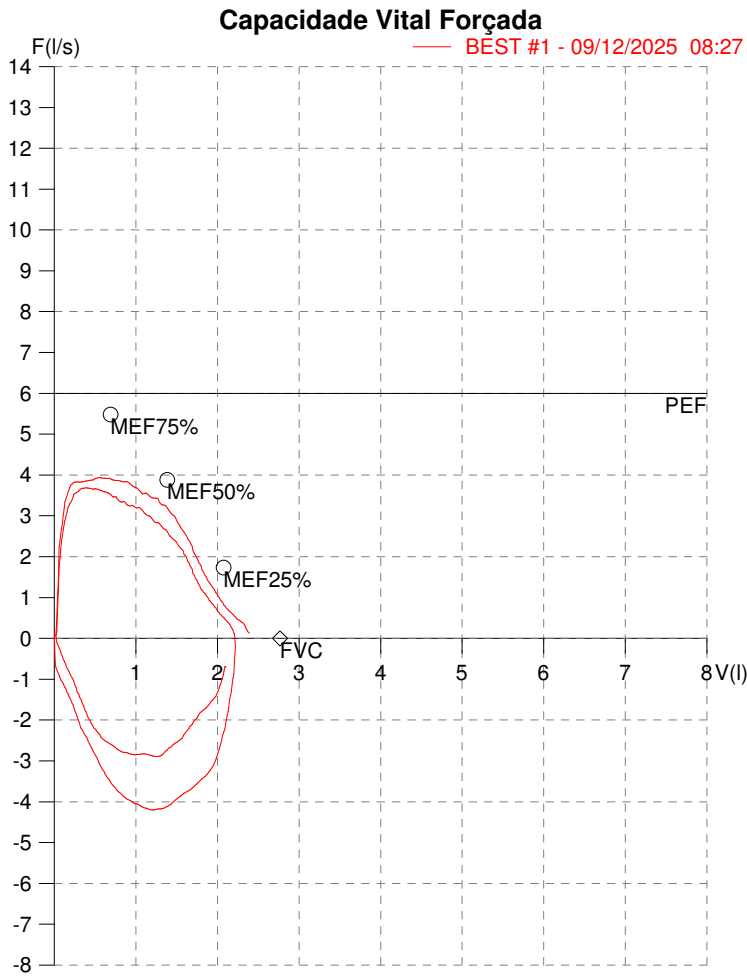

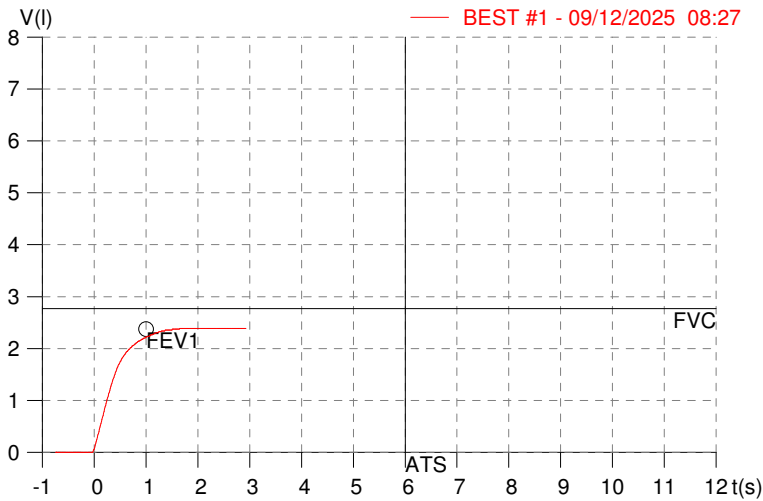

| Parâmetro  | UM      | Descrição                         | Prev. | BEST#1 | % Prev. |
|------------|---------|-----------------------------------|-------|--------|---------|
| Best FVC   | l(btps) | Melhor Capacidade Vital Forçada   | 2.77  | 2.41   | 87.0    |
| FVC        | l(btps) | Capacidade Vital Forçada          | 2.77  | 2.41   | 87.0    |
| FEV1       | l(btps) | Volume Exp Forçada em 1 seg       | 2.38  | 2.22   | 93.6    |
| PEF        | l/sec   | Pico de Fluxo expiratório         | 6.00  | 3.94   | 65.7    |
| FEV1/FVC % | %       | FEV1 em % da FVC                  | 81.9  | 92.3   | 112.7   |
| FEF25-75%  | l/sec   | Fluxo expiratório médio forçado   | 3.50  | 3.10   | 88.6    |
| MEF75%     | l/sec   | Fluxo Exp Máx @ 25% FVC           | 5.48  | 3.93   | 71.6    |
| MEF50%     | l/sec   | Fluxo Exp Máx @ 50% FVC           | 3.89  | 3.45   | 88.8    |
| MEF25%     | l/sec   | Fluxo Exp Máx @ 75% FVC           | 1.74  | 1.77   | 102.1   |
| FET100%    | sec     | Tempo de Expiração forçada        |       | 1.7    |         |
| PEFr       | l/min   | Pico de Fluxo expiratório (l/min) | 360.0 | 236.4  | 65.7    |

**Diagnóstico:**  
Espirometria normal  
Impresso 09/12/2025

Protocolo : 25120910002847

Data : 09/12/2025

Paciente : VANDERLUCIA SOUZA DE PAULA

Nasc. : 07/05/1987 RG : -

CPF : 02308875119

Exame : RX COLUNA LOMBO SACRA AP / PERFIL

### Resultado

CORPOS VERTEBRAIS VISUALIZADOS COM MORFOLOGIA E TEXTURA HABITUAIS.  
APÓFISES ESPINHOSAS, TRANSVERSAS E PEDÍCULOS SEM ANORMALIDADES.  
TRANSIÇÃO LOMBOSSACRA DE ASPECTO NORMAL.  
ESPAÇOS DISCAIS DENTRO DOS LIMITES DA NORMALIDADE.  
AUSÊNCIA DE ASSIMETRIAS EVIDENTES OU ESCOLIOSE DA COLUNA.  
OSTEOFITOS MARGINAIS INCIPIENTES EM CORPOS VERTEBRAIS.  
LINHA DE PESO PROJETADO ANTERIOR A BASE DO SACRO.  
ALTERAÇÕES DEGENERATIVAS DAS INTERAPOFISÁRIAS EM L4-L5 E L5-S1.



---

Dr. Leandro M. Colmanetti

Médico Radiologista CRM 5995 MT RQE 4585 MT

v1.0 Chave: <http://sistema.imaggi.com.br/validar.php?chave=449556877590916605148266661027>

