



ATESTADO DE ACUIDADE VISUAL

CNPJ : 77591402000132 Fantasia : CONSTRUTORA J.L.
Razão Social : JOTA ELE CONSTRUÇOES CIVIS S/A
Endereço : R CORONEL PEDRO SCHERER N.º 222 Complemento :
Cidade / UF : CURITIBA / PR CEP : 80050470

Funcionário

Nome : Higor Eduardo Silva Bastos Setor: OPERACIONAL
CPF : 06812823392 Cargo: ENCANADOR
RG : / Nascimento: 09/02/1999

Ficha de Acuidade Visual

Longe

Método de avaliação : Escala Optométrica de Snellen

SEM CORREÇÃO

OD: 20/10

OE: 20/10

COM CORREÇÃO

OD: /

OE: /

Perto

Método de avaliação : Tabela de Jaeger

CORREÇÃO : NÃO

RESULTADO OLHO DIREITO : J1

RESULTADO OLHO ESQUERDO : J1

Teste Cromático

Visão Cromatica: NORMAL

Usa lente/óculos: Não

Resultado: NORMAL

Cuiabá 9 de dezembro de 2025

Dr. João Batista de Almeida
Médico
CRM-MT 15709

Dr. João Batista de Almeida Junior
CRM-MT 15709
NIS 269.85078.64-6

Autenticação Assinatura :DB6EA9D21980510F3CE0E1AA6CD5BA3F
Para validar a assinatura : <https://sistema.hismet.com.br/validacao.php>

Exame n.º :783411

CPF :068.128.233-92
CNPJ :77.591.402/0001-32
Nascimento :09/02/1999
Motivo :Demissional
Repouso :14h
Data do Exame : 09/12/2025

Paciente :Higor Eduardo Silva Bastos
Razão :JOTA ELE CONSTRUÇOES CIVIS S/A
Idade : 26 anos
Setor :OPERACIONAL
Função :ENCANADOR

RG :/

Audiometria

Orelha Direita

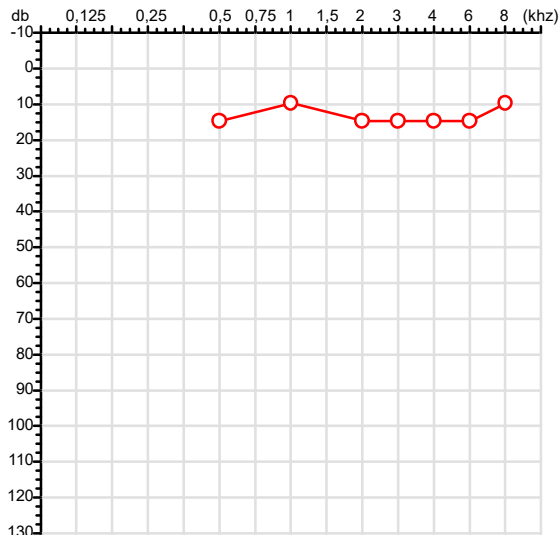

Aérea

Khz	0,25	0,5	1	2	3	4	6	8
OD db	NDG	15	10	15	15	15	15	10

Ossea

Khz	0,25	0,5	1	2	3	4	6
OD db	NDG	NDG	NDG	NDG	NDG	NDG	NDG

Médias Tritonais

Khz	0,5	1	2	=	3	4	6	=
OD db	15	10	15	13	15	15	15	15

Laudo Clínico OD

Audição normal

Classificações: tipo de perda auditiva (Silman e Silvermam - 1997), grau de perda auditiva média 500khz, 1000khz e 2000khz (Lloyd e Kaplan - 1978) e configuração audiométrica (Silman e Silverman - 1997 - adaptada de Carhart, 1945 e Lloyd e Kaplan, 1978)

Orelha Esquerda

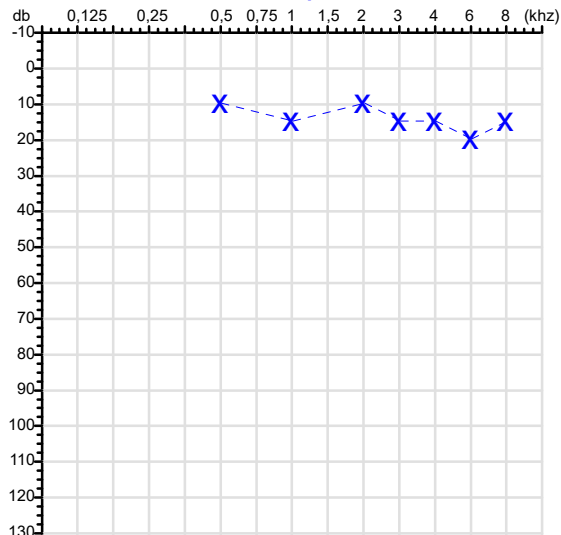

Khz	0,25	0,5	1	2	3	4	6	8
OE db	NDG	10	15	10	15	15	20	15

Khz	0,25	0,5	1	2	3	4	6
OE db	NDG	NDG	NDG	NDG	NDG	NDG	NDG

Khz	0,5	1	2	=	3	4	6	=
OE db	10	15	10	12	15	15	20	17

Laudo Clínico OE

Audição normal

Classificações: tipo de perda auditiva (Silman e Silvermam - 1997), grau de perda auditiva média 500khz, 1000khz e 2000khz (Lloyd e Kaplan - 1978) e configuração audiométrica (Silman e Silverman - 1997 - adaptada de Carhart, 1945 e Lloyd e Kaplan, 1978)

Emanuel Sempio
Fonoaudiólogo
Audiologia Clínica e Ocupacional
CRFa 5-5297-8

Emanuel Sempio
Fonoaudiólogo
CRFa 5 - 5297 - 8

Assinatura eletrônica :A8797BEEFAC707419285CAE6177AE11

Para validar a assinatura : <https://sistema.hismet.com.br/validacao.php>

Higor Eduardo Silva Bastos

** Assinado por biometria **

Modelo do Audiometro :AVS500 - VIBRASOM

Última Aferição :12/08/2025

HISMET - MEDICINA DO TRABALHO
AV. GENERAL MELLO, 227. POÇÃO. CUIABÁ MT
Tel. (65)3321-7051

ID: 783411
Primeiro Nome: HIGOR EDUARDO
Sobrenome: BASTOS
Data: 09/12/2025

Data de nascimento: 09/02/1999
Sexo: Macho
Peso (kg): 88.0
Altura (cm): 160.0

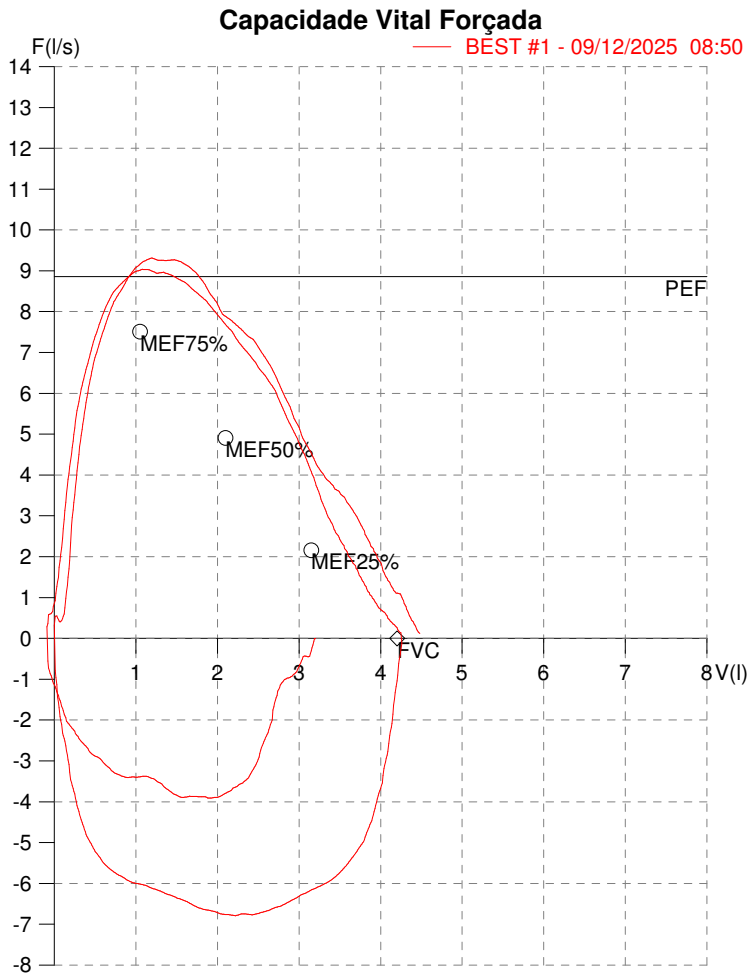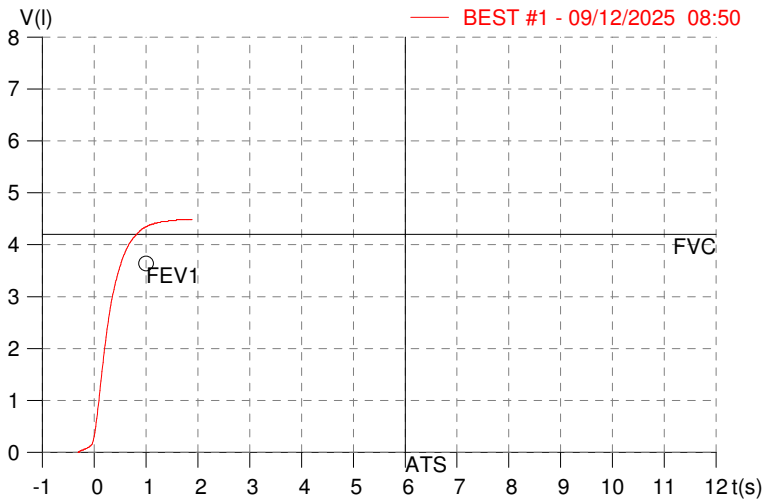

Parâmetro	UM	Descrição	Prev.	BEST#1	% Prev.
Best FVC	l(btps)	Melhor Capacidade Vital Forçada	4.20	4.50	107.1
FVC	l(btps)	Capacidade Vital Forçada	4.20	4.50	107.1
FEV1	l(btps)	Volume Exp Forçada em 1 seg	3.64	4.36	119.8
PEF	l/sec	Pico de Fluxo expiratório	8.86	9.32	105.2
FEV1/FVC% %		FEV1 em % da FVC	82.5	96.8	117.3
FEF25-75%	l/sec	Fluxo expiratório médio forçado	4.69	6.74	143.9
MEF75%	l/sec	Fluxo Exp Máx @ 25% FVC	7.51	9.32	124.0
MEF50%	l/sec	Fluxo Exp Máx @ 50% FVC	4.91	7.55	153.9
MEF25%	l/sec	Fluxo Exp Máx @ 75% FVC	2.16	3.84	177.8
FET100%	sec	Tempo de Expiração forçada		1.6	
PEFr	l/min	Pico de Fluxo expiratório (l/min)	531.4	559.0	105.2

Diagnóstico:
Espirometria normal
Impresso 09/12/2025

Protocolo:25120910370047

Data:09/12/2025

Paciente:HIGOR EDUARDO SILVA BASTOS

Nasc.:09/02/1999 RG :-

CPF:06812823392

Exame :RX COLUNA LOMBO SACRA AP / PERFIL

Resultado

CORPOS VERTEBRAIS VISUALIZADOS COM MORFOLOGIA E TEXTURA HABITUAIS.
APÓFISES ESPINHOSAS, TRANSVERSAS E PEDÍCULOS SEM ANORMALIDADES.
TRANSIÇÃO LOMBOSSACRA DE ASPECTO NORMAL.
ESPAÇOS DISCAIS DENTRO DOS LIMITES DA NORMALIDADE.
AUSÊNCIA DE ASSIMETRIAS EVIDENTES OU ESCOLIOSE DA COLUNA.
LINHA DE PESO PROJETADO ANTERIOR A BASE DO SACRO.
ALTERAÇÕES DEGENERATIVAS DAS INTERAPOFISÁRIAS EM L4-L5 E L5-S1.



Dr. Leandro M. Colmanetti

Médico Radiologista CRM 5995 MT RQE 4585 MT

v1.0 Chave:<http://sistema.imaggi.com.br/validar.php?chave=856147775670700716150776928024>

