



ATESTADO DE ACUIDADE VISUAL

CNPJ : 77591402000132 Fantasia : CONSTRUTORA J.L.
Razão Social : JOTA ELE CONSTRUÇOES CIVIS S/A
Endereço : R CORONEL PEDRO SCHERER N.º 222 Complemento :
Cidade / UF : CURITIBA / PR CEP : 80050470

Funcionário

Nome : Willian da Rocha Oliveira Setor: OPERACIONAL
CPF : 02779606576 Cargo: MEIO OFICIAL
RG : / Nascimento: 04/09/1984

Ficha de Acuidade Visual

Longe

Método de avaliação : Escala Optométrica de Snellen

SEM CORREÇÃO

OD: 20/10

OE: 20/10

COM CORREÇÃO

OD: /

OE: /

Perto

Método de avaliação : Tabela de Jaeger

CORREÇÃO : NÃO

RESULTADO OLHO DIREITO : J1

RESULTADO OLHO ESQUERDO : J1

Teste Cromático

Visão Cromatica: NORMAL

Usa lente/óculos: Não

Resultado: NORMAL

Cuiabá 9 de dezembro de 2025

Dr. João Batista de Almeida
Médico
CRM-MT 15709

Dr. João Batista de Almeida Junior
CRM-MT 15709
NIS 269.85078.64-6

Autenticação Assintatura :843D079F660698AF50107724C25C2951
Para validar a assinatura : <https://sistema.hismet.com.br/validacao.php>

Exame n.º :783424

CPF :027.796.065-76
CNPJ :77.591.402/0001-32
Nascimento :04/09/1984
Motivo :Demissional
Repouso :14h
Data do Exame : 09/12/2025

Paciente :WILLIAN DA ROCHA OLIVEIRA
Razão :JOTA ELE CONSTRUÇOES CIVIS S/A
Idade : 41 anos
Setor :OPERACIONAL
Função :MEIO OFICIAL

RG :/

Orelha Direita



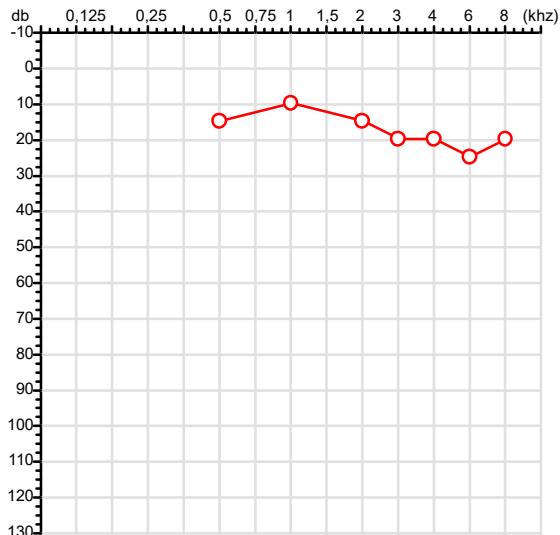

Aérea

KhZ	0,25	0,5	1	2	3	4	6	8
OD db	NDG	15	10	15	20	20	25	20

Ossea

KhZ	0,25	0,5	1	2	3	4	6
OD db	NDG	NDG	NDG	NDG	NDG	NDG	NDG

Médias Tritonais

KhZ	0,5	1	2	=	3	4	6	=
OD db	15	10	15	13	20	20	25	22

Laudo Clínico OD

Audição normal

Classificações: tipo de perda auditiva (Silman e Silvermam - 1997), grau de perda auditiva média 500khz, 1000khz e 2000khz (Lloyd e Kaplan - 1978) e configuração audiométrica (Silman e Silverman - 1997 - adaptada de Carhart, 1945 e Lloyd e Kaplan, 1978)

Audiometria

Orelha Esquerda



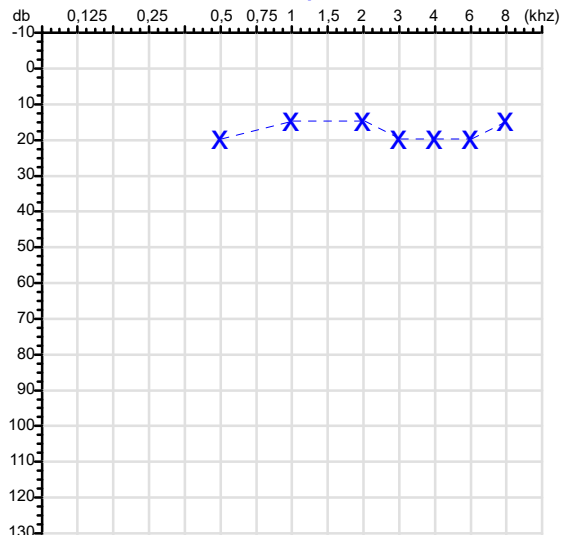

KhZ	0,25	0,5	1	2	3	4	6	8
OE db	NDG	20	15	15	20	20	20	15

KhZ	0,25	0,5	1	2	3	4	6
OE db	NDG	NDG	NDG	NDG	NDG	NDG	NDG

KhZ	0,5	1	2	=	3	4	6	=
OE db	20	15	15	17	20	20	20	20

Laudo Clínico OE

Audição normal

Classificações: tipo de perda auditiva (Silman e Silvermam - 1997), grau de perda auditiva média 500khz, 1000khz e 2000khz (Lloyd e Kaplan - 1978) e configuração audiométrica (Silman e Silverman - 1997 - adaptada de Carhart, 1945 e Lloyd e Kaplan, 1978)

Emanuel Sempio
Fonoaudiólogo
Audiologia Clínica e Ocupacional
CRFa 5-5297-8

Emanuel Sempio
Fonoaudiólogo
CRFa 5 - 5297 - 8

Assinatura eletrônica :61F0B11BB79660C9FE0C446CB928EB2E

Para validar a assinatura : <https://sistema.hismet.com.br/validacao.php>
Willian da Rocha Oliveira

** Assinado por biometria **

Modelo do Audiometro :AVS500 - VIBRASOM

Última Aferição :12/08/2025

HISMET - MEDICINA DO TRABALHO
AV. GENERAL MELLO, 227. POÇÃO. CUIABÁ MT
Tel. (65)3321-7051

ID: 783424
Primeiro Nome: WILLIAN DA ROCHA
Sobrenome: OLIVEIRA
Data: 09/12/2025

Data de nascimento: 04/09/1984
Sexo : Macho
Peso (kg): 70.0
Altura (cm): 178.0



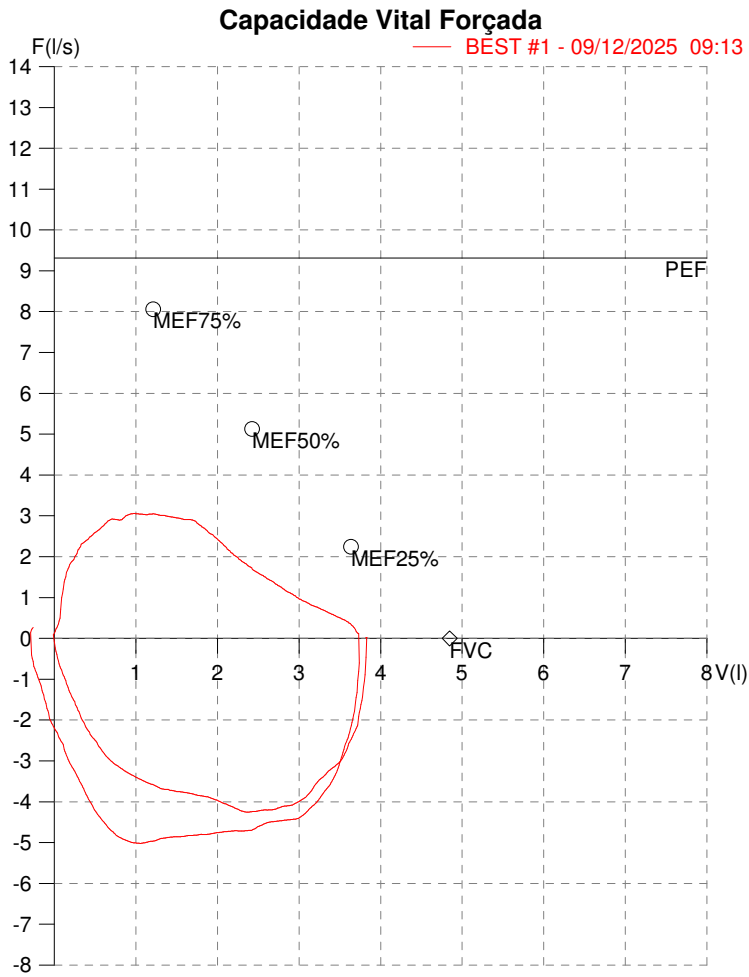

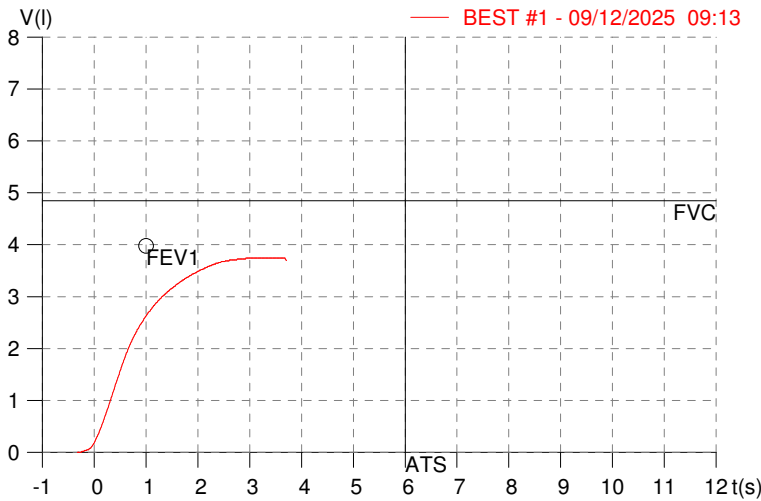

Parâmetro	UM	Descrição	Prev.	BEST#1	% Prev.
Best FVC	l(btps)	Melhor Capacidade Vital Forçada	4.85	3.76	77.6
FVC	l(btps)	Capacidade Vital Forçada	4.85	3.76	77.6
FEV1	l(btps)	Volume Exp Forçada em 1 seg	3.97	2.62	65.9
PEF	l/sec	Pico de Fluxo expiratório	9.32	3.06	32.8
PIF	l/sec	Pico de Fluxo Inspiratório		5.02	
FEV1/FVC%	%	FEV1 em % da FVC	79.8	69.7	87.3
FEF25-75%	l/sec	Fluxo expiratório médio forçado	4.39	2.23	50.7
MEF75%	l/sec	Fluxo Exp Máx @ 25% FVC	8.06	3.04	37.7
MEF50%	l/sec	Fluxo Exp Máx @ 50% FVC	5.13	2.64	51.5
MEF25%	l/sec	Fluxo Exp Máx @ 75% FVC	2.24	1.24	55.5
FET100%	sec	Tempo de Expiração forçada		2.9	
PEFr	l/min	Pico de Fluxo expiratório (l/min)	559.0	183.5	32.8

Diagnóstico:
Anormalidade Moderado

Impresso 09/12/2025

Protocolo : 25120911111547

Data : 09/12/2025

Paciente : WILLIAN DA ROCHA OLIVEIRA

Nasc. : 04/09/1984 RG : -

CPF : 02779606576

Exame : RX COLUNA LOMBO SACRA AP / PERFIL

Resultado

CORPOS VERTEBRAIS VISUALIZADOS COM MORFOLOGIA E TEXTURA HABITUAIS.
APÓFISES ESPINHOSAS, TRANSVERSAS E PEDÍCULOS SEM ANORMALIDADES.
TRANSIÇÃO LOMBOSSACRA DE ASPECTO NORMAL.
ESPAÇOS DISCAIS DENTRO DOS LIMITES DA NORMALIDADE.
ASSIMETRIA DO EIXO LONGITUDINAL DA COLUNA LOMBAR COM CONVEXIDADE à ESQUERDA



Dr. Leandro M. Colmanetti

Médico Radiologista CRM 5995 MT RQE 4585 MT

v1.0 Chave: <http://sistema.imaggi.com.br/validar.php?chave=643925027163064592386167767646>

