



ATESTADO DE ACUIDADE VISUAL

CNPJ : 37457942000103 Fantasia : TRAEI TRANSFORMADORES ELETRICOS
Razão Social : TRAEI TRANSFORMADORES ELETRICOS LTDA
Endereço : RUA N N.º 244 Complemento : QUADRA 17
Cidade / UF : CUIABÁ / MT CEP : 78098400

Funcionário

Nome : Christian Henrique Zozomazore de Andrea Setor: FORCA - PINTURA - FORCA
CPF : 07204627113 Cargo: AUXILIAR DE PRODUCAO
RG : / Nascimento: 17/02/2004

Ficha de Acuidade Visual

Longe

Método de avaliação : Escala Optométrica de Snellen

SEM CORREÇÃO

OD: 20/10

OE: 20/10

COM CORREÇÃO

OD: /

OE: /

Perto

Método de avaliação : Tabela de Jaeger

CORREÇÃO : NÃO

RESULTADO OLHO DIREITO : J1

RESULTADO OLHO ESQUERDO : J1

Teste Cromático

Visão Cromatica: NORMAL

Usa lente/óculos: Não

Resultado: NORMAL

Cuiabá 9 de dezembro de 2025

Dr. João Batista de Almeida
Médico
CRM-MT 15709

Dr. João Batista de Almeida Junior
CRM-MT 15709
NIS 269.85078.64-6

Autenticação Assinatura :599D54A70EE169B247411ABB3BE38FD3
Para validar a assinatura : <https://sistema.hismet.com.br/validacao.php>

Exame n.º :783521

CPF :072.046.271-13
CNPJ :37.457.942/0001-03
Nascimento :17/02/2004
Motivo :Admissional
Repouso :14h
Data do Exame : 09/12/2025

Paciente :Christian Henrique Zozomazore de Andrea
Razão :TRAEL TRANSFORMADORES ELETRICOS LTDA
Idade : 21 anos
Setor :FORCA - PINTURA - FORCA
Função :AUXILIAR DE PRODUCAO

RG :/

Audiometria

Orelha Direita



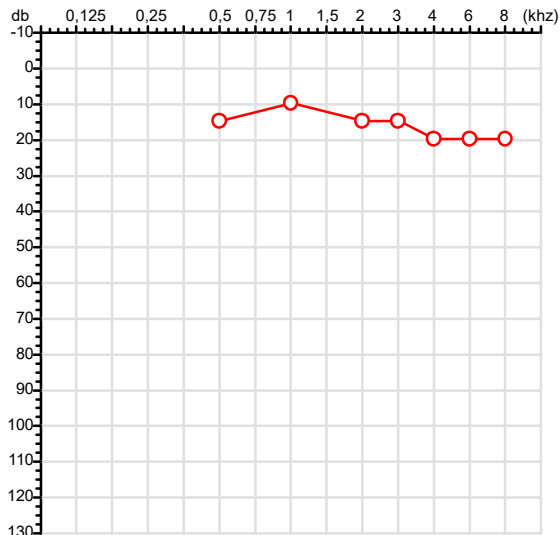

Aérea

Khkz	0,25	0,5	1	2	3	4	6	8
OD db	NDG	15	10	15	15	20	20	20

Ossea

Khkz	0,25	0,5	1	2	3	4	6
OD db	NDG	NDG	NDG	NDG	NDG	NDG	NDG

Médias Tritonais

Khkz	0,5	1	2	=	3	4	6	=
OD db	15	10	15	13	15	20	20	18

Laudo Clínico OD

Audição normal

Classificações: tipo de perda auditiva (Silman e Silvermam - 1997), grau de perda auditiva média 500khz, 1000khz e 2000khz (Lloyd e Kaplan - 1978) e configuração audiométrica (Silman e Silverman - 1997 - adaptada de Carhart, 1945 e Lloyd e Kaplan, 1978)

Orelha Esquerda



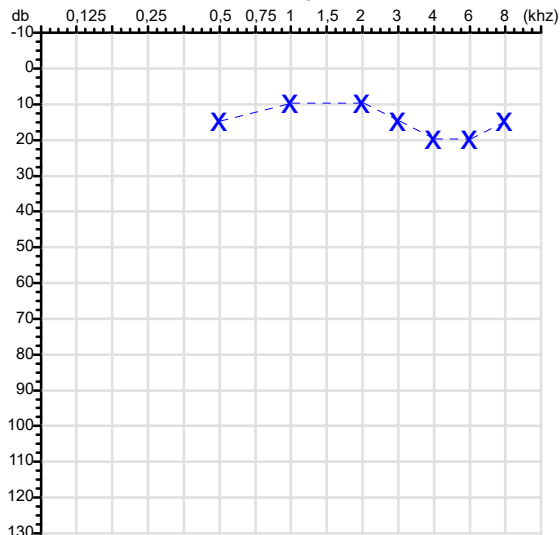

Khkz	0,25	0,5	1	2	3	4	6	8
OE db	NDG	15	10	10	15	20	20	15

Khkz	0,25	0,5	1	2	3	4	6
OE db	NDG	NDG	NDG	NDG	NDG	NDG	NDG

Khkz	0,5	1	2	=	3	4	6	=
OE db	15	10	10	12	15	20	20	18

Laudo Clínico OE

Audição normal

Classificações: tipo de perda auditiva (Silman e Silvermam - 1997), grau de perda auditiva média 500khz, 1000khz e 2000khz (Lloyd e Kaplan - 1978) e configuração audiométrica (Silman e Silverman - 1997 - adaptada de Carhart, 1945 e Lloyd e Kaplan, 1978)

Emanuel Sempio
Fonoaudiólogo
Audiologia Clínica e Ocupacional
CRFa 5-5297-8

Emanuel Sempio
Fonoaudiólogo
CRFa 5 - 5297 - 8

Assinatura eletrônica :D76C720B76A83231131257EF38044DEF

Para validar a assinatura : <https://sistema.hismet.com.br/validacao.php>

Christian Henrique Zozomazore de Andrea

** Assinado por biometria **

Modelo do Audiometro :AVS500 - VIBRASOM

Última Aferição :12/08/2025

HISMET - MEDICINA DO TRABALHO
AV. GENERAL MELLO, 227. POÇÃO. CUIABÁ MT
Tel. (65)3321-7051

ID: 783521
Primeiro Nome: Christian Henrique
Sobrenome: ZOZOMAZORE
Data: 09/12/2025

Data de nascimento: 17/02/2004
Sexo : Macho
Peso (kg): 78.0
Altura (cm): 175.0



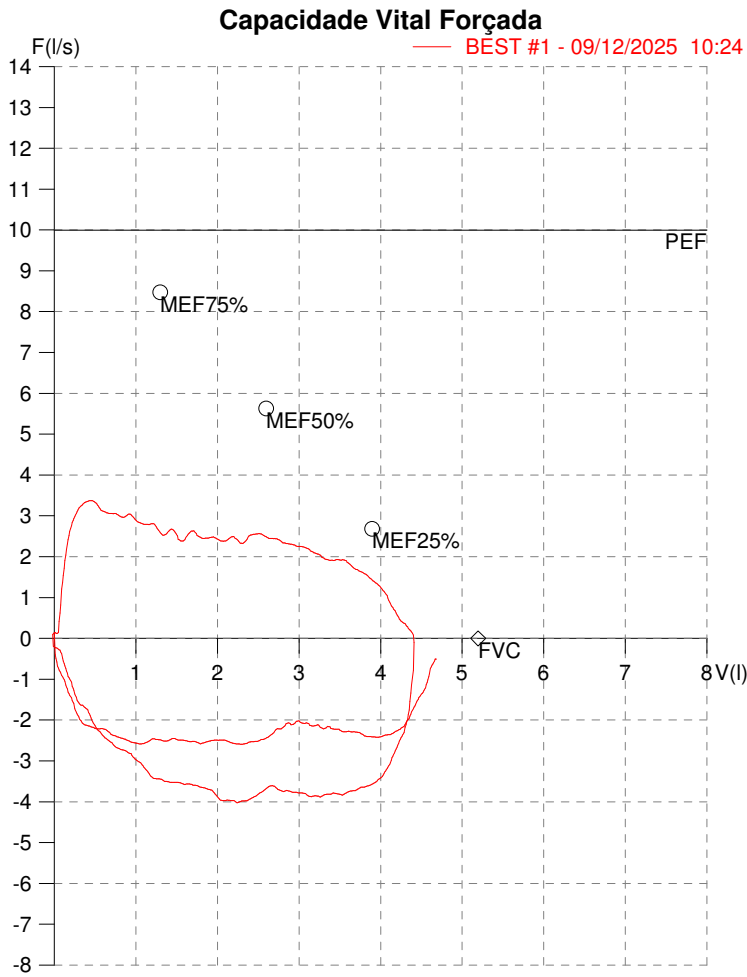

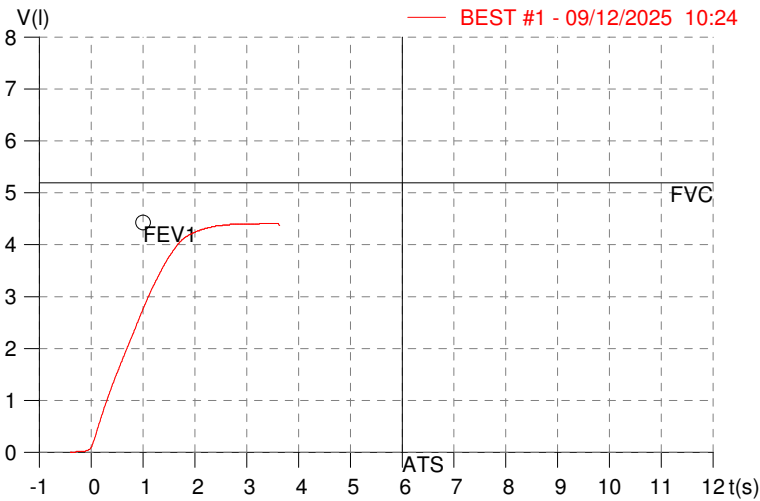

Parâmetro	UM	Descrição	Prev.	BEST#1	% Prev.
Best FVC	l(btps)	Melhor Capacidade Vital Forçada	5.19	4.43	85.2
FVC	l(btps)	Capacidade Vital Forçada	5.19	4.43	85.2
FEV1	l(btps)	Volume Exp Forçada em 1 seg	4.43	2.73	61.6
PEF	l/sec	Pico de Fluxo expiratório	9.99	3.37	33.7
PIF	l/sec	Pico de Fluxo Inspiratório		4.02	
FEV1/FVC%	%	FEV1 em % da FVC	83.4	61.6	73.8
FEF25-75%	l/sec	Fluxo expiratório médio forçado	5.19	2.42	46.7
MEF75%	l/sec	Fluxo Exp Máx @ 25% FVC	8.48	2.79	33.0
MEF50%	l/sec	Fluxo Exp Máx @ 50% FVC	5.63	2.50	44.3
MEF25%	l/sec	Fluxo Exp Máx @ 75% FVC	2.68	1.96	73.1
FET100%	sec	Tempo de Expiração forçada		3.3	
PEFr	l/min	Pico de Fluxo expiratório (l/min)	599.5	202.3	33.7

Diagnóstico:
Anormalidade Moderado

Impresso 09/12/2025

Cod.: 562849	Paciente: Christian Henrique Zozomazore de Andrea	Sexo: Masculino	Idade: 21 (A)
Atendido em: 09/12/2025	Profissional Solicitante: Dr.(a) Rafael Correa da Costa	Cadastro de Pessoas Físicas: CPF: 07204627113	Convênio: Hismet

HEMOGRAMA

Método: Automação XNL550 Material: PLASMA EDTA Coletado em: 09/12/2025 Liberado em: 09/12/2025 13:35

Eritrograma

Valores de Referência

Hemácias em milhões/ mm ³:	5,37	4,30 a 5,70/mm ³
Hemoglobina em g/dL.....:	15,9	13,5 a 17,5g/dL
Hematócrito em %.....:	45,7	39,0 a 50,0%
Vol. Glob. Média em fl.....:	85,1	80,0 a 95,0fl
Hem. Glob. Média em pg.....:	29,6	26,0 a 34,0pg
C.H. Glob. Média em g/dL.....:	34,8	31,0 a 36,0g/dL
RDW.....:	11,9	11,0 a 15,0%

Leucograma

Leucócitos.....:	7.920/mm³	3.500 a 10.000/mm ³
Neutrófilos.....:	61,6%	4.879/mm³ 50 a 70 2000 a 7000
Blastos.....:	0,0%	0/mm³ 0 0
Promielocitos.....:	0,0%	0/mm³ 0 0
Mielocitos.....:	0,0%	0/mm³ 0 0
Metamielocitos.....:	0,0%	0/mm³ 0 0
Bastões.....:	0,0%	0/mm³ 0 a 6 0 a 600
Segmentados.....:	61,6%	4.879/mm³ 50 a 70 2000 a 7000
Eosinófilos.....:	1,1%	87/mm³ 2 a 4 80 a 600
Basófilos.....:	0,4%	32/mm³ 0 a 2 0 a 200
Linfócitos típicos.....:	31,2%	2.471/mm³ 25 a 35 1000 a 3500
Linfócitos atípicos.....:	0,0%	0/mm³ 0 0
Monócitos.....:	5,7%	451/mm³ 2 a 10 400 a 1000

Plaquetas

Plaquetas.....:	325.000/mm³	150.000 a 450.000/mm ³
VPM.....:	9,2/fl	6,7 a 10,0fl
Plaquetócrito.....:	0,300%	0,10 a 0,50%
PDW.....:	9,8	15,0 a 17,9%



Assinado Digitalmente



Dra. Julia Cristina da Silva
Biomédica
CRBM - 24963

A interpretação de qualquer teste com finalidade diagnóstica ou prognóstica depende de avaliação conjunta dos dados clínicos e da história médica do paciente.

Responsável Técnico: Bruno Bini Napoleão - CRBM 2121

Endereço: Av. General Vale,350, Bandeirantes.
Telefone:65-99295 3662

Protocolo:25120913062347 Data:09/12/2025
Paciente:CHRISTIAN HENRIQUE ZOZOMAZORE DE ANDREA
Nasc.:17/02/2004 RG :- CPF:07204627113
Exame :RX COLUNA LOMBO SACRA AP / PERFIL

Resultado

CORPOS VERTEBRAIS VISUALIZADOS COM MORFOLOGIA E TEXTURA HABITUAIS.
APÓFISES ESPINHOSAS, TRANSVERSAS E PEDÍCULOS SEM ANORMALIDADES.
TRANSIÇÃO LOMBOSSACRA DE ASPECTO NORMAL.
ESPAÇOS DISCAIS DENTRO DOS LIMITES DA NORMALIDADE.
AUSÊNCIA DE ASSIMETRIAS EVIDENTES OU ESCOLIOSE DA COLUNA.
LINHA DE PESO PROJETADO ANTERIOR A BASE DO SACRO.



Dr. Leandro M. Colmanetti
Médico Radiologista CRM 5995 MT RQE 4585 MT

v1.0 Chave:<http://sistema.imaggi.com.br/validar.php?chave=936288284108160143128152967225>



Protocolo : 25120913094247

Data : 09/12/2025

Paciente : CHRISTIAN HENRIQUE ZOZOMAZORE DE ANDREA

Nasc. : 17/02/2004 RG : -

CPF : 07204627113

Exame : RX TORAX PA

Resultado

OSSOS COM MORFOLOGIA E TEXTURA NORMAIS.

MEDIASTINO CENTRADO E SEM MASSAS VISÍVEIS NA SUA TOPOGRAFIA.

HILOS E TRAMA VASCULAR PULMONAR DE ASPECTO HABITUAL.

CAMPOS PLEUROPULMONARES COM TRANSPARÊNCIA SATISFATÓRIA.

CÚPULAS DIAFRAGMÁTICAS DE CONTORNOS NÍTIDOS E SEIOS COSTOFRÊNICOS LIVRES.

ÁREA CARDÍACA NOS LIMITES DA NORMALIDADE.



Dr. Leandro M. Colmanetti

Médico Radiologista CRM 5995 MT RQE 4585 MT

v1.0 Chave: <http://sistema.imaggi.com.br/validar.php?chave=303752227260461495269203729987>

