

**HISMET - MEDICINA DO TRABALHO**  
**AV. GENERAL MELLO, 227. POÇÃO. CUIABÁ MT**  
**Tel. (65)3321-7051**

**ID:** 783805  
**Primeiro Nome:** JOSIANE CONCEICAO  
**Sobrenome:** VICENTE  
**Data:** 10/12/2025

**Data de nascimento:** 11/08/1987  
**Sexo :** Macho  
**Peso (kg):** 100.0  
**Altura (cm):** 168.0

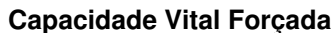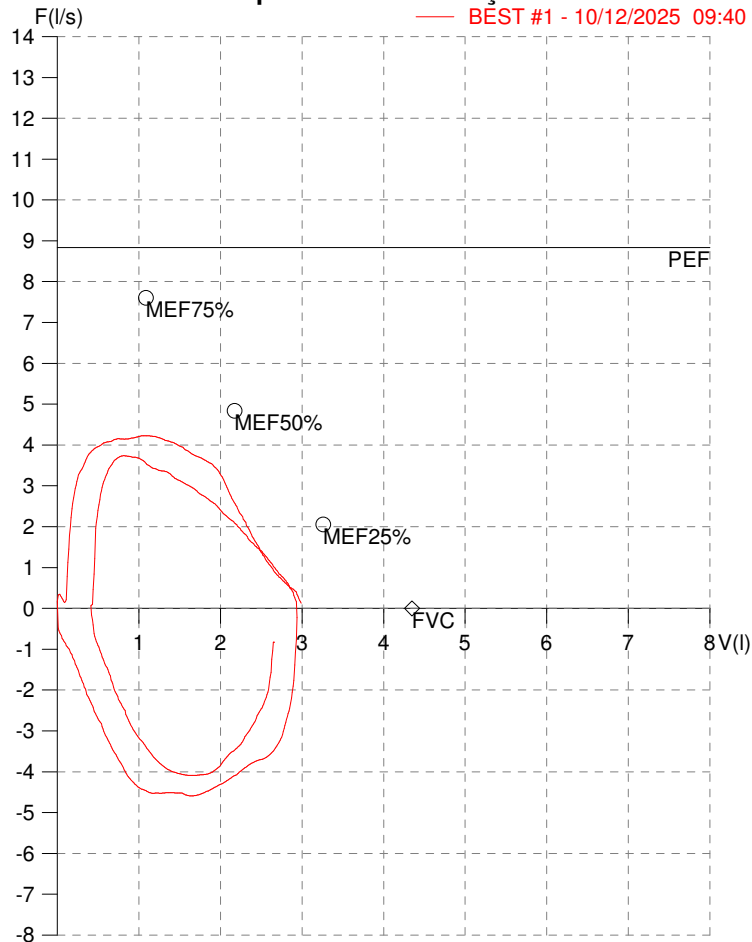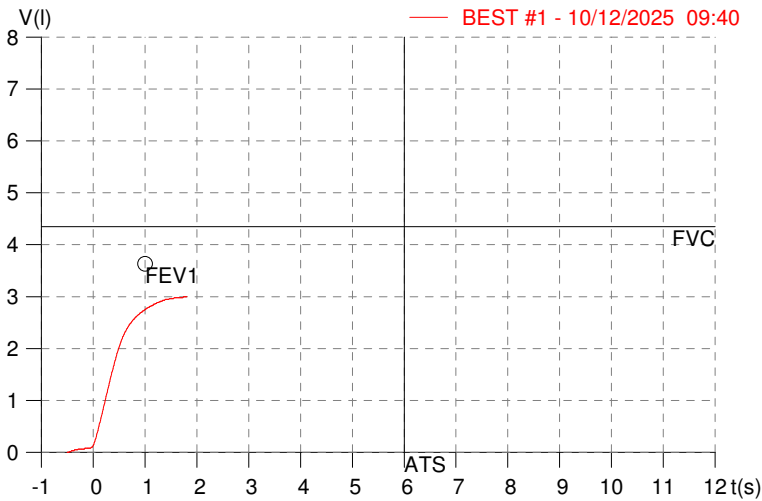

Parâmetro	UM	Descrição	Prev.	BEST#1	% Prev.
Best FVC	l(btps)	Melhor Capacidade Vital Forçada	4.35	3.01	69.3
FVC	l(btps)	Capacidade Vital Forçada	4.35	3.01	69.3
FEV1	l(btps)	Volume Exp Forçada em 1 seg	3.63	2.76	75.9
PEF	l/sec	Pico de Fluxo expiratório	8.83	4.23	47.9
FEV1/FVC% %		FEV1 em % da FVC	80.4	91.5	113.8
FEF25-75%	l/sec	Fluxo expiratório médio forçado	4.33	3.65	84.4
MEF75%	l/sec	Fluxo Exp Máx @ 25% FVC	7.60	4.15	54.7
MEF50%	l/sec	Fluxo Exp Máx @ 50% FVC	4.84	3.98	82.3
MEF25%	l/sec	Fluxo Exp Máx @ 75% FVC	2.06	2.25	109.5
FET100%	sec	Tempo de Expiração forçada		1.7	
PEF <sub>r</sub>	l/min	Pico de Fluxo expiratório (l/min)	529.9	253.6	47.9

### Diagnóstico:

## Anormalidade Moderada

Impresso 10/12/2025

Protocolo:25121010541347

Data:10/12/2025

Paciente:JOSIANE CONCEICAO VICENTE


Nasc.:11/08/1987 RG :-

CPF:01162558113

Exame :RX COLUNA LOMBO SACRA AP / PERFIL

### Resultado

CORPOS VERTEBRAIS VISUALIZADOS COM MORFOLOGIA E TEXTURA HABITUAIS.  
APÓFISES ESPINHOSAS, TRANSVERSAS E PEDÍCULOS SEM ANORMALIDADES.  
TRANSIÇÃO LOMBOSSACRA DE ASPECTO NORMAL.  
ESPAÇOS DISCAIS DENTRO DOS LIMITES DA NORMALIDADE.  
AUSÊNCIA DE ASSIMETRIAS EVIDENTES OU ESCOLIOSE DA COLUNA.  
OSTEOFITOS MARGINAIS INCIPIENTES EM CORPOS VERTEBRAIS.  
LINHA DE PESO PROJETADO ANTERIOR A BASE DO SACRO.



---

Dr. Leandro M. Colmanetti

Médico Radiologista CRM 5995 MT RQE 4585 MT

v1.0 Chave:<http://sistema.imaggi.com.br/validar.php?chave=466535803969345167343979632082>

