



## ATESTADO DE ACUIDADE VISUAL

CNPJ : 39904147000141 Fantasia : CONSORCIO JOTA ELE / MBM  
Razão Social : CONSORCIO JOTA ELE / MBM  
Endereço : AV SAO SEBASTIAO N.º 3567 Complemento : QUARTEL COWORKING  
Cidade / UF : CUIABÁ / MT CEP : 78045000

### Funcionário

Nome : Ermeson da Cruz E Costa Setor: OPERACIONAL - APOIO A PRODUCAO  
CPF : 69815046187 Cargo: MEIO OFICIAL  
RG : / Nascimento: 15/03/1980

### Ficha de Acuidade Visual

#### Longe

Método de avaliação : Escala Optométrica de Snellen

##### SEM CORREÇÃO

OD: 20/20

OE: 20/20

##### COM CORREÇÃO

OD: /

OE: /

#### Perto

Método de avaliação : Tabela de Jaeger

CORREÇÃO : NÃO

RESULTADO OLHO DIREITO : J1

RESULTADO OLHO ESQUERDO : J1

### Teste Cromático

Visão Cromatica: NORMAL

Usa lente/óculos: Não

Resultado: NORMAL

Cuiabá 11 de dezembro de 2025

Dr. João Batista de Almeida  
Médico  
CRM-MT 15709

Dr. João Batista de Almeida Junior  
CRM-MT 15709  
NIS 269.85078.64-6

Autenticação Assinatura :1D313449BAD43E55AB3B5158E921665D  
Para validar a assinatura : <https://sistema.hismet.com.br/validacao.php>

# Exame n.º :784139

CPF :698.150.461-87  
CNPJ :39.904.147/0001-41  
Nascimento :15/03/1980  
Motivo :Demissional  
Repouso :14h  
Data do Exame : 11/12/2025

Paciente :ERMESON DA CRUZ E COSTA  
Razão :CONSORCIO JOTA ELE / MBM  
Idade : 45 anos  
Setor :OPERACIONAL - APOIO A PRODUCAO  
Função :MEIO OFICIAL

RG :/

## Audiometria

### Orelha Direita

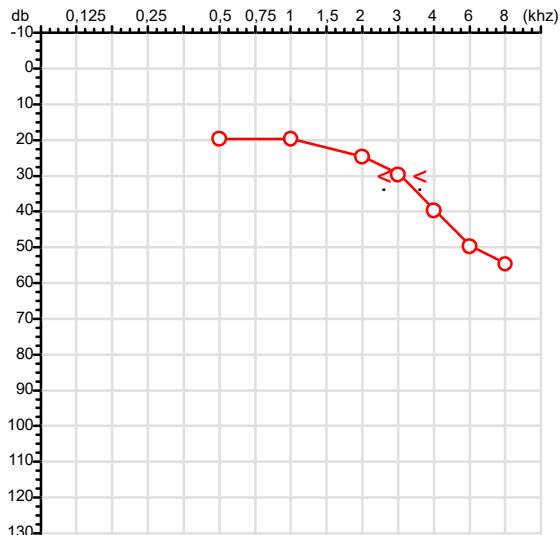

### Aérea

KhZ	0,25	0,5	1	2	3	4	6	8
OD db	NDG	20	20	25	30	40	50	55

### Ossea

KhZ	0,25	0,5	1	2	3	4	6
OD db	NDG	NDG	NDG	NDG	30	30	NDG

### Médias Tritonais

KhZ	0,5	1	2	=	3	4	6	=
OD db	20	20	25	22	30	40	50	40

### Laudo Clínico OD

Alteração auditiva neurossensorial com configuração descendente leve

Classificações: tipo de perda auditiva (Silman e Silvermam - 1997), grau de perda auditiva média 500khz, 1000khz e 2000khz (Lloyd e Kaplan - 1978) e configuração audiométrica (Silman e Silverman - 1997 - adaptada de Carhart, 1945 e Lloyd e Kaplan, 1978)

### Orelha Esquerda

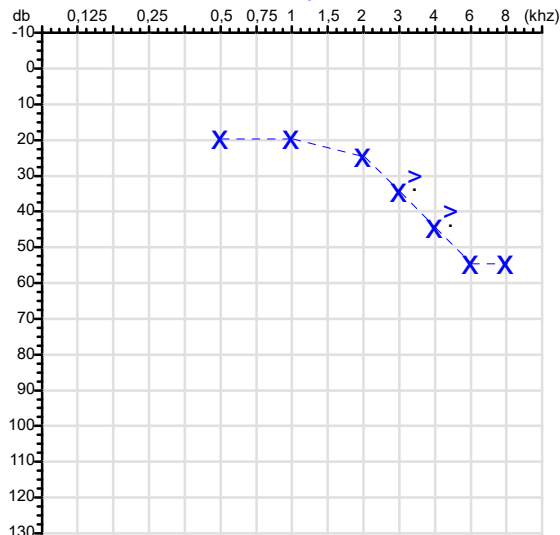

KhZ	0,25	0,5	1	2	3	4	6	8
OE db	NDG	20	20	25	35	45	55	55

KhZ	0,25	0,5	1	2	3	4	6
OE db	NDG	NDG	NDG	NDG	30	40	NDG

KhZ	0,5	1	2	=	3	4	6	=
OE db	20	20	25	22	35	45	55	45

### Laudo Clínico OE

Alteração auditiva neurossensorial com configuração descendente leve

Classificações: tipo de perda auditiva (Silman e Silvermam - 1997), grau de perda auditiva média 500khz, 1000khz e 2000khz (Lloyd e Kaplan - 1978) e configuração audiométrica (Silman e Silverman - 1997 - adaptada de Carhart, 1945 e Lloyd e Kaplan, 1978)

*Emanuel Sempio*  
Fonoaudiólogo  
Audiologia Clínica e Ocupacional  
CRFa 5-5297-8

Emanuel Sempio  
Fonoaudiólogo  
CRFa 5 - 5297 - 8

Assinatura eletrônica :DF35E53B94DE7A4E16611F3C373C29DB

Para validar a assinatura : <https://sistema.hismet.com.br/validacao.php>

*Ermeson da Cruz E Costa*

\*\* Assinado por biometria \*\*

Modelo do Audiometro :AVS500 - VIBRASOM

Última Aferição :12/08/2025

Nome	Ermeson da Cruz E Costa		ID1	784139	Sexo	Masculino	Idade	45,7	Peso (kg)	97,00	Altura (cm)	168,0
Agrupamento	--	D.O.B.	15/03/1980	--	BMI (kg/m2)	34,4	Fumante	Ex-fumante	Anos de Tabag...	3	Cig/Dia	40
Técnico	--	Médico	--	--	Classe 2	--	Etnia	--	Outros/Não Especificado			

CAPACIDADE VITAL FORÇADA		Imprimir Resultado dos testes	Definir previsão	Posição do Teste
		08:37	GLI	SENTADO

		Meas.	Pred	% Pred	z score	
FVC	L	<b>2,68</b>	4,10	65	<div><div></div></div>	
FEV1	L	<b>2,34</b>	3,33	70	<div><div></div></div>	
FEV1/FVC%	%	<b>87,2</b>	81,3	107	<div><div></div></div>	
FEV1/Vcmax%	%	<b>87,2</b>	81,3	107	<div><div></div></div>	

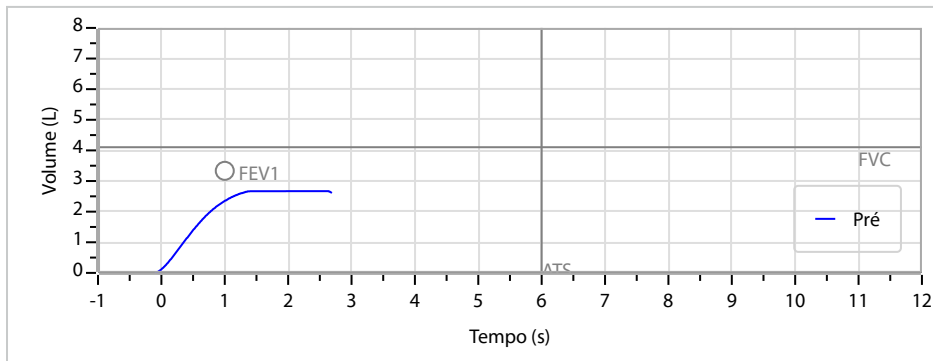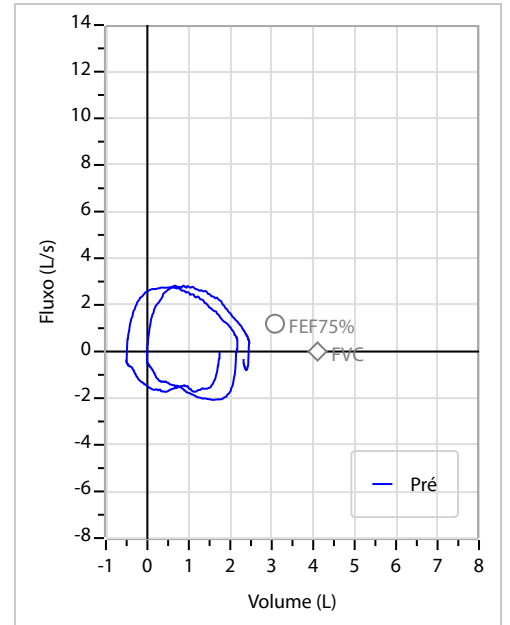

### Interpretação

O indivíduo tem uma relação FEV1/FVC% de 87,2% que está dentro do limite normal e um valor FVC de 2,68 L que está abaixo de LLN. Os resultados do teste indicam uma POSSÍVEL RESTRIÇÃO.

Assinatura: \_\_\_\_\_

Protocolo:25121110161347

Data:11/12/2025

Paciente:ERMESON DA CRUZ E COSTA

Nasc.:15/03/1980 RG :-

CPF:69815046187

Exame :RX COLUNA LOMBO SACRA AP / PERFIL

### Resultado

CORPOS VERTEBRAIS VISUALIZADOS COM MORFOLOGIA E TEXTURA HABITUAIS.  
APÓFISES ESPINHOSAS, TRANSVERSAS E PEDÍCULOS SEM ANORMALIDADES.  
TRANSIÇÃO LOMBOSSACRA DE ASPECTO NORMAL.  
ESPAÇOS DISCAIS DENTRO DOS LIMITES DA NORMALIDADE.  
AUSÊNCIA DE ASSIMETRIAS EVIDENTES OU ESCOLIOSE DA COLUNA.  
OSTEOFITOS MARGINAIS INCIPIENTES EM CORPOS VERTEBRAIS.  
LINHA DE PESO PROJETADO ANTERIOR A BASE DO SACRO.  
ALTERAÇÕES DEGENERATIVAS DAS INTERAPOFISÁRIAS EM L4-L5 E L5-S1.



---

Dr. Leandro M. Colmanetti

Médico Radiologista CRM 5995 MT RQE 4585 MT

v1.0 Chave:<http://sistema.imaggi.com.br/validar.php?chave=289677998505746435560139157335>

