



ATESTADO DE ACUIDADE VISUAL

CNPJ : 12106914000110 Fantasia : PIRAJU TRANSPORTES
Razão Social : PIRAJU TRANSPORTES LTDA
Endereço : RUA FREI COIMBRA (LOT R N.º 5665 Complemento :
Cidade / UF : VÁRZEA GRANDE / MT CEP : 78132033

Funcionário

Nome : Celso Sebastiao de Lima Setor: TRANSPORTE
CPF : 25718991120 Cargo: MOTORISTA DE CARRETA
RG : 60424 / DRT MS Nascimento: 19/09/1957

Ficha de Acuidade Visual

Longe

Método de avaliação : Escala Optométrica de Snellen

SEM CORREÇÃO

OD: 20/30

OE: 20/30

COM CORREÇÃO

OD: /

OE: /

Perto

Método de avaliação : Tabela de Jaeger

CORREÇÃO : NÃO

RESULTADO OLHO DIREITO : J1

RESULTADO OLHO ESQUERDO : J1

Teste Cromático

Visão Cromatica: NORMAL

Usa lente/óculos: Não

Resultado: NORMAL

Várzea Grande 11 de dezembro de 2025

Dr. Ericki A. Cenedese
Médico
CRM - MT 16240

Dr. Ericki Augusto Cenedese
CRM-MT 16240
NIS 14302194355

Autenticação Assintatura :C02D8F2661428EEB90620B73BE1E63A1
Para validar a assinatura : <https://sistema.hismet.com.br/validacao.php>

Exame n.º :784209

CPF :257.189.911-20
CNPJ :12.106.914/0001-10
Nascimento :19/09/1957
Motivo :Admissional
Repouso :14h
Data do Exame : 11/12/2025

Paciente :Celso Sebastiao de Lima
Razão :PIRAJU TRANSPORTES LTDA
Idade : 68 anos
Setor :TRANSPORTE
Função :MOTORISTA DE CARRETA

RG :60424/DRT MS

Audiometria

Orelha Direita

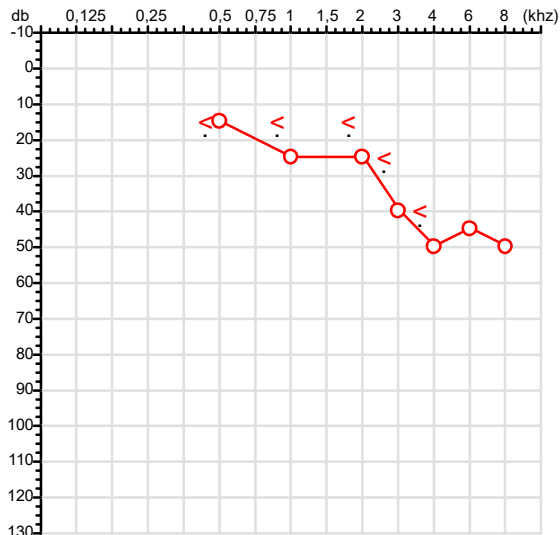

Aérea

Khz	0,25	0,5	1	2	3	4	6	8
OD db	NDG	15	25	25	40	50	45	50

Óssea

Khz	0,25	0,5	1	2	3	4	6
OD db	NDG	15	15	15	25	40	NDG

Médias Tritonais

Khz	0,5	1	2	=	3	4	6	=
OD db	15	25	25	22	40	50	45	45

Laudo Clínico OD

Alteração auditiva mista

Classificações: tipo de perda auditiva (Silman e Silverman - 1997), grau de perda auditiva média 500khz, 1000khz e 2000khz (Lloyd e Kaplan - 1978) e configuração audiométrica (Silman e Silverman - 1997 - adaptada de Carhart, 1945 e Lloyd e Kaplan, 1978)

Orelha Esquerda

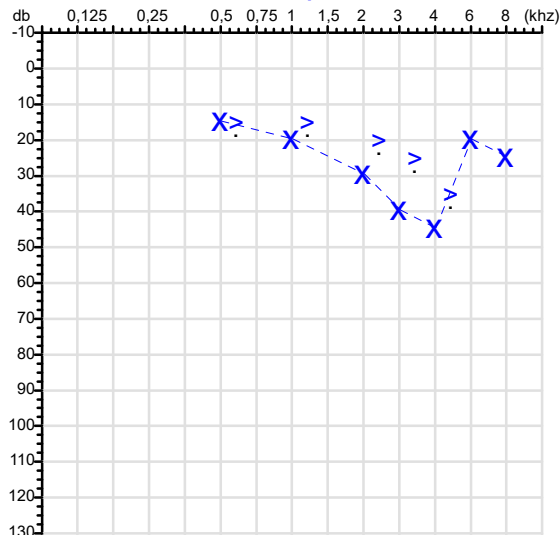

Khz	0,25	0,5	1	2	3	4	6	8
OE db	NDG	15	20	30	40	45	20	25

Khz	0,25	0,5	1	2	3	4	6
OE db	NDG	15	15	20	25	35	NDG

Khz	0,5	1	2	=	3	4	6	=
OE db	15	20	30	22	40	45	20	35

Laudo Clínico OE

Alteração auditiva mista

Classificações: tipo de perda auditiva (Silman e Silverman - 1997), grau de perda auditiva média 500khz, 1000khz e 2000khz (Lloyd e Kaplan - 1978) e configuração audiométrica (Silman e Silverman - 1997 - adaptada de Carhart, 1945 e Lloyd e Kaplan, 1978)

Dr. Ericki A. Cenedese
Médico
CRM - MT 16240

Dr. Ericki Augusto Cenedese
CRM-MT 16240
NIS : 14302194355

Assinatura eletrônica :69A3D38351DDE017596E835734C8103C

Para validar a assinatura : <https://sistema.hismet.com.br/validacao.php>

Celso Sebastiao de Lima

** Assinado por biometria **

Modelo do Audiometro :AS-60 - AUDITEC

Última Aferição :12/08/2025

Protocolo:25121114444237

Data:11/12/2025

Paciente:CELSO SEBASTIAO DE LIMA

Nasc.:19/09/1957 RG :60424-DRT MS

CPF:25718991120

Exame :ELETROCARDIOGRAMA ECG

Resultado

FC = 55BPM (VARIA DE DE 50 A 100BPM, DE ACORDO COM AS ÚLTIMAS DIRETRIZES DE ECG DA SBC).

QRS = 0,08S (NORMAL = 0,07 A 0,11S) OBS: Q PATOLÓGICA SE AMPLITUDE FOR PELO MENOS 25% DA ONDA R.

RITMO SINUSAL.

SÂQRS = -10° (NORMAL = 0 A 90° , ALGUNS AUTORES CONSIDERAM NORMAL = -30 A $+110^{\circ}$).

Impressão diagnóstica

RITMO DE FIBRILAÇÃO ATRIAL
SOBRECARGA VENTRICULAR ESQUERDA
ALTERAÇÕES SECUNDÁRIAS DA REPOLARIZAÇÃO VENTRICULAR
SUGIRO AVALIAÇÃO CARDIOLÓGICA

DRA. JAMILA LEITE XAVIER

Cardiologista CRM MT 6422 RQE 4016 MT

Dr. Jamila L. Xavier

3051585276008473389724

CRM-MT 6422

v1.0 Chave:<http://sistema.imaggi.com.br/validar.php?chave=277950053051585276008473389724>



Protocolo:25121114453237

Data:11/12/2025

Paciente:CELSO SEBASTIAO DE LIMA

Nasc.:19/09/1957 RG :60424-DRT MS

CPF:25718991120

Exame :ELETROENCEFALOGRAMA CLINICO

Resultado

A ATIVIDADE ELÉTRICA CEREBRAL DE REPOUSO MOSTROU-SE SIMÉTRICA ENTRE ÁREAS HOMÓLOGAS, ORGANIZADA, CONSTITUÍDA POR UM RITMO ALFA DOMINANTE, 09-10HZ DE MÉDIA AMPLITUDE, COM PREDOMÍNIO NAS REGIÕES POSTERIO. AUSÊNCIA DE ATIVIDADE EPILEPTIFORME. DURANTE TODO O DECORRER DO EXAME, MESMO COM A ATIVAÇÃO PELA HIPERPNÉIA, NÃO FORAM REGISTRADOS GRAFOELEMENTOS PATOLÓGICOS. ELETROENCEFALOGRAMA DIGITAL, REALIZADO DURANTE VIGÍLIA, EM CONDIÇÕES TÉCNICAS SATISFATÓRIAS.

Impressão diagnóstica

DENTRO DOS PARÂMETROS NORMAIS.

DR. CESAR ANDROLAGE
Neurologista CRM 7432 MT RQE 4011 MT
CRM: MT 7432

v1.0 Chave:<http://sistema.imaggi.com.br/validar.php?chave=611761161903849297298877391608>



Cod.: 563226	Paciente: Celso Sebastiao de Lima	Sexo: Masculino	Idade: 68 (A)
Atendido em: 11/12/2025	Profissional Solicitante: Dr.(a) Rafael Correa da Costa	Cadastro de Pessoas Físicas: CPF: 25718991120	Convênio: Hismet

HEMOGRAMA

Método: Automação XNL550 Material: PLASMA EDTA Coletado em: 11/12/2025 Liberado em: 12/12/2025 08:01

Eritrograma

Valores de Referência

Hemácias em milhões/ mm ³:	4,23	4,30 a 5,70/mm ³
Hemoglobina em g/dL.....:	12,1	13,5 a 17,5g/dL
Hematócrito em %.....:	36,1	39,0 a 50,0%
Vol. Glob. Média em fl.....:	85,3	80,0 a 95,0fl
Hem. Glob. Média em pg.....:	28,6	26,0 a 34,0pg
C.H. Glob. Média em g/dL.....:	33,5	31,0 a 36,0g/dL
RDW.....:	14,3	11,0 a 15,0%

Leucograma

Leucócitos.....:	8.230/mm³	3.500 a 10.000/mm ³
Neutrófilos.....:	71,5%	5.884/mm³ 50 a 70 2000 a 7000
Blastos.....:	0,0%	0/mm³ 0 0
Promielocitos.....:	0,0%	0/mm³ 0 0
Mielocitos.....:	0,0%	0/mm³ 0 0
Metamielocitos.....:	0,0%	0/mm³ 0 0
Bastões.....:	0,0%	0/mm³ 0 a 6 0 a 600
Segmentados.....:	71,5%	5.884/mm³ 50 a 70 2000 a 7000
Eosinófilos.....:	1,8%	148/mm³ 2 a 4 80 a 600
Basófilos.....:	1,0%	82/mm³ 0 a 2 0 a 200
Linfócitos típicos.....:	14,2%	1.169/mm³ 25 a 35 1000 a 3500
Linfócitos atípicos.....:	0,0%	0/mm³ 0 0
Monócitos.....:	11,5%	946/mm³ 2 a 10 400 a 1000

Plaquetas

Plaquetas.....:	188.000/mm³	150.000 a 450.000/mm ³
VPM.....:	11,7/fl	6,7 a 10,0fl
Plaquetócrito.....:	0,220%	0,10 a 0,50%
PDW.....:	15,6	15,0 a 17,9%



Assinado Digitalmente



Dra. Julia Cristina da Silva
Biomédica
CRBM - 24963

A interpretação de qualquer teste com finalidade diagnóstica ou prognóstica depende de avaliação conjunta dos dados clínicos e da história médica do paciente.

Responsável Técnico: Bruno Bini Napoleão - CRBM 2121

Endereço: Av. General Vale,350, Bandeirantes.
Telefone:65-99295 3662



Nome: CELSO SEBASTIAO DE LIMA

Data Nasc.: 19/09/1957

Médico: HISMET

CRM: 175069-MT

Data: 11/12/2025

Protocolo: 1018645

Exame: RX COLUNA LOMBO-SACRA - 3 INCIDENCIAS

Senha: 633740

RAIO-X COLUNA LOMBO-SACRA

Exame radiográfico evidenciou:

Textura óssea normal.

Alterações degenerativas com osteófitos nas margens de corpos vertebrais.

Redução dos espaços discais.

Obs: ateromatose aórtica.

rbe

Dr. Raul Bernardo Paniagua Eljach

CRM-MT 8230 RQE N° 4157

**Título de Especialista em Radiologia
e Diagnóstico por Imagem.**

Para sua maior comodidade, acesse seu exame pelo site www.ceico.com.br com o **Protocolo** e **Senha** disponíveis no cabeçalho do laudo.

Responsável Técnico: Dr. Raul Bernardo P. Eljach CRM 8230-MT
Inscrição Pessoa Jurídica CRM 437-MT

1/1