

Exame n.º :784256

CPF :075.119.991-58
CNPJ :29.551.302/0002-10
Nascimento :01/06/2003
Motivo :Demissional
Repouso :14h
Data do Exame : 11/12/2025

Paciente :Iury Gabriel da Silva
Razão :SOLPI INSTALACOES INDUSTRIALIZADAS LTDA
Idade : 22 anos
Setor :GERAL
Função :AUXILIAR DE SERVICOS GERAIS

RG :/

Orelha Direita



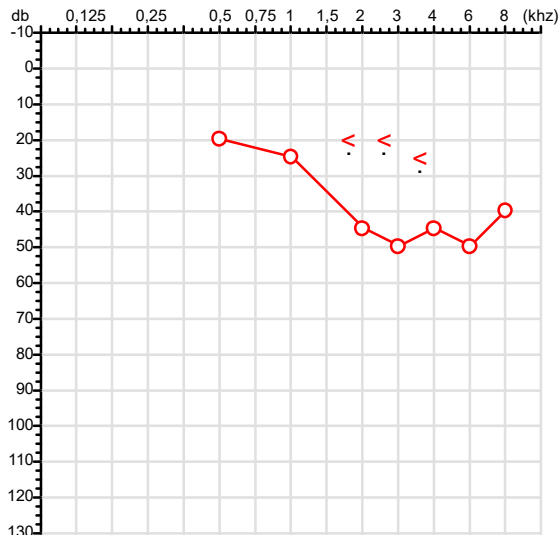

Aérea

Khz	0,25	0,5	1	2	3	4	6	8
OD db	NDG	20	25	45	50	45	50	40

Ossea

Khz	0,25	0,5	1	2	3	4	6
OD db	NDG	NDG	NDG	20	20	25	NDG

Médias Tritonais

Khz	0,5	1	2	=	3	4	6	=
OD db	20	25	45	30	50	45	50	48

Laudo Clínico OD

Perda auditiva mista de grau leve

Classificações: tipo de perda auditiva (Silman e Silvermam - 1997), grau de perda auditiva média 500khz, 1000khz e 2000khz (Lloyd e Kaplan - 1978) e configuração audiométrica (Silman e Silverman - 1997 - adaptada de Carhart, 1945 e Lloyd e Kaplan, 1978)

Audiometria

Orelha Esquerda



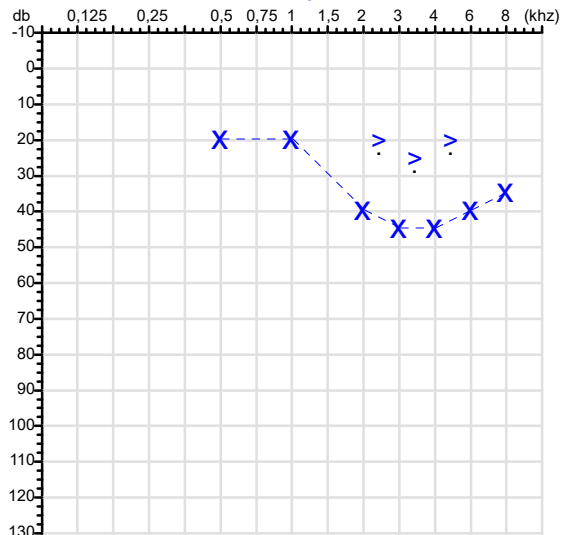

Khz	0,25	0,5	1	2	3	4	6	8
OE db	NDG	20	20	40	45	45	40	35

Khz	0,25	0,5	1	2	3	4	6
OE db	NDG	NDG	NDG	20	25	20	NDG

Khz	0,5	1	2	=	3	4	6	=
OE db	20	20	40	27	45	45	40	43

Laudo Clínico OE

Perda auditiva mista de grau leve

Classificações: tipo de perda auditiva (Silman e Silvermam - 1997), grau de perda auditiva média 500khz, 1000khz e 2000khz (Lloyd e Kaplan - 1978) e configuração audiométrica (Silman e Silverman - 1997 - adaptada de Carhart, 1945 e Lloyd e Kaplan, 1978)

Emanuel Sempio
Fonoaudiólogo
Audiologia Clínica e Ocupacional
CRFa 5-5297-8

Emanuel Sempio
Fonoaudiólogo
CRFa 5 - 5297 - 8

Assinatura eletrônica :2CD4F436C8C4CB1633B5AA891E1357FC

Para validar a assinatura : <https://sistema.hismet.com.br/validacao.php>

Iury Gabriel da Silva

** Assinado por biometria **

Modelo do Audiometro :AVS500 - VIBRASOM

Última Aferição :12/08/2025

Protocolo : 25121111474347

Data : 11/12/2025

Paciente : IURY GABRIEL DA SILVA

Nasc. : 01/06/2003 RG : -

CPF : 07511999158

Exame : RX COLUNA LOMBAR AP/P

Resultado

CORPOS VERTEBRAIS VISUALIZADOS COM MORFOLOGIA E TEXTURA HABITUAIS.
APÓFISES ESPINHOSAS, TRANSVERSAS E PEDÍCULOS SEM ANORMALIDADES.
TRANSIÇÃO LOMBOSSACRA DE ASPECTO NORMAL.
ESPAÇOS DISCAIS DENTRO DOS LIMITES DA NORMALIDADE.
AUSÊNCIA DE ASSIMETRIAS EVIDENTES OU ESCOLIOSE DA COLUNA.
LINHA DE PESO PROJETADO ANTERIOR A BASE DO SACRO.



Dr. Leandro M. Colmanetti

Médico Radiologista CRM 5995 MT RQE 4585 MT

v1.0 Chave: <http://sistema.imaggi.com.br/validar.php?chave=196865880392037642251698015725>

