HISMET - MEDICINA DO TRABALHO
AV. GENERAL MELLO, 227. POÇÃO. CUIABÁ MT
Tel. (65)3321-7051

ID: 784307
Primeiro Nome: ADRIEL SILVA FERREIR
Sobrenome: MENDES
Data: 11/12/2025

Data de nascimento: 17/04/2002
Sexo : Macho
Peso (kg): 105.0
Altura (cm): 174.0



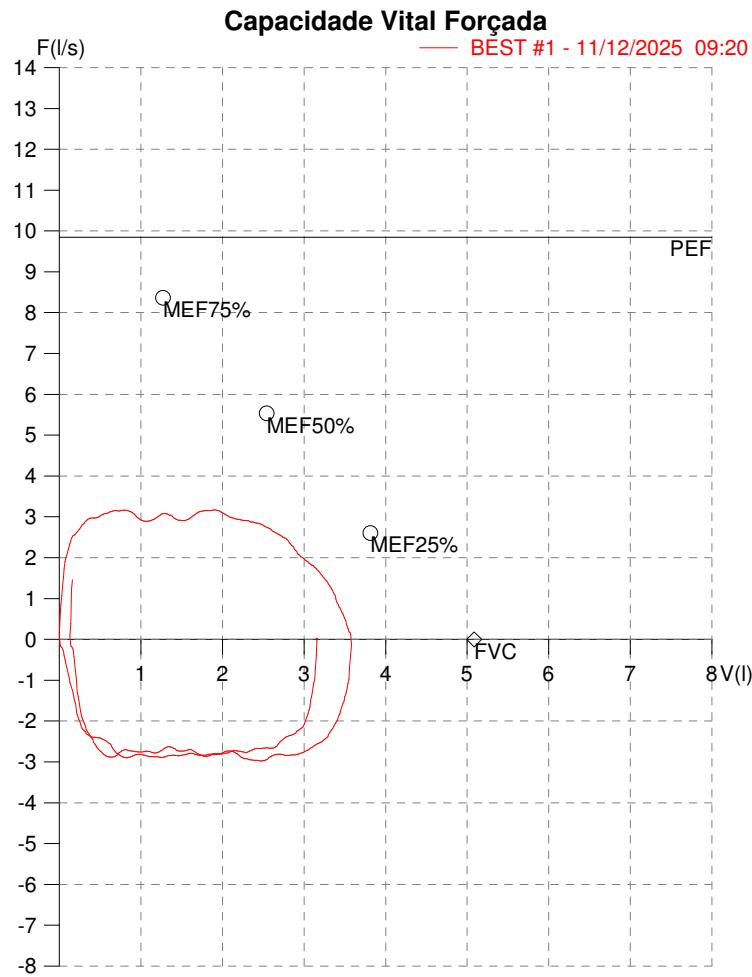

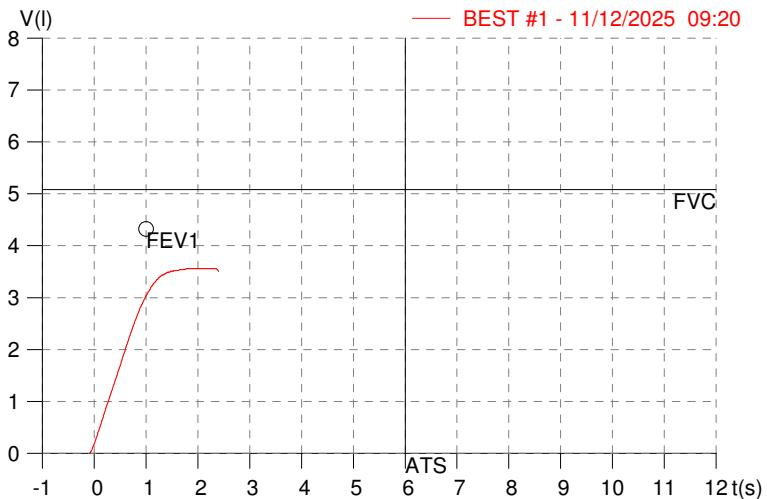

Parâmetro	UM	Descrição	Prev.	BEST#1	% Prev.
Best FVC	l(btps)	Melhor Capacidade Vital Forçada	5.08	3.59	70.6
FVC	l(btps)	Capacidade Vital Forçada	5.08	3.59	70.6
FEV1	l(btps)	Volume Exp Forçada em 1 seg	4.32	3.03	70.0
PEF	l/sec	Pico de Fluxo expiratório	9.84	3.17	32.2
PIF	l/sec	Pico de Fluxo Inspiratório		2.98	
FEV1/FVC% %		FEV1 em % da FVC	83.1	84.3	101.5
FEF25-75% l/sec		Fluxo expiratório médio forçado	5.09	2.95	58.0
MEF75%	l/sec	Fluxo Exp Máx @ 25% FVC	8.36	3.10	37.1
MEF50%	l/sec	Fluxo Exp Máx @ 50% FVC	5.53	3.16	57.1
MEF25%	l/sec	Fluxo Exp Máx @ 75% FVC	2.60	2.56	98.3
FET100%	sec	Tempo de Expiração forçada		1.8	
PEFr	l/min	Pico de Fluxo expiratório (l/min)	590.7	190.3	32.2

Diagnóstico:

Anormalidade moderada

Impresso 11/12/2025



Protocolo : 25121115181647

Data : 11/12/2025

Paciente : ADRIEL SILVA FERREIRA MENDES

Nasc.: 17/04/2002 RG :-

CPF: 02232913155

Exame : RX COLUNA LOMBO SACRA AP / PERFIL

Resultado

CORPOS VERTEBRAIS VISUALIZADOS COM MORFOLOGIA E TEXTURA HABITUais.

APÓFISES ESPINHOSAS, TRANSVERSAS E PEDÍCULOS SEM ANORMALIDADES.

TRANSIÇÃO LOMBOSSACRA DE ASPECTO NORMAL.

ESPAÇOS DISCAIS DENTRO DOS LIMITES DA NORMALIDADE.

LINHA DE PESO PROJETADO ANTERIOR A BASE DO SACRO.

ASSIMETRIA DO EIXO LONGITUDINAL DA COLUNA LOMBAR COM CONVEXIDADE à DIREITA



Dr. Leandro M. Colmanetti

Médico Radiologista CRM 5995 MT RQE 4585 MT

v1.0 Chave:<http://sistema.imaggi.com.br/validar.php?chave=970326507309267319627298886354>

AV. GENERAL MELLO, 227 - POÇÃO - CEP 78015-300 - CUIABÁ - MT
FONE: (65) 3055-2051 - IMAGGI@IMAGGI.COM.BR

