

HISMET - MEDICINA DO TRABALHO
AV. GENERAL MELLO, 227. POÇÃO. CUIABÁ MT
Tel. (65)3321-7051

ID: 784307
Primeiro Nome: WENZIO HENRIQUE
Sobrenome: LUNZ
Data: 11/12/2025

Data de nascimento: 05/11/2006
Sexo : Macho
Peso (kg): 105.0
Altura (cm): 174.0

Capacidade Vital Forçada

— BEST #1 - 11/12/2025 09:20



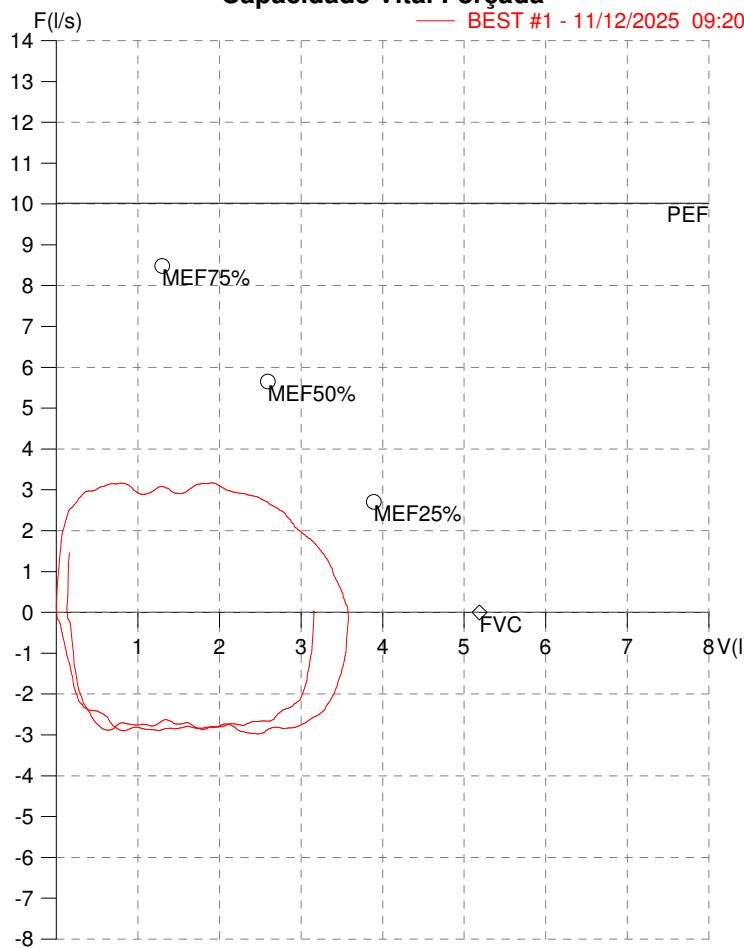

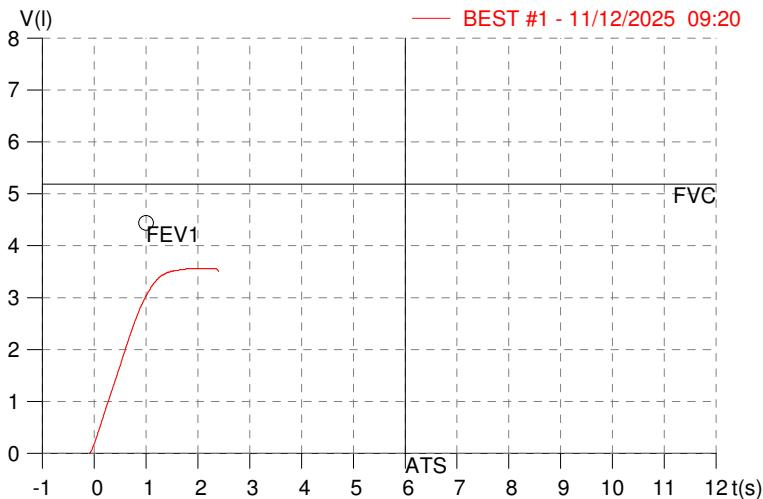

Parâmetro	UM	Descrição	Prev.	BEST#1	% Prev.
Best FVC	l(btsp)	Melhor Capacidade Vital Forçada	5.19	3.59	69.2
FVC	l(btsp)	Capacidade Vital Forçada	5.19	3.59	69.2
FEV1	l(btsp)	Volume Exp Forçada em 1 seg	4.44	3.03	68.1
PEF	l/sec	Pico de Fluxo expiratório	10.02	3.17	31.7
PIF	l/sec	Pico de Fluxo Inspiratório		2.98	
FEV1/FVC% %		FEV1 em % da FVC	83.8	84.3	100.6
FEF25-75% l/sec	l/sec	Fluxo expiratório médio forçado	5.26	2.95	56.1
MEF75% l/sec	l/sec	Fluxo Exp Máx @ 25% FVC	8.48	3.10	36.6
MEF50% l/sec	l/sec	Fluxo Exp Máx @ 50% FVC	5.66	3.16	55.8
MEF25% l/sec	l/sec	Fluxo Exp Máx @ 75% FVC	2.71	2.56	94.6
FET100% sec	sec	Tempo de Expiração forçada		1.8	
PEFr l/min	l/min	Pico de Fluxo expiratório (l/min)	601.0	190.3	31.7

Diagnóstico:

Anormalidade moderada

Impresso 11/12/2025

Protocolo : 25121115492947

Data : 11/12/2025

Paciente : WENZIO HENRIQUE NEVES LUNZ

Nasc.: 05/11/2006 RG : -

CPF: 04177969273

Exame : RX COLUNA LOMBO SACRA AP / PERFIL

Resultado

CORPOS VERTEBRAIS VISUALIZADOS COM MORFOLOGIA E TEXTURA HABITUais.
APÓFISES ESPINHOSAS, TRANSVERSAS E PEDÍCULOS SEM ANORMALIDADES.
TRANSIÇÃO LOMBOSSACRA DE ASPECTO NORMAL.
ESPAÇOS DISCAIS DENTRO DOS LIMITES DA NORMALIDADE.
AUSÊNCIA DE ASSIMETRIAS EVIDENTES OU ESCOLIOSE DA COLUNA.
LINHA DE PESO PROJETADO ANTERIOR A BASE DO SACRO.



Dr. Leandro M. Colmanetti
Médico Radiologista CRM 5995 MT RQE 4585 MT

