



ATESTADO DE ACUIDADE VISUAL

CNPJ : 39904147000141 Fantasia : CONSORCIO JOTA ELE / MBM
Razão Social : CONSORCIO JOTA ELE / MBM
Endereço : AV SAO SEBASTIAO N.º 3567 Complemento : QUARTEL COWORKING
Cidade / UF : CUIABÁ / MT CEP : 78045000

Funcionário

Nome : Michel Santos Borges Pereira Setor: OPERACIONAL - PINTURA
CPF : 07388568514 Cargo: PINTOR
RG : / Nascimento: 28/06/1997

Ficha de Acuidade Visual

Longe

Método de avaliação : Escala Optométrica de Snellen

SEM CORREÇÃO

OD: 20/10

OE: 20/10

COM CORREÇÃO

OD: /

OE: /

Perto

Método de avaliação : Tabela de Jaeger

CORREÇÃO : NÃO

RESULTADO OLHO DIREITO : J1

RESULTADO OLHO ESQUERDO : J1

Teste Cromático

Visão Cromatica: NORMAL

Usa lente/óculos: Não

Resultado: NORMAL

Cuiabá 16 de dezembro de 2025

Dr. João Batista de Almeida
Médico
CRM-MT 15709

Dr. João Batista de Almeida Junior
CRM-MT 15709
NIS 269.85078.64-6

Autenticação Assinatura :B7E76B46BBC248E99C8F9626736E7C6F
Para validar a assinatura : <https://sistema.hismet.com.br/validacao.php>

Exame n.º :784997

CPF :073.885.685-14
CNPJ :39.904.147/0001-41
Nascimento :28/06/1997
Motivo :Demissional
Repouso :14h
Data do Exame : 16/12/2025

Paciente :Michel Santos Borges Pereira
Razão :CONSORCIO JOTA ELE / MBM
Idade : 28 anos
Setor :OPERACIONAL - PINTURA
Função :PINTOR

RG :/

Audiometria

Orelha Direita

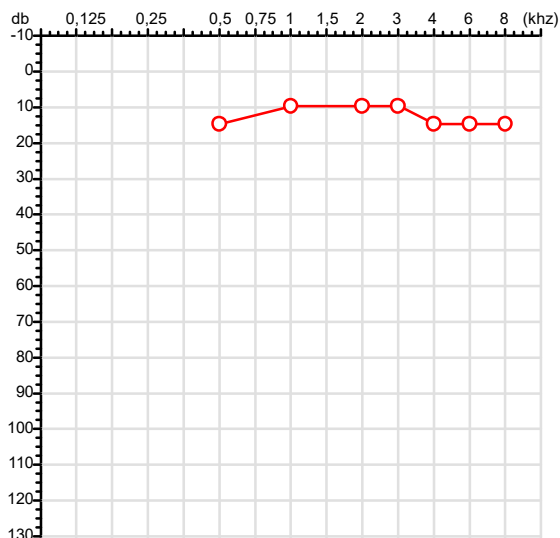

Aérea

Khz	0,25	0,5	1	2	3	4	6	8
OD db	NDG	15	10	10	10	15	15	15

Ossea

Khz	0,25	0,5	1	2	3	4	6
OD db	NDG	NDG	NDG	NDG	NDG	NDG	NDG

Médias Tritonais

Khz	0,5	1	2	=	3	4	6	=
OD db	15	10	10	12	10	15	15	13

Laudo Clínico OD

Audição normal

Classificações: tipo de perda auditiva (Silman e Silvermam - 1997), grau de perda auditiva média 500khz, 1000khz e 2000khz (Lloyd e Kaplan - 1978) e configuração audiométrica (Silman e Silverman - 1997 - adaptada de Carhart, 1945 e Lloyd e Kaplan, 1978)

Orelha Esquerda

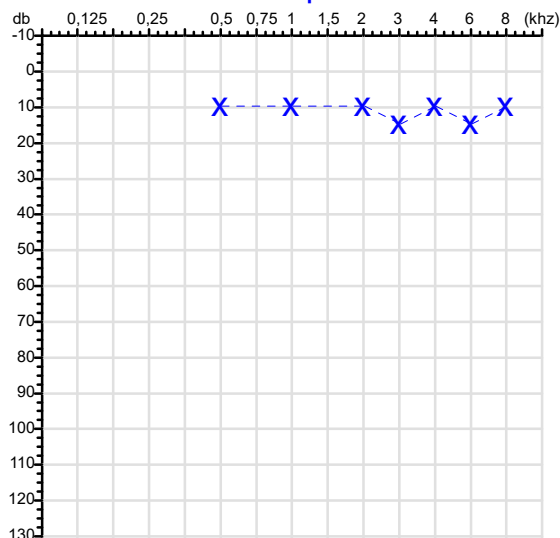

Khz	0,25	0,5	1	2	3	4	6	8
OE db	NDG	10	10	10	15	10	15	10

Khz	0,25	0,5	1	2	3	4	6
OE db	NDG	NDG	NDG	NDG	NDG	NDG	NDG

Khz	0,5	1	2	=	3	4	6	=
OE db	10	10	10	10	15	10	15	13

Laudo Clínico OE

Audição normal

Classificações: tipo de perda auditiva (Silman e Silvermam - 1997), grau de perda auditiva média 500khz, 1000khz e 2000khz (Lloyd e Kaplan - 1978) e configuração audiométrica (Silman e Silverman - 1997 - adaptada de Carhart, 1945 e Lloyd e Kaplan, 1978)

Emanuel Sempio
Fonoaudiólogo
Audiologia Clínica e Ocupacional
CRFa 5-5297-8

Emanuel Sempio
Fonoaudiólogo
CRFa 5 - 5297 - 8

Assinatura eletrônica :22F33261ACB02F02B670FEFD68C142FB

Para validar a assinatura : <https://sistema.hismet.com.br/validacao.php>

Michel Santos Borges Pereira

** Assinado por biometria **

Modelo do Audiometro :AVS500 - VIBRASOM

Última Aferição :12/08/2025

Nome	MICHEL SANTOS BORGES PEREIRA		ID1	784997	Sexo	Masculino	Idade	28,4	Peso (kg)	65,00	Altura (cm)	165,0
Agrupamento	--	D.O.B.	28/06/1997	--	BMI (kg/m2)	23,9	Fumante	Sim	Anos de Tabag...	4	Cig/Dia	2
Técnico	--	Médico	--	--	Classe 2	--	Etnia	--	Outros/Não Especificado			

CAPACIDADE VITAL FORÇADA		Imprimir Resultado dos testes	Definir previsão	Posição do Teste
		09:51	GLI	SENTADO

		Meas.	Pred	% Pred	z score	
FVC	L	3,72	4,21	88	<div><div></div><div></div><div></div><div></div></div>	
FEV1	L	2,66	3,58	74	<div><div></div><div></div><div></div><div></div></div>	
FEV1/FVC%	%	71,5	85,1	84	<div><div></div><div></div><div></div><div></div></div>	
FEV1/Vcmax%	%	71,5	85,1	84	<div><div></div><div></div><div></div><div></div></div>	

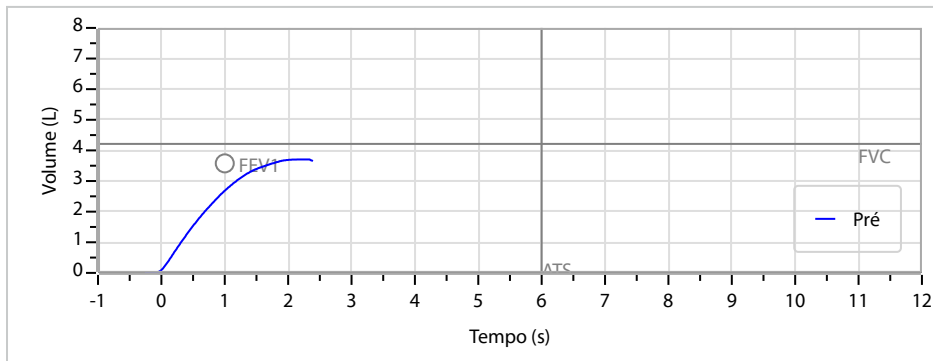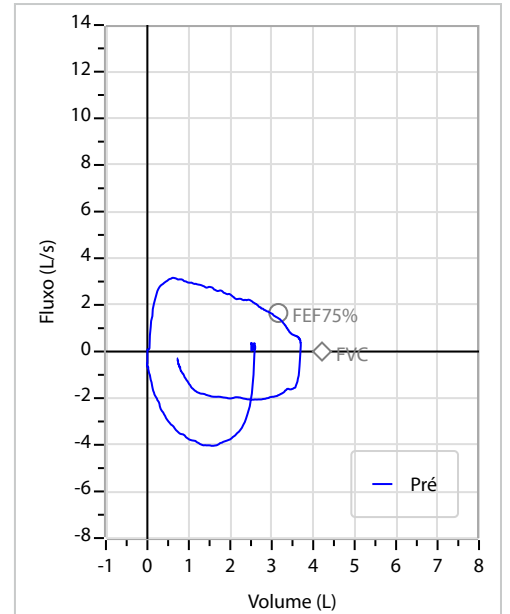

Interpretação

O indivíduo tem uma relação FEV1/FVC% de 71,5% que está abaixo dos limites normais enquanto um valor FVC de 3,72 L está normal. A presença de uma POSSIVEL RESTRICAO

Assinatura: _____

Protocolo:2512161050089

Data:16/12/2025

Paciente:MICHEL SANTOS BORGES PEREIRA

Nasc.:28/06/1997 RG :-

CPF:07388568514

Exame :RX COLUNA LOMBO SACRA AP / PERFIL

Resultado

CORPOS VERTEBRAIS VISUALIZADOS COM MORFOLOGIA E TEXTURA HABITUAIS.
APÓFISES ESPINHOSAS, TRANSVERSAS E PEDÍCULOS SEM ANORMALIDADES.
TRANSIÇÃO LOMBOSSACRA DE ASPECTO NORMAL.
ESPAÇOS DISCAIS DENTRO DOS LIMITES DA NORMALIDADE.
AUSÊNCIA DE ASSIMETRIAS EVIDENTES OU ESCOLIOSE DA COLUNA.
LINHA DE PESO PROJETADO ANTERIOR A BASE DO SACRO.



Dr. Leandro M. Colmanetti

Médico Radiologista CRM 5995 MT RQE 4585 MT

v1.0 Chave:<http://sistema.imaggi.com.br/validar.php?chave=430569755289445184477615665708>

