



ATESTADO DE ACUIDADE VISUAL

CNPJ : 37457942000103 Fantasia : TRAEI TRANSFORMADORES ELETRICOS
Razão Social : TRAEI TRANSFORMADORES ELETRICOS LTDA
Endereço : RUA N N.º 244 Complemento : QUADRA 17
Cidade / UF : CUIABÁ / MT CEP : 78098400

Funcionário

Nome : Welvis Roman da Silva Setor: FORCA - BOBINAGEM - FORCA
CPF : 02454458110 Cargo: BOBINADOR (A) II
RG : / Nascimento: 30/04/1990

Ficha de Acuidade Visual

Longe

Método de avaliação : Escala Optométrica de Snellen

SEM CORREÇÃO

OD: 20/10

OE: 20/10

COM CORREÇÃO

OD: /

OE: /

Perto

Método de avaliação : Tabela de Jaeger

CORREÇÃO : NÃO

RESULTADO OLHO DIREITO : J1

RESULTADO OLHO ESQUERDO : J1

Teste Cromático

Visão Cromatica: NORMAL

Usa lente/óculos: Não

Resultado: NORMAL

Cuiabá 24 de dezembro de 2025

Dr. João Batista de Almeida
Médico
CRM-MT 15709

Dr. João Batista de Almeida Junior
CRM-MT 15709
NIS 269.85078.64-6

Autenticação Assinatura : DEED0D3B676E35CD2AC1A85F35B651F8
Para validar a assinatura : <https://sistema.hismet.com.br/validacao.php>

Exame n.º :786419

CPF :024.544.581-10
CNPJ :37.457.942/0001-03
Nascimento :30/04/1990
Motivo :Retorno ao Trabalho
Repouso :14h
Data do Exame : 24/12/2025

Paciente :Welvis Roman da Silva
Razão :TRAEEL TRANSFORMADORES ELETRICOS LTDA
Idade : 35 anos
Setor :FORCA - BOBINAGEM - FORCA
Função :BOBINADOR (A) II

RG :/

Audiometria

Orelha Direita



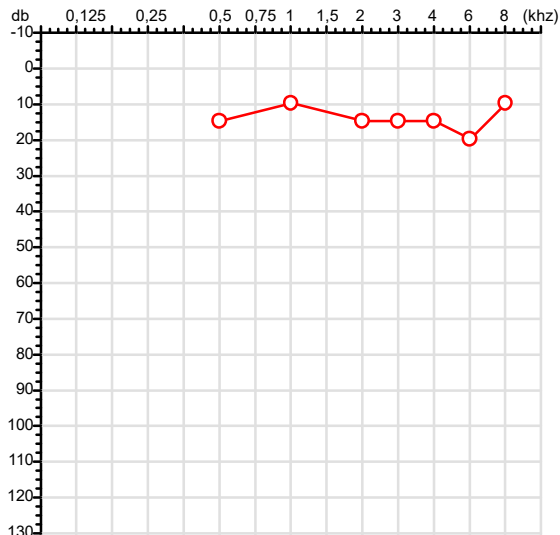

Aérea

Khaz	0,25	0,5	1	2	3	4	6	8
OD db	NDG	15	10	15	15	15	20	10

Ossea

Khaz	0,25	0,5	1	2	3	4	6
OD db	NDG	NDG	NDG	NDG	NDG	NDG	NDG

Médias Tritonais

Khaz	0,5	1	2	=	3	4	6	=
OD db	15	10	15	13	15	15	20	17

Laudo Clínico OD

Audição normal

Classificações: tipo de perda auditiva (Silman e Silvermam - 1997), grau de perda auditiva média 500khz, 1000khz e 2000khz (Lloyd e Kaplan - 1978) e configuração audiométrica (Silman e Silverman - 1997 - adaptada de Carhart, 1945 e Lloyd e Kaplan, 1978)

Orelha Esquerda



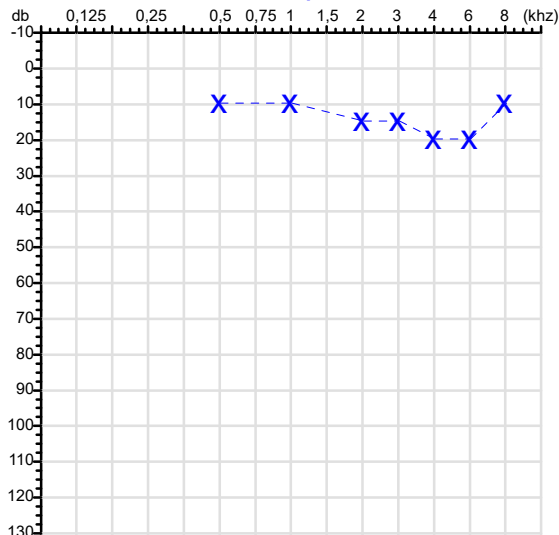

Khaz	0,25	0,5	1	2	3	4	6	8
OE db	NDG	10	10	15	15	20	20	10

Khaz	0,25	0,5	1	2	3	4	6
OE db	NDG	NDG	NDG	NDG	NDG	NDG	NDG

Khaz	0,5	1	2	=	3	4	6	=
OE db	10	10	15	12	15	20	20	18

Laudo Clínico OE

Audição normal

Classificações: tipo de perda auditiva (Silman e Silvermam - 1997), grau de perda auditiva média 500khz, 1000khz e 2000khz (Lloyd e Kaplan - 1978) e configuração audiométrica (Silman e Silverman - 1997 - adaptada de Carhart, 1945 e Lloyd e Kaplan, 1978)

Emanuel Sempio
Fonoaudiólogo
Audiologia Clínica e Ocupacional
CRFa 5-5297-8

Emanuel Sempio
Fonoaudiólogo
CRFa 5 - 5297 - 8

Assinatura eletrônica :7D972961F70E49A74B2BD899F16808AF

Para validar a assinatura : <https://sistema.hismet.com.br/validacao.php>
Welvis Roman da Silva

** Assinado por biometria **

Modelo do Audiometro :AVS500 - VIBRASOM

Última Aferição :12/08/2025

Nome	welvis roman silva		ID1	786419	Sexo	Masculino	Idade	35,6	Peso (kg)	72,00	Altura (cm)	172,0
Agrupamento	--	D.O.B.	30/04/1990	--	BMI (kg/m2)	24,3	Fumante	--	Anos de Tabag...	--	Cig/Dia	--
Técnico	--	Médico	--	--	Classe 2	--	Etnia	--	Outros/Não Especificado			

Interpretação

O indivíduo tem uma relação FEV1/FVC% de 97,1% e um valor FVC de 4,43 L que estão dentro dos limites normais. Os resultados do teste indicam uma ESPIROMETRIA NORMAL

O indivíduo tem uma relação FEV1/FVC% de 97,1% e um valor FVC de 4,43 L que estão dentro dos limites normais. Os resultados do teste indicam uma ESPIROMETRIA NORMAL

** Não confirmado ** - Interpretação gerada automaticamente

Assinatura: _____

CAPACIDADE VITAL FORÇADA

Imprimir Resultado dos testes

Definir previsão

Posição do Teste

07:49

GLI

SENTADO

	Meas.	Pred	% Pred	z score
FVC	L	4,43	4,54	98
FEV1	L	4,30	3,76	114
FEV1/FVC%	%	97,1	83,0	117
FEV1/Vcmax%	%	97,1	83,0	117



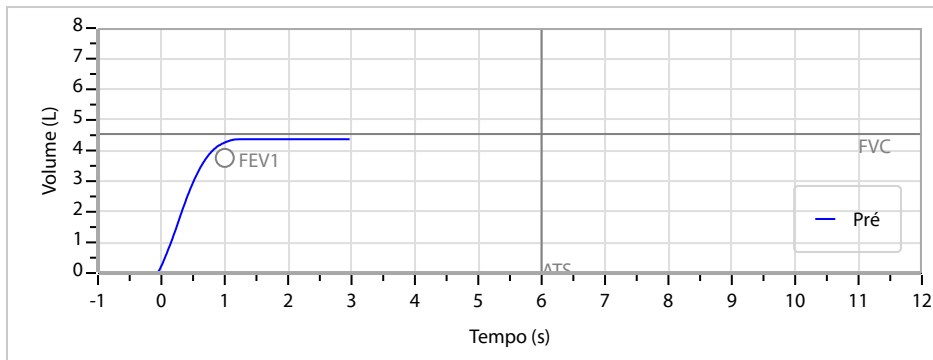

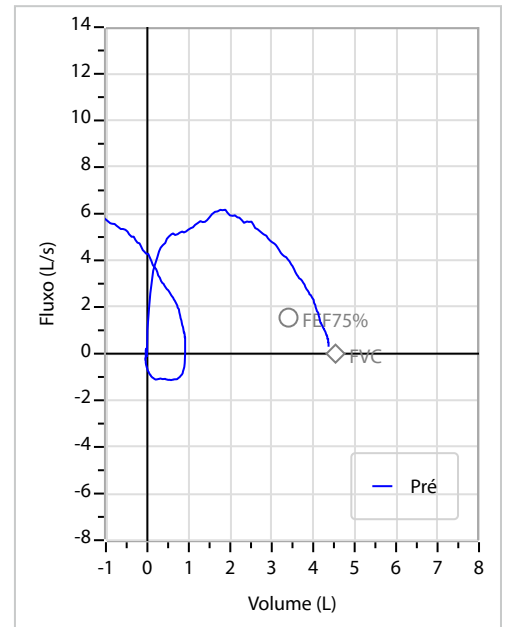

Protocolo : 2512240928389

Data : 24/12/2025

Paciente : WELVIS ROMAN DA SILVA

Nasc. : 30/04/1990 RG : -

CPF : 02454458110

Exame : RX COLUNA LOMBO SACRA AP / PERFIL

Resultado

CORPOS VERTEBRAIS VISUALIZADOS COM MORFOLOGIA E TEXTURA HABITUAIS.
APÓFISES ESPINHOSAS, TRANSVERSAS E PEDÍCULOS SEM ANORMALIDADES.
TRANSIÇÃO LOMBOSSACRA DE ASPECTO NORMAL.
ESPAÇOS DISCAIS DENTRO DOS LIMITES DA NORMALIDADE.
AUSÊNCIA DE ASSIMETRIAS EVIDENTES OU ESCOLIOSE DA COLUNA.
LINHA DE PESO PROJETADO ANTERIOR A BASE DO SACRO.



Dr. Leandro M. Colmanetti

Médico Radiologista CRM 5995 MT RQE 4585 MT

v1.0 Chave: <http://sistema.imaggi.com.br/validar.php?chave=422272429046964501419236211503>



Protocolo : 2512240925499

Data : 24/12/2025

Paciente : WELVIS ROMAN DA SILVA

Nasc. : 30/04/1990 RG : -

CPF : 02454458110

Exame : RX TORAX PA

Resultado

OSSOS COM MORFOLOGIA E TEXTURA NORMAIS.
MEDIASTINO CENTRADO E SEM MASSAS VISÍVEIS NA SUA TOPOGRAFIA.
HILOS E TRAMA VASCULAR PULMONAR DE ASPECTO HABITUAL.
CAMPOS PLEUROPULMONARES COM TRANSPARÊNCIA SATISFATÓRIA.
CÚPULAS DIAFRAGMÁTICAS DE CONTORNOS NÍTIDOS E SEIOS COSTOFRÊNICOS LIVRES.
ÁREA CARDÍACA NOS LIMITES DA NORMALIDADE.



Dr. Leandro M. Colmanetti

Médico Radiologista CRM 5995 MT RQE 4585 MT

v1.0 Chave: <http://sistema.imaggi.com.br/validar.php?chave=735795962794228939447004894120>

