



ATESTADO DE ACUIDADE VISUAL

CNPJ : 04653039000169 Fantasia : JL REVESTIMENTO E PINTURA
Razão Social : J L REVESTIMENTOS E PINTURAS LTDA
Endereço : R F4 N.º 07 Complemento : QUADRA: 76
Cidade / UF : CUIABÁ / MT CEP : 78095304

Funcionário

Nome : Agnaldo Ferreira do Espírito Santo Setor: EXTERNO
CPF : 03469323194 Cargo: SERVENTE DE PEDREIRO
RG : 18771220 / SSP/MT Nascimento: 17/10/1988

Ficha de Acuidade Visual

Longe

Método de avaliação : Escala Optométrica de Snellen

SEM CORREÇÃO

OD: 20/10

OE: 20/10

COM CORREÇÃO

OD: /

OE: /

Perto

Método de avaliação : Tabela de Jaeger

CORREÇÃO : NÃO

RESULTADO OLHO DIREITO : J1

RESULTADO OLHO ESQUERDO : J1

Teste Cromático

Visão Cromatica: NORMAL

Usa lente/óculos: Não

Resultado: NORMAL

Cuiabá 5 de janeiro de 2026

Dr. João Batista de Almeida
Médico
CRM-MT 15709

Dr. João Batista de Almeida Junior
CRM-MT 15709
NIS 269.85078.64-6

Autenticação Assinatura :A938036D3792BD61629CB65D362CFCD1
Para validar a assinatura : <https://sistema.hismet.com.br/validacao.php>

Exame n.º :787405

CPF :034.693.231-94
CNPJ :04.653.039/0001-69
Nascimento :17/10/1988
Motivo :Demissional
Repouso :14h
Data do Exame : 05/01/2026

Paciente :Agnaldo Ferreira do Espírito Santo
Razão :J L REVESTIMENTOS E PINTURAS LTDA
Idade : 37 anos
Setor :EXTERNO
Função :SERVENTE DE PEDREIRO

RG :18771220/SSP/MT

Audiometria

Orelha Direita

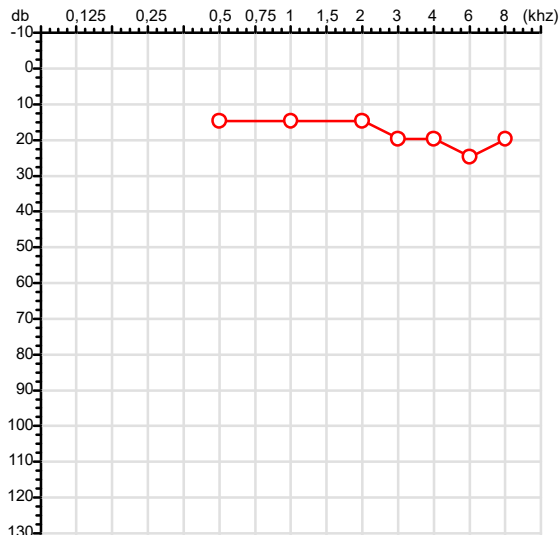

Aérea

KhZ	0,25	0,5	1	2	3	4	6	8
OD db	NDG	15	15	15	20	20	25	20

Ossea

KhZ	0,25	0,5	1	2	3	4	6
OD db	NDG	NDG	NDG	NDG	NDG	NDG	NDG

Médias Tritonais

KhZ	0,5	1	2	=	3	4	6	=
OD db	15	15	15	15	20	20	25	22

Laudo Clínico OD

Audição normal

Classificações: tipo de perda auditiva (Silman e Silvermam - 1997), grau de perda auditiva média 500khz, 1000khz e 2000khz (Lloyd e Kaplan - 1978) e configuração audiométrica (Silman e Silverman - 1997 - adaptada de Carhart, 1945 e Lloyd e Kaplan, 1978)

Orelha Esquerda

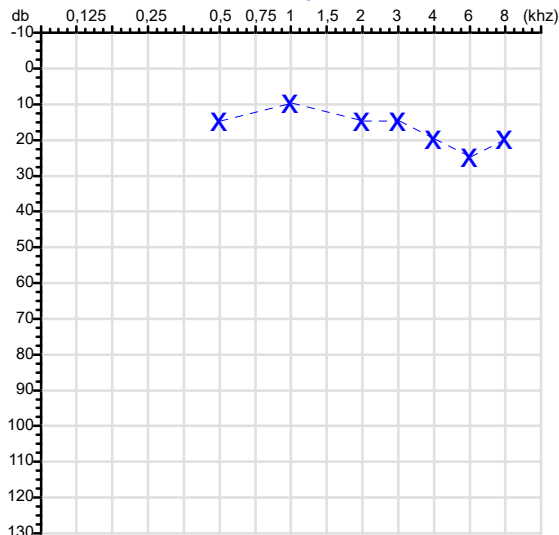

KhZ	0,25	0,5	1	2	3	4	6	8
OE db	NDG	15	10	15	15	20	25	20

KhZ	0,25	0,5	1	2	3	4	6
OE db	NDG	NDG	NDG	NDG	NDG	NDG	NDG

KhZ	0,5	1	2	=	3	4	6	=
OE db	15	10	15	13	15	20	25	20

Laudo Clínico OE

Audição normal

Classificações: tipo de perda auditiva (Silman e Silvermam - 1997), grau de perda auditiva média 500khz, 1000khz e 2000khz (Lloyd e Kaplan - 1978) e configuração audiométrica (Silman e Silverman - 1997 - adaptada de Carhart, 1945 e Lloyd e Kaplan, 1978)

Emanuel Sempio
Fonoaudiólogo
Audiologia Clínica e Ocupacional
CRFa 5-5297-8

Emanuel Sempio
Fonoaudiólogo
CRFa 5 - 5297 - 8

Assinatura eletrônica :958A910C54AEE092BF9BC71AD18B8A29

Para validar a assinatura : <https://sistema.hismet.com.br/validacao.php>

Agnaldo Ferreira do Espírito Santo

** Assinado por biometria **

Modelo do Audiometro :AVS500 - VIBRASOM

Última Aferição :12/08/2025

Nome	AGNALDO FERREIRA DO ESPIRITO SANTO		ID1	787405	Sexo	Masculino	Idade	37,2	Peso (kg)	82,00	Altura (cm)	174,0
Agrupamento	--	D.O.B.	17/10/1988	--	BMI (kg/m2)	27,1	Fumante	Não	Anos de Tabag...	--	Cig/Dia	--
Técnico	--	Médico	--	--	Classe 2	--	Etnia	--	Outros/Não Especificado			

CAPACIDADE VITAL FORÇADA		Imprimir Resultado dos testes	Definir previsão	Posição do Teste
		10:31	GLI	SENTADO

		Meas.	Pred	% Pred	z score	
FVC	L	2,93	4,64	63	<div><div></div></div>	
FEV1	L	2,70	3,82	71	<div><div></div></div>	
FEV1/FVC%	%	92,3	82,5	112	<div><div></div></div>	
FEV1/Vcmax%	%	92,3	82,5	112	<div><div></div></div>	

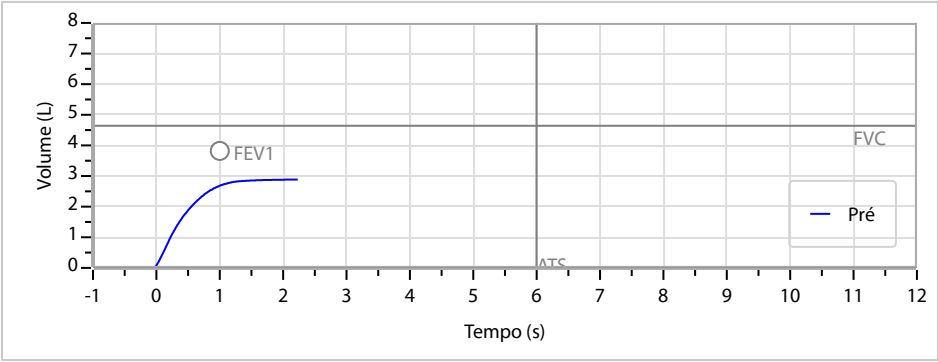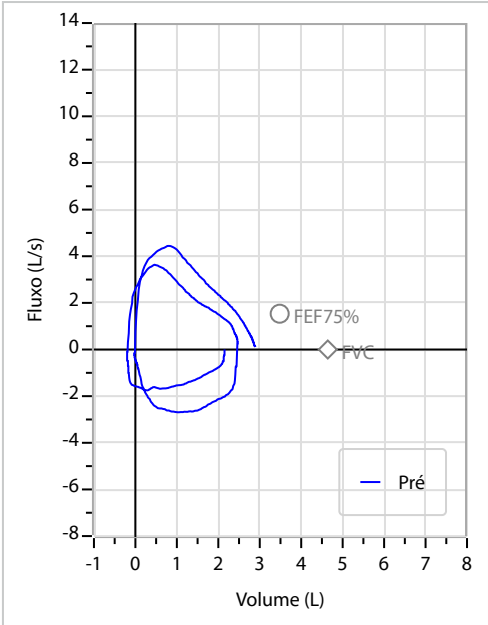

Interpretação
O indivíduo tem uma relação FEV1/FVC% de 92,3% que está dentro do limite normal e um valor FVC de 2,93 L que está abaixo de LLN. Os resultados do teste indicam uma POSSÍVEL RESTRIÇÃO.

Assinatura: _____

Protocolo:2601051155549

Data:05/01/2026

Paciente:AGNALDO FERREIRA DO ESPIRITO SANTO

Nasc.:17/10/1988 RG :18771220-SSP/MT

CPF:03469323194

Exame :RX COLUNA LOMBO SACRA AP / PERFIL

Resultado

CORPOS VERTEBRAIS VISUALIZADOS COM MORFOLOGIA E TEXTURA HABITUAIS.
APÓFISES ESPINHOSAS, TRANSVERSAS E PEDÍCULOS SEM ANORMALIDADES.
TRANSIÇÃO LOMBOSSACRA DE ASPECTO NORMAL.
ESPAÇOS DISCAIS DENTRO DOS LIMITES DA NORMALIDADE.
AUSÊNCIA DE ASSIMETRIAS EVIDENTES OU ESCOLIOSE DA COLUNA.
OSTEOFITOS MARGINAIS INCIPIENTES EM CORPOS VERTEBRAIS.
LINHA DE PESO PROJETADO ANTERIOR A BASE DO SACRO.



Dr. Leandro M. Colmanetti

Médico Radiologista CRM 5995 MT RQE 4585 MT

v1.0 Chave:<http://sistema.imaggi.com.br/validar.php?chave=719002282594228053009571044091>

