



ATESTADO DE ACUIDADE VISUAL

CNPJ : 01862747000111 Fantasia : ARTE SIN
Razão Social : INDUSTRIA AMP COM DE MOVEIS LOCACAO DE SINUCA LTDA
Endereço : R PEDEGRAL N.º 44 Complemento : TERREO
Cidade / UF : CUIABÁ / MT CEP : 78065815

Funcionário

Nome : Joaquim da Silva Moura Setor: PRODUCAO
CPF : 90210379120 Cargo: AUXILIAR DE SERVICOS GERAIS
RG : 08573417 / SSP Nascimento: 01/05/1975

Ficha de Acuidade Visual

Longe

Método de avaliação : Escala Optométrica de Snellen

SEM CORREÇÃO

OD: 20/15

OE: 20/10

COM CORREÇÃO

OD: /

OE: /

Perto

Método de avaliação : Tabela de Jaeger

CORREÇÃO : NÃO

RESULTADO OLHO DIREITO : J1

RESULTADO OLHO ESQUERDO : J1

Teste Cromático

Visão Cromatica: NORMAL

Usa lente/óculos: Não

Resultado: NORMAL

Cuiabá 6 de janeiro de 2026

Dr. João Batista de Almeida
Médico
CRM-MT 15709

Dr. João Batista de Almeida Junior
CRM-MT 15709
NIS 269.85078.64-6

Autenticação Assinatura : BCA879BC03A88BDD986BED6C0E1BBD0C
Para validar a assinatura : <https://sistema.hismet.com.br/validacao.php>

Exame n.º :787863

CPF :902.103.791-20
CNPJ :01.862.747/0001-11
Nascimento :01/05/1975
Motivo :Retorno ao Trabalho
Repouso :14h
Data do Exame : 06/01/2026

Paciente :Joaquim da Silva Moura
Razão :INDUSTRIAAMP COM DE MOVEIS LOCACAO DE SINUCA LTDA
Idade : 50 anos
Setor :PRODUCAO
Função :AUXILIAR DE SERVICOS GERAIS

RG :08573417/SSP

Audiometria

Orelha Direita

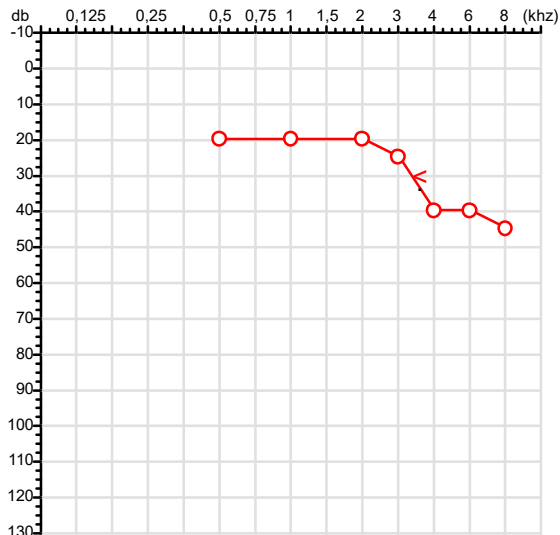

Aérea

Khkz	0,25	0,5	1	2	3	4	6	8
OD db	NDG	20	20	20	25	40	40	45

Ossea

Khkz	0,25	0,5	1	2	3	4	6
OD db	NDG	NDG	NDG	NDG	NDG	30	NDG

Médias Tritonais

Khkz	0,5	1	2	=	3	4	6	=
OD db	20	20	20	20	25	40	40	35

Laudo Clínico OD

Alteração auditiva neurossensorial com configuração descendente acentuada

Classificações: tipo de perda auditiva (Silman e Silvermam - 1997), grau de perda auditiva média 500khkz, 1000khkz e 2000khkz (Lloyd e Kaplan - 1978) e configuração audiométrica (Silman e Silverman - 1997 - adaptada de Carhart, 1945 e Lloyd e Kaplan, 1978)

Orelha Esquerda

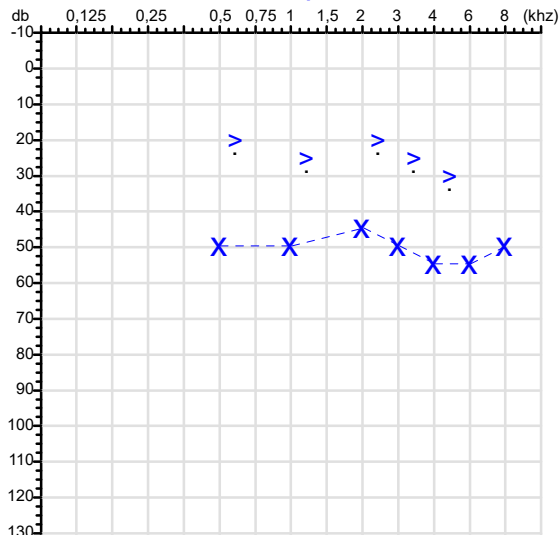

Khkz	0,25	0,5	1	2	3	4	6	8
OE db	NDG	50	50	45	50	55	55	50

Khkz	0,25	0,5	1	2	3	4	6
OE db	NDG	20	25	20	25	30	NDG

Khkz	0,5	1	2	=	3	4	6	=
OE db	50	50	45	48	50	55	55	53

Laudo Clínico OE

Perda auditiva mista de grau moderado

Classificações: tipo de perda auditiva (Silman e Silvermam - 1997), grau de perda auditiva média 500khkz, 1000khkz e 2000khkz (Lloyd e Kaplan - 1978) e configuração audiométrica (Silman e Silverman - 1997 - adaptada de Carhart, 1945 e Lloyd e Kaplan, 1978)

Emanuel Sempio
Fonoaudiólogo
Audiologia Clínica e Ocupacional
CRFa 5-5297-8

Emanuel Sempio
Fonoaudiólogo
CRFa 5 - 5297 - 8

Assinatura eletrônica :B6F585153C2D1C7D89B7625641F72AAC

Para validar a assinatura : <https://sistema.hismet.com.br/validacao.php>

Joaquim da Silva Moura

** Assinado por biometria **

Modelo do Audiometro :AVS500 - VIBRASOM

Última Aferição :12/08/2025

Nome	JOAQUIM DA SILVA MOURA		ID1	787863	Sexo	Masculino	Idade	50,6	Peso (kg)	74,00	Altura (cm)	171,0
Agrupamento	--	D.O.B.	01/05/1975	--	BMI (kg/m2)	25,3	Fumante	Não	Anos de Tabag...	--	Cig/Dia	--
Técnico	--	Médico	--	--	Classe 2	--	Etnia	--	Outros/Não Especificado			

CAPACIDADE VITAL FORÇADA	Imprimir Resultado dos testes	Definir previsão	Posição do Teste
	10:38	GLI	SENTADO

		Meas.	Pred	% Pred	z score	
FVC	L	2,21	4,16	53	<div><div></div></div>	
FEV1	L	1,97	3,34	59	<div><div></div></div>	
FEV1/FVC%	%	88,9	80,3	111	<div><div></div></div>	
FEV1/Vcmax%	%	88,9	80,3	111	<div><div></div></div>	

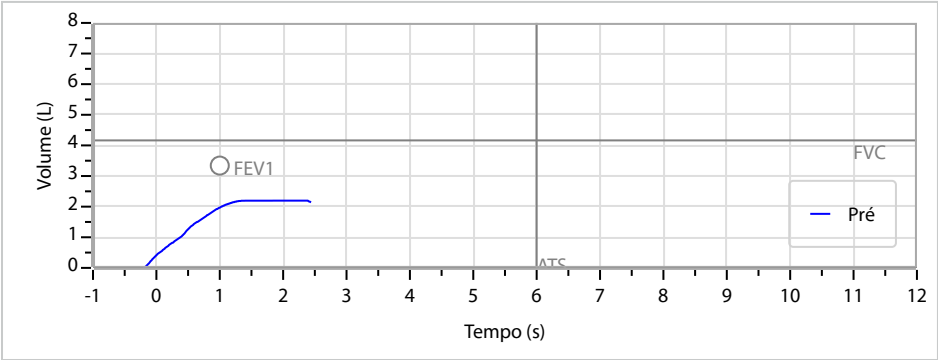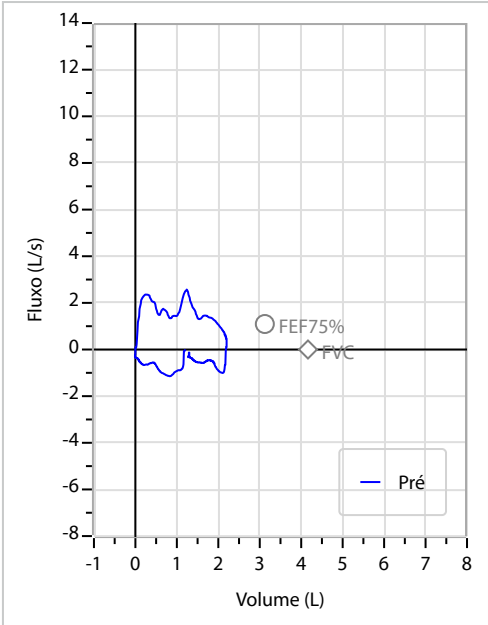

Interpretação
O indivíduo tem uma relação FEV1/FVC% de 88,9% que está dentro do limite normal e um valor FVC de 2,21 L que está abaixo de LLN. Os resultados do teste indicam uma POSSÍVEL RESTRIÇÃO.

Assinatura: _____

Protocolo:26010612384447

Data:06/01/2026

Paciente:JOAQUIM DA SILVA MOURA

Nasc.:01/05/1975 RG :08573417-SSP

CPF:90210379120

Exame :RX COLUNA LOMBO SACRA AP / PERFIL

Resultado

CORPOS VERTEBRAIS VISUALIZADOS COM MORFOLOGIA E TEXTURA HABITUAIS.
APÓFISES ESPINHOSAS, TRANSVERSAS E PEDÍCULOS SEM ANORMALIDADES.
TRANSIÇÃO LOMBOSSACRA DE ASPECTO NORMAL.
ESPAÇOS DISCAIS DENTRO DOS LIMITES DA NORMALIDADE.
AUSÊNCIA DE ASSIMETRIAS EVIDENTES OU ESCOLIOSE DA COLUNA.
OSTEOFITOS MARGINAIS INCIPIENTES EM CORPOS VERTEBRAIS.
LINHA DE PESO PROJETADO ANTERIOR A BASE DO SACRO.



Dr. Leandro M. Colmanetti

Médico Radiologista CRM 5995 MT RQE 4585 MT

v1.0 Chave:<http://sistema.imaggi.com.br/validar.php?chave=754052090249937426882343558527>

