Nome	GILVANE AVELINO DE ALMEIDA SANTOS		ID1	788137	Sexo	Masculino	Idade	41,4	Peso (kg)	94,00	Altura (cm)	170,0
Agrupamento	--	D.O.B.	25/07/1984	--	BMI (kg/m2)	32,5	Fumante	Não	Anos de Tabag...	--	Cig/Dia	--
Técnico	--	Médico	--	--	Classe 2	--	Etnia	--	Outros/Não Especificado			

CAPACIDADE VITAL FORÇADA		Imprimir Resultado dos testes	Definir previsão	Posição do Teste
		09:23	GLI	SENTADO

		Meas.	Pred	% Pred	z score	
FVC	L	3,74	4,31	87	<div><div></div><div></div><div></div></div>	
FEV1	L	3,22	3,53	91	<div><div></div><div></div><div></div></div>	
FEV1/FVC%	%	86,1	81,9	105	<div><div></div><div></div><div></div></div>	
FEV1/Vcmax%	%	86,1	81,9	105	<div><div></div><div></div><div></div></div>	



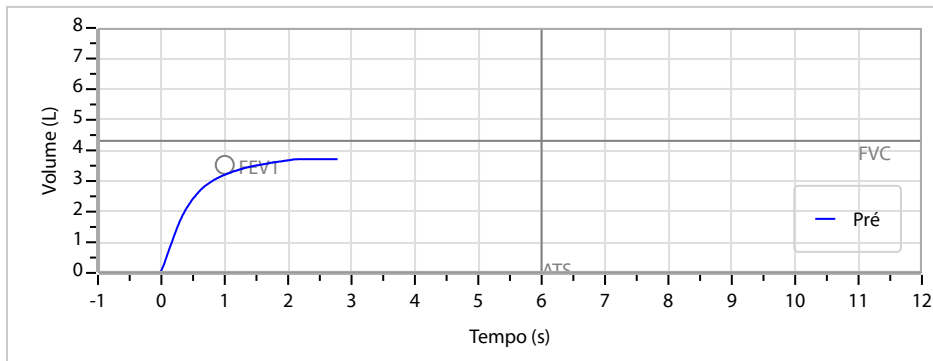

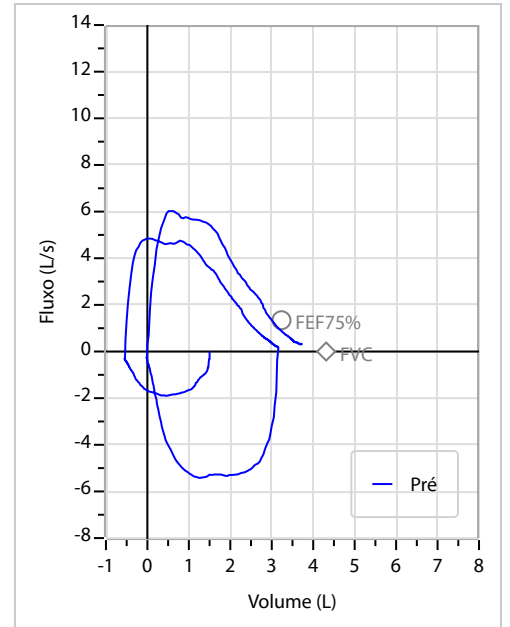

Interpretação

O indivíduo tem uma relação FEV1/FVC% de 86,1% e um valor FVC de 3,74 L que estão dentro dos limites normais. Os resultados do teste indicam uma ESPIROMETRIA NORMAL

Assinatura: _____

Protocolo:26010710424047

Data:07/01/2026

Paciente:GILVANE AVELINO DE ALMEIDA SANTOS

Nasc.:25/07/1984 RG :-

CPF:70865701172

Exame :RX COLUNA LOMBO SACRA AP / PERFIL

Resultado

CORPOS VERTEBRAIS VISUALIZADOS COM MORFOLOGIA E TEXTURA HABITUAIS.
APÓFISES ESPINHOSAS, TRANSVERSAS E PEDÍCULOS SEM ANORMALIDADES.
TRANSIÇÃO LOMBOSSACRA DE ASPECTO NORMAL.
ESPAÇOS DISCAIS DENTRO DOS LIMITES DA NORMALIDADE.
AUSÊNCIA DE ASSIMETRIAS EVIDENTES OU ESCOLIOSE DA COLUNA.
LINHA DE PESO PROJETADO ANTERIOR A BASE DO SACRO.



Dr. Leandro M. Colmanetti

Médico Radiologista CRM 5995 MT RQE 4585 MT

v1.0 Chave:<http://sistema.imaggi.com.br/validar.php?chave=140930239227350136136871440911>

