

Nome	PATRICIA CARVALHO DA SILVA		ID1	788900	Sexo	Feminino	Idade	39,8	Peso (kg)	56,00	Altura (cm)	148,0
Agrupamento	--	D.O.B.	09/03/1986	--	BMI (kg/m2)	25,6	Fumante	Não	Anos de Tabag...	--	Cig/Dia	--
Técnico	--	Médico	--	--	Classe 2	--	Etnia	--	Outros/Não Especificado			

CAPACIDADE VITAL FORÇADA	Imprimir Resultado dos testes	Definir previsão	Posição do Teste
	07:38	GLI	SENTADO

		Meas.	Pred	% Pred	z score	
FVC	L	2,20	2,74	80	<div><div></div><div></div><div></div><div></div></div>	
FEV1	L	1,49	2,31	65	<div><div></div><div></div><div></div><div></div></div>	
FEV1/FVC%	%	67,8	84,1	81	<div><div></div><div></div><div></div><div></div></div>	
FEV1/Vcmax%	%	67,8	84,1	81	<div><div></div><div></div><div></div><div></div></div>	

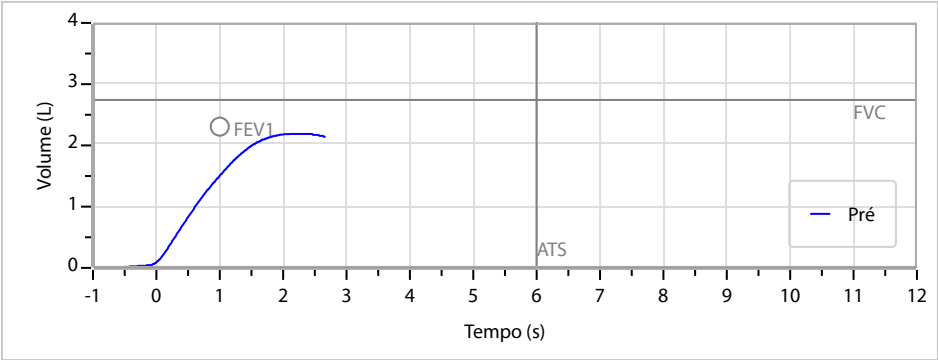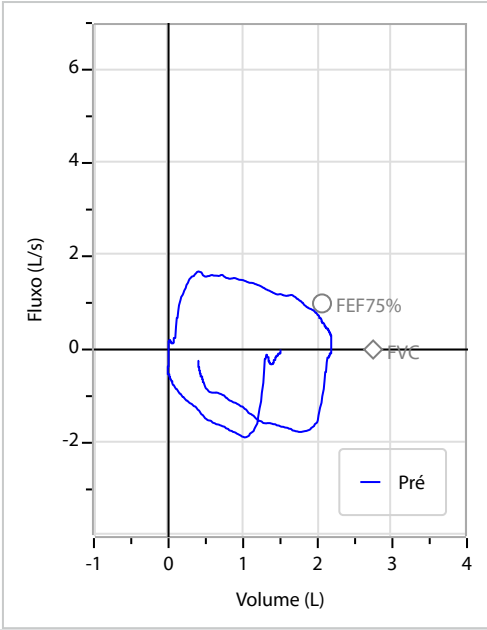

Interpretação
O indivíduo tem uma relação FEV1/FVC% de 67,8% e um valor FVC de 2,20 L que estão abaixo do LLN. Os resultados do teste indicam uma POSSIVEL RESTRIÇÃO

Assinatura: _____

Protocolo:2601090854039

Data:09/01/2026

Paciente:PATRICIA CARVALHO DA SILVA

Nasc.:09/03/1986 RG :-

CPF:01940462142

Exame :RX COLUNA LOMBO SACRA AP / PERFIL

Resultado

CORPOS VERTEBRAIS VISUALIZADOS COM MORFOLOGIA E TEXTURA HABITUAIS.
APÓFISES ESPINHOSAS, TRANSVERSAS E PEDÍCULOS SEM ANORMALIDADES.
TRANSIÇÃO LOMBOSSACRA DE ASPECTO NORMAL.
ESPAÇOS DISCAIS DENTRO DOS LIMITES DA NORMALIDADE.
AUSÊNCIA DE ASSIMETRIAS EVIDENTES OU ESCOLIOSE DA COLUNA.
LINHA DE PESO PROJETADO ANTERIOR A BASE DO SACRO.



Dr. Leandro M. Colmanetti

Médico Radiologista CRM 5995 MT RQE 4585 MT

v1.0 Chave:<http://sistema.imaggi.com.br/validar.php?chave=813472334291916906934907520901>

