Exame n.º :789082

CPF :015.662.542-30  
 CNPJ :34.941.918/0001-57  
 Nascimento :22/09/1997  
 Motivo :Demissional  
 Repouso :14h  
 Data do Exame : 09/01/2026

Paciente :Doglas Mascarenhas da Silva  
 Razão :F MORENO NETO LTDA  
 Idade : 28 anos  
 Setor :PRODUCAO SOLDA  
 Função :SOLDADOR

RG :/

**Orelha Direita**

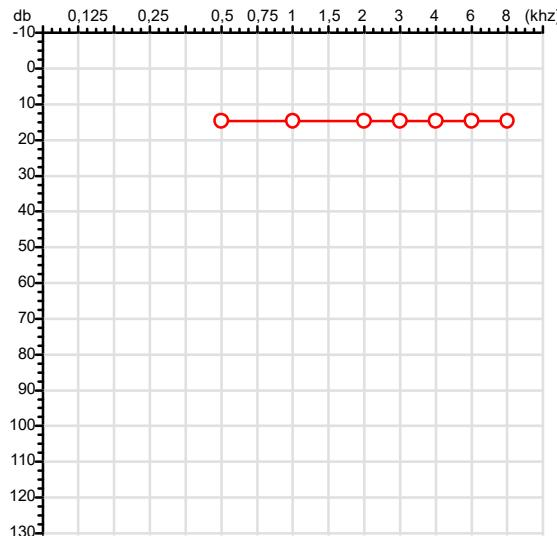

**Audiometria**
**Orelha Esquerda**

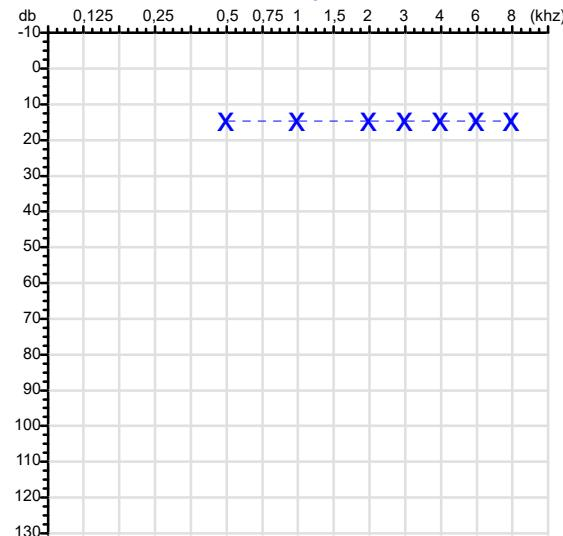

**Aérea**

	0,25	0,5	1	2	3	4	6	8
OD db	NDG	15	15	15	15	15	15	15

**Óssea**

	0,25	0,5	1	2	3	4	6
OD db	NDG	NDG	NDG	NDG	NDG	NDG	NDG

**Médias Tritonais**

	0,5	1	2	=	3	4	6	=
OD db	15	15	15	15	15	15	15	15

**Laudo Clínico OD**

Audição normal

Classificações: tipo de perda auditiva (Silman e Silvermam - 1997), grau de perda auditiva média 500khz, 1000khz e 2000khz (Lloyd e Kaplan - 1978) e configuração audiométrica (Silman e Silverman - 1997 - adaptada de Carhart, 1945 e Lloyd e Kaplan, 1978)

Dr. Ericki A. Cenedese  
 Médico  
 CRM - MT 16240

Dr. Ericki Augusto Cenedese  
 CRM-MT 16240  
 NIS : 14302194355

Assinatura eletrônica :2B897137C45350C7776F6E457D9BD9C4  
 Para validar a assinatura : <https://sistema.hismet.com.br/validacao.php>

*Doglas Mascarenhas da Silva*

**\*\* Assinado por biometria \*\***

Modelo do Audiometro :AS-60 - AUDITEC  
 Última Aferição :12/08/2025

**HISMET - HIGIENE SEGURANÇA E MEDICINA DO TRABALHO LTDA**  
**AV. GENERAL MELLO, 227. POÇÃO CUIABÁ - MT**  
**TEL.: (65)3321-7051 www.hismet.com.br**

**Data:** 09/01/2026  
**Primeiro Nome:** DOUGLAS MASCARENHAS  
**Sobrenome:** DA SILVA  
**Altura (cm):** 170.0  
**Peso (kg):** 79.0

**Data de nascimento:** 22/09/1997  
**Sexo :** Macho  
**Descrição:**  
**Empresa:**  
**Fuma:** Não

**Capacidade Vital Forçada**

— BEST #1 - 09/01/2026 10:44



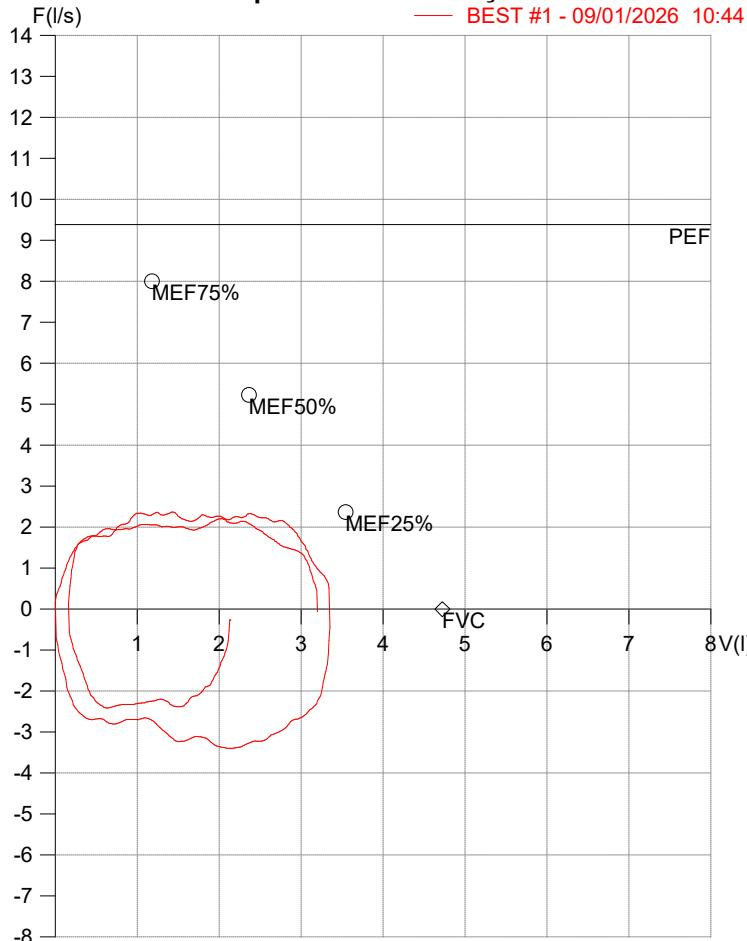

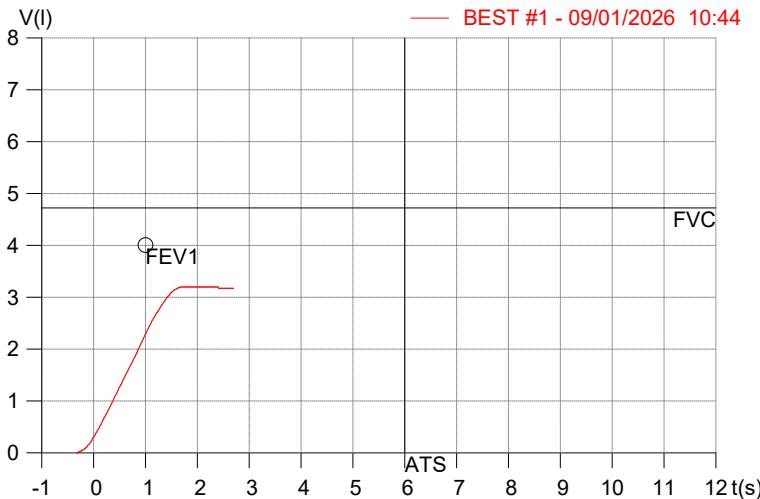

Parâmetro	UM	Descrição	Prev.	BEST#1	% Prev.
Best FVC	l(btps)	Melhor Capacidade Vital Forçada	4.72	3.22	68.1
FVC	l(btps)	Capacidade Vital Forçada	4.72	3.22	68.1
FEV1	l(btps)	Volume Exp Forçada em 1 seg	4.01	2.27	56.6
PEF	l/sec	Pico de Fluxo expiratório	9.38	2.21	23.5
FEV1/FVC%	%	FEV1 em % da FVC	82.2	70.5	85.8
FEF25-75%	l/sec	Fluxo expiratório médio forçado	4.79	2.04	42.6
MEF75%	l/sec	Fluxo Exp Máx @ 25% FVC	8.00	1.94	24.2
MEF50%	l/sec	Fluxo Exp Máx @ 50% FVC	5.23	1.97	37.7
MEF25%	l/sec	Fluxo Exp Máx @ 75% FVC	2.37	2.03	85.7
FET100%	sec	Tempo de Expiração forçada		1.7	
PEFr	l/min	Pico de Fluxo expiratório (l/min)	563.0	132.4	23.5

**Diagnóstico:**

Espirometria normal

Cod.: 566145	Paciente: <b>Doglas Mascarenhas da Silva</b>	Sexo: Feminino	Idade: 28 (A)
Atendido em: 09/01/2026	Profissional Solicitante: Dr.(a) Rafael Correa da Costa	Cadastro de Pessoas Físicas: CPF: 01566254230	Convênio: Hismet

## HEMOGRAMA

Método: Automação XNL550 Material: PLASMA EDTA Coletado em: 09/01/2026 Liberado em: 09/01/2026 14:27

### Eritrograma

		Valores de Referência	
Hemárias em milhões/ mm <sup>3</sup> .....:	<b>5,93</b>	3,9 a 5,0/mm <sup>3</sup>	
Hemoglobina em g/dL.....:	<b>15,6</b>	11,5 a 15,5g/dL	
Hematórito em %.....:	<b>44,4</b>	35,0 a 45,0%	
Vol. Glob. Média em fl.....:	<b>74,9</b>	80,0 a 96,0fl	
Hem. Glob. Média em pg.....:	<b>26,3</b>	26,0 a 34,0pg	
C.H. Glob. Média em g/dL.....:	<b>35,1</b>	31,0 a 36,0g/dL	
RDW.....:	<b>13,0</b>	11,0 a 15,0%	

### Leucograma

Leucócitos.....:	<b>5.850/mm<sup>3</sup></b>	3.500 a 10.000/mm <sup>3</sup>	
Neutrófilos.....:	<b>47,8%</b>	<b>2.796/mm<sup>3</sup></b>	50 a 70
Blastos.....:	<b>0,0%</b>	<b>0/mm<sup>3</sup></b>	0
Promielocitos.....:	<b>0,0%</b>	<b>0/mm<sup>3</sup></b>	0
Mielocitos.....:	<b>0,0%</b>	<b>0/mm<sup>3</sup></b>	0
Metamielocitos.....:	<b>0,0%</b>	<b>0/mm<sup>3</sup></b>	0
Bastões.....:	<b>0,0%</b>	<b>0/mm<sup>3</sup></b>	0 a 600
Segmentados.....:	<b>47,8%</b>	<b>2.796/mm<sup>3</sup></b>	50 a 70
Eosinófilos.....:	<b>1,0%</b>	<b>59/mm<sup>3</sup></b>	2 a 4
Basófilos.....:	<b>0,9%</b>	<b>53/mm<sup>3</sup></b>	0 a 2
Linfócitos típicos....:	<b>39,7%</b>	<b>2.322/mm<sup>3</sup></b>	25 a 35
Linfócitos atípicos...:	<b>0,0%</b>	<b>0/mm<sup>3</sup></b>	0
Monócitos.....:	<b>10,6%</b>	<b>620/mm<sup>3</sup></b>	2 a 10

### Plaquetas

Plaquetas.....:	<b>240.000/mm<sup>3</sup></b>	150.000 a 450.000/mm <sup>3</sup>
VPM.....:	<b>9,4/fl</b>	6,7 a 10,0
Plaquetórito.....:	<b>0,22%</b>	0,10 a 0,50%
PDW.....:	<b>10,1</b>	15,0 a 17,9%



Assinado Digitalmente



**Dr. Bruno Bini Napoleão**  
Biomédico  
CRBM - 2121

A interpretação de qualquer teste com finalidade diagnóstica ou prognóstica depende de avaliação conjunta dos dados clínicos e da história médica do paciente.

Responsável Técnico: Bruno Bini Napoleão - CRBM 2121

Endereço: Av. General Vale,350, Bandeirantes.  
Telefone:65-99295 3662  
www.pncq.com.br



**Nome:** DOUGLAS MASCARENHAS DA SILVA  
**Médico:** HISMET  
**Data:** 09/01/2026  
**Exame:** RX COLUNA LOMBO-SACRA - 3 INCIDENCIAS

**Data Nasc.:** 22/09/1997  
**CRM:** 175069-MT  
**Protocolo:** 1027407  
**Senha:** 651884

### RAIO-X COLUNA LOMBO-SACRA

#### Exame radiográfico evidenciou:

Textura óssea normal.

Alterações degenerativas com osteófitos nas margens de corpos vertebrais.

Redução do espaço discal em L3-L4.

rbe

**Dr. Raul Bernardo Paniagua Eljach**  
CRM-MT 8230 RQE N° 4157  
Título de Especialista em Radiologia  
e Diagnóstico por Imagem.

Para sua maior comodidade, acesse seu exame pelo site [www.ceico.com.br](http://www.ceico.com.br) com o **Protocolo** e **Senha** disponíveis no cabeçalho do laudo.

Responsável Técnico: Dr. Raul Bernardo P. Eljach CRM 8230-MT

Inscrição Pessoa Jurídica CRM 437-MT

1/1



www.ceico.com.br



**Nome:** DOUGLAS MASCARENHAS DA SILVA  
**Médico:** HISMET  
**Data:** 09/01/2026  
**Exame:** RX TORAX - 1 INCIDENCIA

**Data Nasc.:** 22/09/1997  
**CRM:** 175069-MT  
**Protocolo:** 1027407  
**Senha:** 651884

## RAIO-X TÓRAX

### Exame radiográfico evidenciou:

Arcabouço ósseo íntegro.

Nódulo radiopaco, bem definido, no terço superior do hemitórax direito, medindo 0,5 cm (Granuloma residual?).

Campos pulmonares bem expandidos com transparência e vascularidade conservada.

Seios costo-frênicos livres.

Área cardíaca normal.

rbe

A handwritten signature in black ink, appearing to read "Raul Bernardo Paniagua Eljach".

**Dr. Raul Bernardo Paniagua Eljach**  
CRM-MT 8230 RQE N° 4157  
Título de Especialista em Radiologia  
e Diagnóstico por Imagem.

Para sua maior comodidade, acesse seu exame pelo site [www.ceico.com.br](http://www.ceico.com.br) com o **Protocolo** e **Senha** disponíveis no cabeçalho do laudo.

Responsável Técnico: Dr. Raul Bernardo P. Eljach CRM 8230-MT

Inscrição Pessoa Jurídica CRM 437-MT

1/1