



ATESTADO DE ACUIDADE VISUAL

CNPJ : 20775930000124 Fantasia : MT SANEAMENTO
Razão Social : V E GOMES ARAUJO LTDA
Endereço : AV FERNANDO CORREA DA COSTA N.º 6225 Complemento :
Cidade / UF : CUIABÁ / MT CEP : 78080300

Funcionário

Nome : Mauricio Batista de Souza Setor: OPERACIONAL
CPF : 02638125105 Cargo: AJUDANTE DE CORTE DE LIGAS METALICAS
RG : / Nascimento: 05/11/1985

Ficha de Acuidade Visual

Longe

Método de avaliação : Escala Optométrica de Snellen

SEM CORREÇÃO

OD: 20/15

OE: 20/15

COM CORREÇÃO

OD: /

OE: /

Perto

Método de avaliação : Tabela de Jaeger

CORREÇÃO : NÃO

RESULTADO OLHO DIREITO : J1

RESULTADO OLHO ESQUERDO : J1

Teste Cromático

Visão Cromatica: NORMAL

Usa lente/óculos: Não

Resultado: NORMAL

Cuiabá 12 de janeiro de 2026

Dr. João Batista de Almeida
Médico
CRM-MT 15709

Dr. João Batista de Almeida Junior
CRM-MT 15709
NIS 269.85078.64-6

Autenticação Assinatura : ED7E27D4CDC397D58989CDC9CDAA7C8E
Para validar a assinatura : <https://sistema.hismet.com.br/validacao.php>

Exame n.º :789452

CPF :026.381.251-05
CNPJ :20.775.930/0001-24
Nascimento :05/11/1985
Motivo :Admissional
Repouso :14h
Data do Exame : 12/01/2026

Paciente :Mauricio Batista de Souza
Razão :V E GOMES ARAUJO LTDA
Idade : 40 anos
Setor :OPERACIONAL
Função :AJUDANTE DE CORTE DE LIGAS METALICAS

RG :/

Orelha Direita

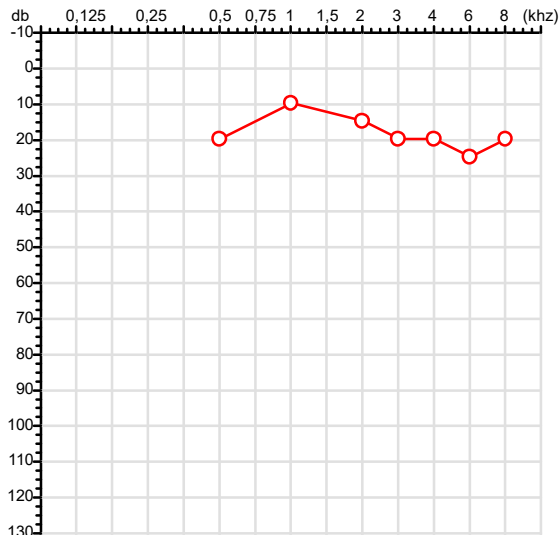

Aérea

Khz	0,25	0,5	1	2	3	4	6	8
OD db	NDG	20	10	15	20	20	25	20

Ossea

Khz	0,25	0,5	1	2	3	4	6
OD db	NDG	NDG	NDG	NDG	NDG	NDG	NDG

Médias Tritonais

Khz	0,5	1	2	=	3	4	6	=
OD db	20	10	15	15	20	20	25	22

Laudo Clínico OD

Audição normal

Classificações: tipo de perda auditiva (Silman e Silvermam - 1997), grau de perda auditiva média 500khz, 1000khz e 2000khz (Lloyd e Kaplan - 1978) e configuração audiométrica (Silman e Silverman - 1997 - adaptada de Carhart, 1945 e Lloyd e Kaplan, 1978)

Audiometria

Orelha Esquerda

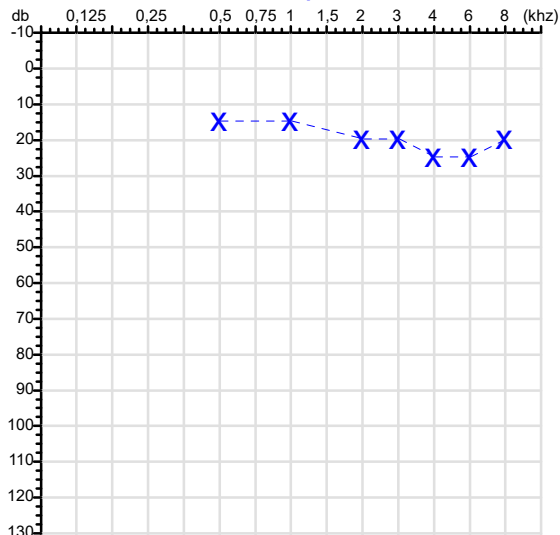

Khz	0,25	0,5	1	2	3	4	6	8
OE db	NDG	15	15	20	20	25	25	20

Khz	0,25	0,5	1	2	3	4	6
OE db	NDG	NDG	NDG	NDG	NDG	NDG	NDG

Khz	0,5	1	2	=	3	4	6	=
OE db	15	15	20	17	20	25	25	23

Laudo Clínico OE

Audição normal

Classificações: tipo de perda auditiva (Silman e Silvermam - 1997), grau de perda auditiva média 500khz, 1000khz e 2000khz (Lloyd e Kaplan - 1978) e configuração audiométrica (Silman e Silverman - 1997 - adaptada de Carhart, 1945 e Lloyd e Kaplan, 1978)

Emanuel Sempio
Fonoaudiólogo
Audiologia Clínica e Ocupacional
CRFa 5-5297-8

Emanuel Sempio
Fonoaudiólogo
CRFa 5 - 5297 - 6

Assinatura eletrônica :B15E0AAEB99372F47B164C54B0294378

Para validar a assinatura : <https://sistema.hismet.com.br/validacao.php>

Mauricio Batista de Souza

** Assinado por biometria **

Modelo do Audiometro :AVS500 - VIBRASOM

Última Aferição :12/08/2025

Nome	MAURICIO BATISTA DE SOUZA		ID1	789452	Sexo	Masculino	Idade	40,1	Peso (kg)	103,00	Altura (cm)	165,0
Agrupamento	--	D.O.B.	05/11/1985	--	BMI (kg/m2)	37,8	Fumante	Não	Anos de Tabag...	--	Cig/Dia	--
Técnico	--	Médico	--	--	Classe 2	--	Etnia	--	Outros/Não Especificado			

CAPACIDADE VITAL FORÇADA	Imprimir Resultado dos testes	Definir previsão	Posição do Teste
	08:48	GLI	SENTADO

		Meas.	Pred	% Pred	z score	
FVC	L	3,20	4,03	79	<div><div></div><div></div><div></div><div></div></div>	
FEV1	L	2,32	3,33	70	<div><div></div><div></div><div></div><div></div></div>	
FEV1/FVC%	%	72,4	82,6	88	<div><div></div><div></div><div></div><div></div></div>	
FEV1/Vcmax%	%	72,4	82,6	88	<div><div></div><div></div><div></div><div></div></div>	

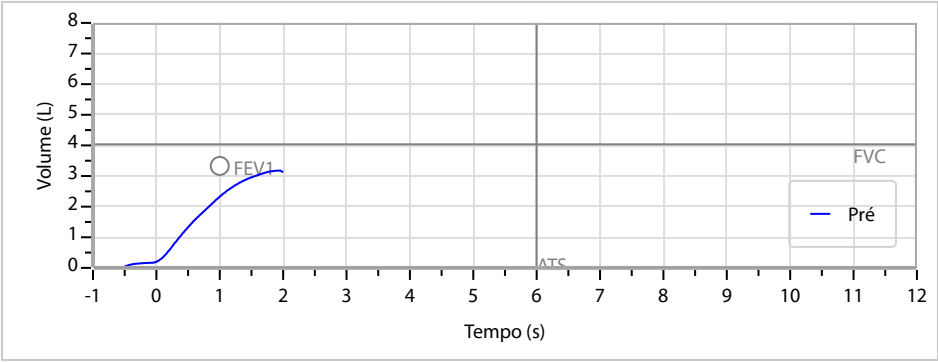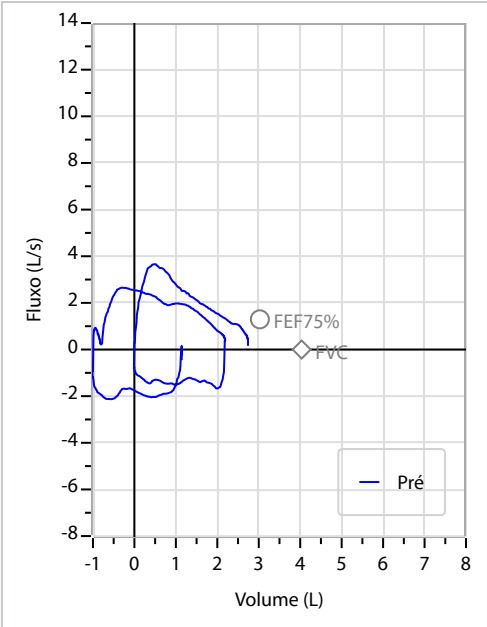

Interpretação
O indivíduo tem uma relação FEV1/FVC% de 72,4% e um valor FVC de 3,20 L que estão abaixo do LLN. Os resultados do teste indicam uma POSSÍVEL RESTRIÇÃO

Assinatura: _____

Protocolo:2601121006029

Data:12/01/2026

Paciente:MAURICIO BATISTA DE SOUZA

Nasc.:05/11/1985 RG :-

CPF:02638125105

Exame :RX TORAX PA

Resultado

OSSOS COM MORFOLOGIA E TEXTURA NORMAIS.
MEDIASTINO CENTRADO E SEM MASSAS VISÍVEIS NA SUA TOPOGRAFIA.
HILOS E TRAMA VASCULAR PULMONAR DE ASPECTO HABITUAL.
CAMPOS PLEUROPULMONARES COM TRANSPARÊNCIA SATISFATÓRIA.
CÚPULAS DIAFRAGMÁTICAS DE CONTORNOS NÍTIDOS E SEIOS COSTOFRÊNICOS LIVRES.
ÁREA CARDÍACA NOS LIMITES DA NORMALIDADE.



Dr. Leandro M. Colmanetti

Médico Radiologista CRM 5995 MT RQE 4585 MT

v1.0 Chave:<http://sistema.imaggi.com.br/validar.php?chave=604897784997768718287438368222>

