

Exame n.º :789523

CPF :284.272.201-97
CNPJ :10.275.054/0002-02
Nascimento :14/10/1961
Motivo :Demissional
Repouso :14h
Data do Exame : 12/01/2026

Paciente :Sebastiao Farias Sobrinho
Razão :GIRAMUNDO TRANSPORTES LTDA
Idade : 64 anos
Setor :GERAL
Função :MOTORISTA DE CAMINHAO COM MAIS DE UMA ARTICULACAO

RG :3493210/SJ

Orelha Direita



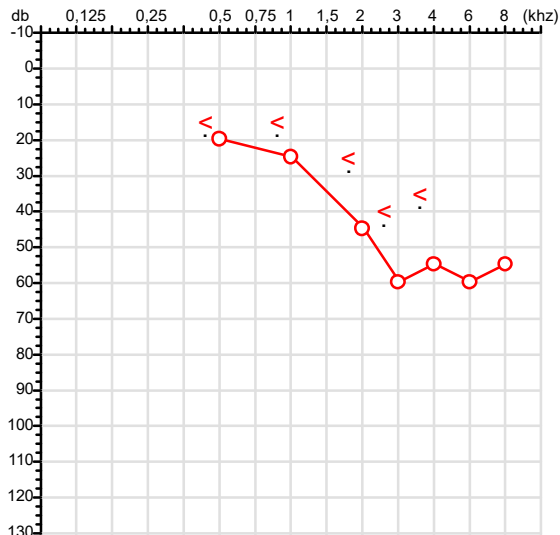

Aérea

Khkz	0,25	0,5	1	2	3	4	6	8
OD db	NDG	20	25	45	60	55	60	55

Ossea

Khkz	0,25	0,5	1	2	3	4	6
OD db	NDG	15	15	25	40	35	NDG

Médias Tritonais

Khkz	0,5	1	2	=	3	4	6	=
OD db	20	25	45	30	60	55	60	58

Laudo Clínico OD

Perda auditiva mista de grau leve

Classificações: tipo de perda auditiva (Silman e Silvermam - 1997), grau de perda auditiva média 500khz, 1000khz e 2000khz (Lloyd e Kaplan - 1978) e configuração audiométrica (Silman e Silverman - 1997 - adaptada de Carhart, 1945 e Lloyd e Kaplan, 1978)

Audiometria

Orelha Esquerda



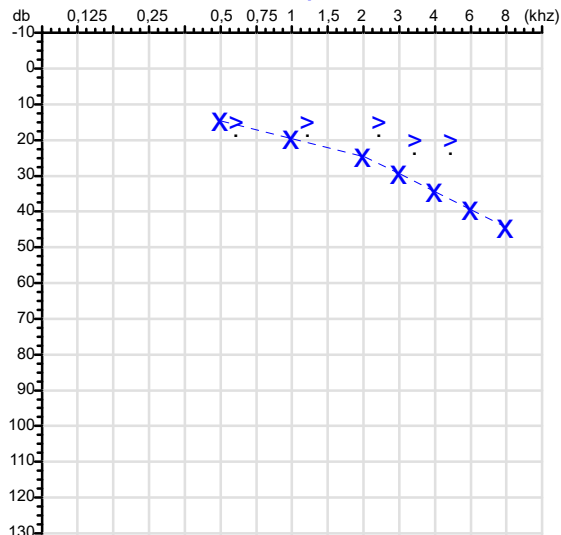

Khkz	0,25	0,5	1	2	3	4	6	8
OE db	NDG	15	20	25	30	35	40	45

Khkz	0,25	0,5	1	2	3	4	6
OE db	NDG	15	15	15	20	20	NDG

Khkz	0,5	1	2	=	3	4	6	=
OE db	15	20	25	20	30	35	40	35

Laudo Clínico OE

Alteração auditiva mista

Classificações: tipo de perda auditiva (Silman e Silvermam - 1997), grau de perda auditiva média 500khz, 1000khz e 2000khz (Lloyd e Kaplan - 1978) e configuração audiométrica (Silman e Silverman - 1997 - adaptada de Carhart, 1945 e Lloyd e Kaplan, 1978)

Dr. Ericki A. Cenedese
Médico
CRM - MT 16240

Dr. Ericki Augusto Cenedese
CRM-MT 16240
NIS : 14302194355

Assinatura eletrônica :ACBBB3F135DD4DCD09B9F063C0F7EE9A
Para validar a assinatura : <https://sistema.hismet.com.br/validacao.php>

Sebastiao Farias Sobrinho

** Assinado por biometria **

Modelo do Audiometro :AS-60 - AUDITEC
Ultima Aferição :12/08/2025



Nome: SEBASTIAO FARIAS SOBRINHO

Data Nasc.: 14/10/1961

Médico: HISMET

CRM: 175069-MT

Data: 12/01/2026

Protocolo: 1028191

Exame: RX COLUNA LOMBO-SACRA - 3 INCIDENCIAS

Senha: 651430

RAIO-X COLUNA LOMBO-SACRA

Exame radiográfico evidenciou:

Textura óssea normal.

Alterações degenerativas com osteófitos nas margens de corpos vertebrais.

Discreto escorregamento posterior do corpo vertebral de L3 (retrolistese grau I).

Redução dos espaços discais.

rbe

Dr. Raul Bernardo Paniagua Eljach

CRM-MT 8230 RQE N° 4157

**Título de Especialista em Radiologia
e Diagnóstico por Imagem.**

Para sua maior comodidade, acesse seu exame pelo site www.ceico.com.br com o **Protocolo** e **Senha** disponíveis no cabeçalho do laudo.

Responsável Técnico: Dr. Raul Bernardo P. Eljach CRM 8230-MT
Inscrição Pessoa Jurídica CRM 437-MT

1/1