



ATESTADO DE ACUIDADE VISUAL

CNPJ : 54070627000148 Fantasia : NOBARA
Razão Social : NOBARA INDUSTRIA E COMERCIO DE NUTRICAO ANIMAL LTDA
Endereço : ROD DOS IMIGRANTES N.º S/N Complemento : KM 19
Cidade / UF : VÁRZEA GRANDE / MT CEP : 78132400

Funcionário

| | |
|--|-----------------------------|
| Nome : Mailson Leandro da Silva Arruda | Setor: PRODUCAO |
| CPF : 08008169192 | Cargo: AUXILIAR DE PRODUCAO |
| RG : / | Nascimento: 23/05/2000 |

Ficha de Acuidade Visual

Longe

Método de avaliação : Escala Optométrica de Snellen

| | |
|---------------------|---------------------|
| SEM CORREÇÃO | COM CORREÇÃO |
| OD: 20/10 | OD: / |
| OE: 20/15 | OE: / |

Perto

Método de avaliação : Tabela de Jaeger

CORREÇÃO : NÃO

RESULTADO OLHO DIREITO : J1

RESULTADO OLHO ESQUERDO : J1

Teste Cromático

Visão Cromatica: NORMAL

Usa lente/óculos: Não

Várzea Grande 16 de janeiro de 2026

Resultado: NORMAL

Dr. Ericki A Cenedese
Médico
CRM - MT 16240

Dr. Ericki Augusto Cenedese
CRM-MT 16240
NIS 14302194355

Autenticação Assinatura : EC69584E9067716A3EFA86A001A12A6D
Para validar a assinatura : <https://sistema.hismet.com.br/validacao.php>

CPF :080.081.691-92
 CNPJ :54.070.627/0001-48
 Nascimento :23/05/2000
 Motivo :Demissional
 Repouso :14h
 Data do Exame : 16/01/2026

Paciente :Mailson Leandro da Silva Arruda
 Razão :NOBARA INDUSTRIA E COMERCIO DE NUTRICAO ANIMAL LTDA
 Idade : 25 anos
 Setor :PRODUCAO
 Função :AUXILIAR DE PRODUCAO

RG :/

Orelha Direita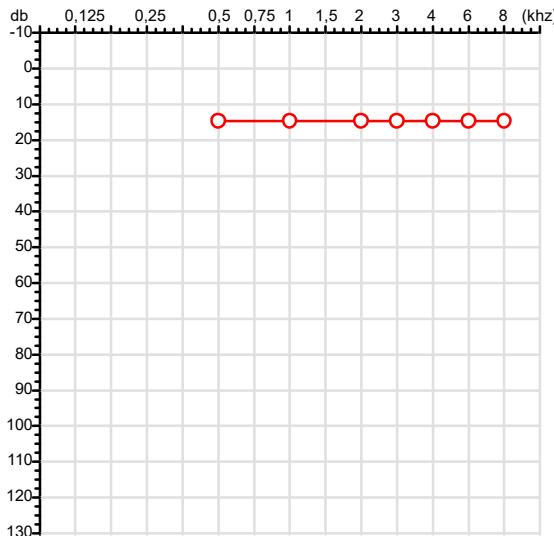 **Orelha Esquerda**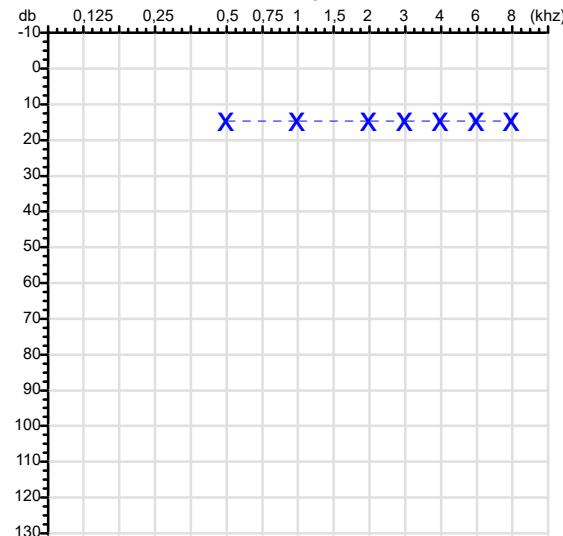 **Aérea**

| Khz | 0,25 | 0,5 | 1 | 2 | 3 | 4 | 6 | 8 |
|-------|------|-----|----|----|----|----|----|----|
| OD db | NDG | 15 | 15 | 15 | 15 | 15 | 15 | 15 |

Óssea

| Khz | 0,25 | 0,5 | 1 | 2 | 3 | 4 | 6 |
|-------|------|-----|-----|-----|-----|-----|-----|
| OD db | NDG | NDG | NDG | NDG | NDG | NDG | NDG |

Médias Tritonais

| Khz | 0,5 | 1 | 2 | = | 3 | 4 | 6 | = |
|-------|-----|----|----|----|----|----|----|----|
| OD db | 15 | 15 | 15 | 15 | 15 | 15 | 15 | 15 |

Laudo Clínico OD

Audição normal

| Khz | 0,25 | 0,5 | 1 | 2 | 3 | 4 | 6 | 8 |
|-------|------|-----|----|----|----|----|----|----|
| OE db | NDG | 15 | 15 | 15 | 15 | 15 | 15 | 15 |

| Khz | 0,25 | 0,5 | 1 | 2 | 3 | 4 | 6 |
|-------|------|-----|-----|-----|-----|-----|-----|
| OE db | NDG | NDG | NDG | NDG | NDG | NDG | NDG |

| Khz | 0,5 | 1 | 2 | = | 3 | 4 | 6 | = |
|-------|-----|----|----|----|----|----|----|----|
| OE db | 15 | 15 | 15 | 15 | 15 | 15 | 15 | 15 |

Laudo Clínico OE

Audição normal

Classificações: tipo de perda auditiva (Silman e Silvermam - 1997), grau de perda auditiva média 500khz, 1000khz e 2000khz (Lloyd e Kaplan - 1978) e configuração audiometrítica (Silman e Silverman - 1997 - adaptada de Carhart, 1945 e Lloyd e Kaplan, 1978)

Dr. Ericki Augusto Cenedese

Médico

CRM - MT 16240

Dr. Ericki Augusto Cenedese
 CRM-MT 16240
 NIS : 14302194355

Assinatura eletrônica :F524D1918B517F37423E10EB3C0A45B1
 Para validar a assinatura : <https://sistema.hismet.com.br/validacao.php>

Mailson Leandro da Silva Arruda

** Assinado por biometria **

Modelo do Audiometro :AVS500 - VIBRASOM
 Última Aferição :12/08/2025



www.ceico.com.br



Nome: MAILSON LEANDRO DA SILVA ARRUDA
Médico: HISMET
Data: 16/01/2026
Exame: RX COLUNA LOMBO-SACRA - 3 INCIDENCIAS

Data Nasc.: 23/05/2000
CRM: 175069-MT
Protocolo: 1030213
Senha: 688554

RAIO-X COLUNA LOMBO-SACRA

Exame radiográfico evidenciou:

Textura óssea normal.

Corpos vertebrais íntegros e alinhados.

Espaços discais conservados.

ID: Dentro de padrões de normalidades.

rbe

A handwritten signature in black ink, appearing to read "Raul Bernardo Paniagua Eljach".

Dr. Raul Bernardo Paniagua Eljach
CRM-MT 8230 RQE Nº 4157
Título de Especialista em Radiologia
e Diagnóstico por Imagem.

Para sua maior comodidade, acesse seu exame pelo site www.ceico.com.br com o **Protocolo** e **Senha** disponíveis no cabeçalho do laudo.

Responsável Técnico: Dr. Raul Bernardo P. Eljach CRM 8230-MT
Inscrição Pessoa Jurídica CRM 437-MT
1/1



www.ceico.com.br



Nome: MAILSON LEANDRO DA SILVA ARRUDA
Médico: HISMET
Data: 16/01/2026
Exame: RX TORAX - 1 INCIDENCIA

Data Nasc.: 23/05/2000
CRM: 175069-MT
Protocolo: 1030213
Senha: 688554

RAIO-X TÓRAX

Exame radiográfico evidenciou:

Arcabouço ósseo íntegro.

Campos pulmonares bem expandidos com transparência e vascularidade conservada.

Seios costo-frênicos livres.

Área cardíaca normal.

ID: Tórax radiologicamente normal.

rbe

A handwritten signature in black ink, appearing to read "Raul Bernardo Paniagua Eljach".

Dr. Raul Bernardo Paniagua Eljach
CRM-MT 8230 RQE Nº 4157
Título de Especialista em Radiologia
e Diagnóstico por Imagem.

Para sua maior comodidade, acesse seu exame pelo site www.ceico.com.br com o **Protocolo** e **Senha** disponíveis no cabeçalho do laudo.

Responsável Técnico: Dr. Raul Bernardo P. Eljach CRM 8230-MT
Inscrição Pessoa Jurídica CRM 437-MT
1/1