

Exame n.º :792008

CPF :050.156.591-48
CNPJ :22.390.238/0001-03
Nascimento :24/03/2008
Motivo :Admissional
Repouso :14h
Data do Exame : 19/01/2026

Paciente :Rhuan Pablo Amorim da Costa
Razão :CENTRO SUL SERVICOS E LOGISTICA LTDA
Idade : 17 anos
Setor :GERAL
Função :ESTOQUISTA I

RG :SSP MT

Orelha Direita



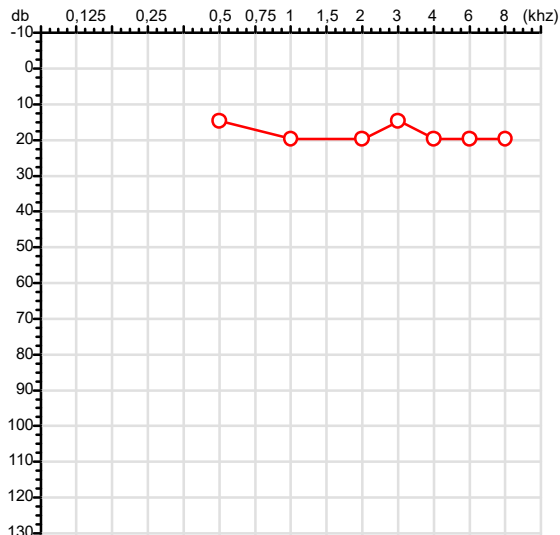

Aérea

Khz	0,25	0,5	1	2	3	4	6	8
OD db	NDG	15	20	20	15	20	20	20

Óssea

Khz	0,25	0,5	1	2	3	4	6
OD db	NDG	NDG	NDG	NDG	NDG	NDG	NDG

Médias Tritonais

Khz	0,5	1	2	=	3	4	6	=
OD db	15	20	20	18	15	20	20	18

Laudo Clínico OD

Audição normal

Classificações: tipo de perda auditiva (Silman e Silvermam - 1997), grau de perda auditiva média 500khz, 1000khz e 2000khz (Lloyd e Kaplan - 1978) e configuração audiométrica (Silman e Silverman - 1997 - adaptada de Carhart, 1945 e Lloyd e Kaplan, 1978)

Audiometria

Orelha Esquerda



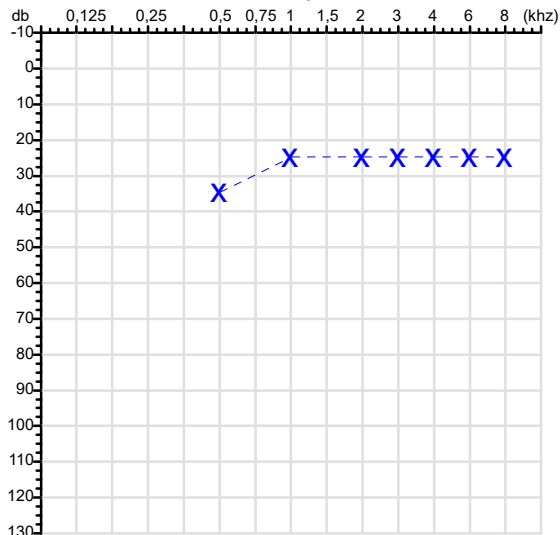

Khz	0,25	0,5	1	2	3	4	6	8
OE db	NDG	35	25	25	25	25	25	25

Khz	0,25	0,5	1	2	3	4	6
OE db	NDG	NDG	NDG	NDG	NDG	NDG	NDG

Khz	0,5	1	2	=	3	4	6	=
OE db	35	25	25	28	25	25	25	25

Laudo Clínico OE

Perda auditiva de grau leve com configuração horizontal

Classificações: tipo de perda auditiva (Silman e Silvermam - 1997), grau de perda auditiva média 500khz, 1000khz e 2000khz (Lloyd e Kaplan - 1978) e configuração audiométrica (Silman e Silverman - 1997 - adaptada de Carhart, 1945 e Lloyd e Kaplan, 1978)

DR. ANDRE CORREA DA COSTA
CRM-MT 6355 RQE 3516
NIS : 267.85790.49-0

Assinatura eletrônica :47D461FECE7F09F5CD25708334A2290E
Para validar a assinatura : <https://sistema.hismet.com.br/validacao.php>

Rhuan Pablo Amorim da Costa
** Assinado por biometria **

Modelo do Audiometro :AVS500 - VIBRASOM
Última Aferição :12/08/2025



Nome: RHUAN PABLO AMORIN DA COSTA

Data Nasc.: 24/03/2008

Médico: HISMET

CRM: 175069-MT

Data: 19/01/2026

Protocolo: 1030820

Exame: RX COLUNA LOMBO-SACRA - 3 INCIDENCIAS

Senha: 114306

RAIO-X COLUNA LOMBO-SACRA

Exame radiográfico evidenciou:

Atitude escoliótica para a direita.

Textura óssea normal.

Traço radioluciente no istmo de L5 (espondilólise).

Escorregamento anterior do corpo vertebral de L5 em aproximadamente 0,8 cm (espondilolistese grau II).

Redução do espaço discal em L5-S1.

rbe

Dr. Raul Bernardo Paniagua Eljach

CRM-MT 8230 RQE N° 4157

**Título de Especialista em Radiologia
e Diagnóstico por Imagem.**

Para sua maior comodidade, acesse seu exame pelo site www.ceico.com.br com o **Protocolo** e **Senha** disponíveis no cabeçalho do laudo.

Responsável Técnico: Dr. Raul Bernardo P. Eljach CRM 8230-MT
Inscrição Pessoa Jurídica CRM 437-MT

1/1