



ATESTADO DE ACUIDADE VISUAL

CNPJ : 37457942000103 Fantasia : TRAEI TRANSFORMADORES ELETRICOS
Razão Social : TRAEI TRANSFORMADORES ELETRICOS LTDA
Endereço : RUA N N.º 244 Complemento : QUADRA 17
Cidade / UF : CUIABÁ / MT CEP : 78098400

Funcionário

Nome : Erzely Dias Campos Setor: FORCA - PINTURA - FORCA
CPF : 67318460153 Cargo: AUXILIAR DE PRODUCAO I
RG : / Nascimento: 16/03/1974

Ficha de Acuidade Visual

Longe

Método de avaliação : Escala Optométrica de Snellen

SEM CORREÇÃO

OD: 20/10

OE: 20/13

COM CORREÇÃO

OD: /

OE: /

Perto

Método de avaliação : Tabela de Jaeger

CORREÇÃO : NÃO

RESULTADO OLHO DIREITO : J2

RESULTADO OLHO ESQUERDO : J4

Teste Cromático

Visão Cromática: NORMAL

Usa lente/óculos: Não

Resultado: NORMAL

Cuiabá 20 de janeiro de 2026

Dra. Carolina Vieira Ormonde
Médica
CRM-MT 13330³

Dra. Carolina Vieira Ormonde
CRM-MT 13330
NIS 19030722315

Autenticação Assinatura : 79B3A63D6EC687DE7C0ABD8DCC3B05BE
Para validar a assinatura : <https://sistema.hismet.com.br/validacao.php>

Exame n.º :792502

CPF :673.184.601-53
CNPJ :37.457.942/0001-03
Nascimento :16/03/1974
Motivo :Demissional
Repouso :14h
Data do Exame : 20/01/2026

Paciente :Erzely Dias Campos
Razão :TRAEI TRANSFORMADORES ELETRICOS LTDA
Idade : 51 anos
Setor :FORCA - PINTURA - FORCA
Função :AUXILIAR DE PRODUCAO I

RG :/

Orelha Direita



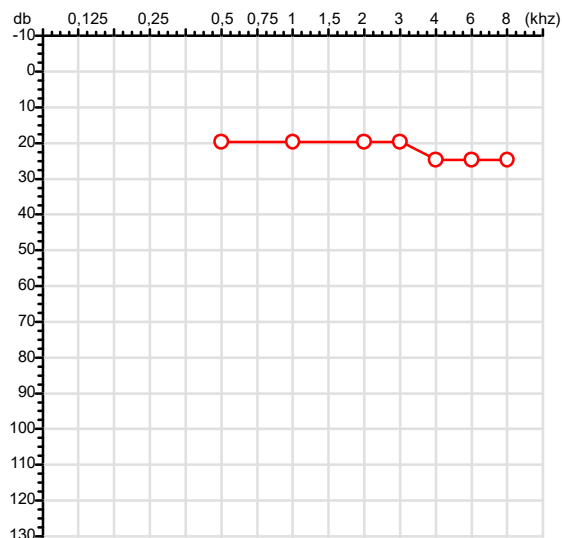

Aérea

KhZ	0,25	0,5	1	2	3	4	6	8
OD db	NDG	20	20	20	20	25	25	25

Ossea

KhZ	0,25	0,5	1	2	3	4	6
OD db	NDG	NDG	NDG	NDG	NDG	NDG	NDG

Médias Tritonais

KhZ	0,5	1	2	=	3	4	6	=
OD db	20	20	20	20	20	25	25	23

Laudo Clínico OD

Audição normal

Classificações: tipo de perda auditiva (Silman e Silverman - 1997), grau de perda auditiva média 500khz, 1000khz e 2000khz (Lloyd e Kaplan - 1978) e configuração audiométrica (Silman e Silverman - 1997 - adaptada de Carhart, 1945 e Lloyd e Kaplan, 1978)

Audiometria

Orelha Esquerda



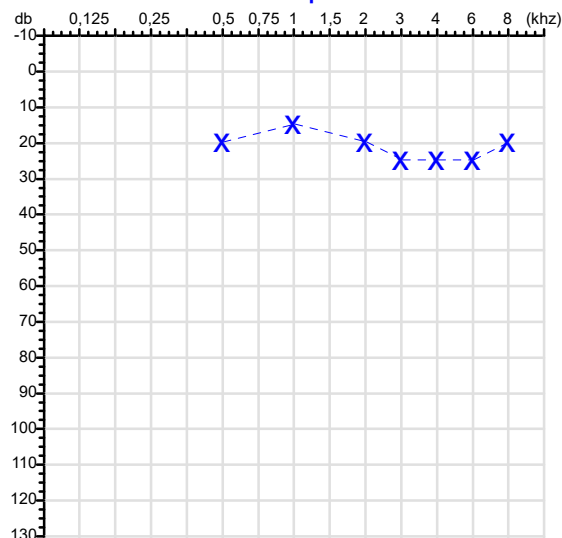

KhZ	0,25	0,5	1	2	3	4	6	8
OE db	NDG	20	15	20	25	25	25	20

KhZ	0,25	0,5	1	2	3	4	6
OE db	NDG	NDG	NDG	NDG	NDG	NDG	NDG

KhZ	0,5	1	2	=	3	4	6	=
OE db	20	15	20	18	25	25	25	25

Laudo Clínico OE

Audição normal

Classificações: tipo de perda auditiva (Silman e Silverman - 1997), grau de perda auditiva média 500khz, 1000khz e 2000khz (Lloyd e Kaplan - 1978) e configuração audiométrica (Silman e Silverman - 1997 - adaptada de Carhart, 1945 e Lloyd e Kaplan, 1978)

Emanuel Sempio
Fonoaudiólogo
Audiologia Clínica e Ocupacional
CRFa 5-5297-8

Emanuel Sempio
Fonoaudiólogo
CRFa 5 - 5297 - 8

Assinatura eletrônica :C5032A8D3A99A6A4D5C300E9B6D6D487

Para validar a assinatura : <https://sistema.hismet.com.br/validacao.php>

Erzely Dias Campos

** Assinado por biometria **

Modelo do Audiometro :AVS500 - VIBRASOM

Última Aferição :12/08/2025

Nome	ERZELY DIAS CAMPOS		ID1	792502	Sexo	Feminino	Idade	51,8	Peso (kg)	70,00	Altura (cm)	160,0
Agrupamento	--	D.O.B.	16/03/1974	--	BMI (kg/m2)	27,3	Fumante	Sim	Anos de Tabag...	6	Cig/Dia	4
Técnico	--	Médico	--	--	Classe 2	--	Etnia	--	Outros/Não Especificado			

CAPACIDADE VITAL FORÇADA	Imprimir Resultado dos testes	Definir previsão	Posição do Teste
	08:25	GLI	SENTADO

		Meas.	Pred	% Pred	z score	
FVC	L	2,88	3,02	95		

FEV1	L	2,59	2,45	106		

FEV1/FVC%	%	89,8	81,3	110		

FEV1/Vcmax%	%	89,8	81,3	110		



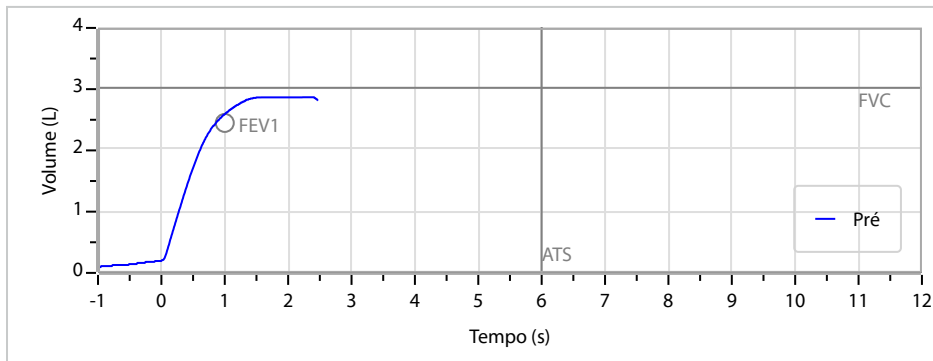

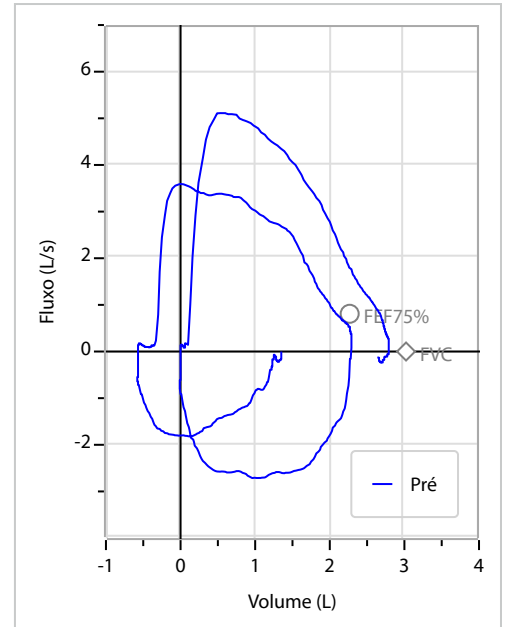

Interpretação

O indivíduo tem uma relação FEV1/FVC% de 89,8% e um valor FVC de 2,88 L que estão dentro dos limites normais. Os resultados do teste indicam uma ESPIROMETRIA NORMAL

Assinatura: _____

Cod.: 567605	Paciente: Erzely Dias Campos	Sexo: Feminino	Idade: 51 (A)
Atendido em: 20/01/2026	Profissional Solicitante: Dr.(a) Sem Médico	Cadastro de Pessoas Físicas: CPF: 67318460153	Convênio: Hismet

HEMOGRAMA

Método: Automação XNL550 Material: PLASMA EDTA Coletado em: 20/01/2026 Liberado em: 20/01/2026 11:35

Eritrograma

Valores de Referência

Hemácias em milhões/ mm ³:	3,98	3,9 a 5,0/mm ³
Hemoglobina em g/dL.....:	12,3	11,5 a 15,5g/dL
Hematócrito em %.....:	35,7	35,0 a 45,0%
Vol. Glob. Média em fl.....:	89,7	80,0 a 96,0fl
Hem. Glob. Média em pg.....:	30,9	26,0 a 34,0pg
C.H. Glob. Média em g/dL.....:	34,5	31,0 a 36,0g/dL
RDW.....:	13,1	11,0 a 15,0%

Leucograma

Leucócitos.....:	8.580/mm³	3.500 a 10.000/mm ³
Neutrófilos.....:	66,2%	5.680/mm³ 50 a 70 2000 a 7000
Blastos.....:	0,0%	0/mm³ 0 0
Promielocitos.....:	0,0%	0/mm³ 0 0
Mielocitos.....:	0,0%	0/mm³ 0 0
Metamielocitos.....:	0,0%	0/mm³ 0 0
Bastões.....:	0,0%	0/mm³ 0 a 6 0 a 600
Segmentados.....:	66,2%	5.680/mm³ 50 a 70 2000 a 7000
Eosinófilos.....:	2,3%	197/mm³ 2 a 4 80 a 600
Basófilos.....:	0,5%	43/mm³ 0 a 2 0 a 200
Linfócitos típicos.....:	23,9%	2.051/mm³ 25 a 35 1000 a 3500
Linfócitos atípicos.....:	0,0%	0/mm³ 0 0
Monócitos.....:	7,1%	609/mm³ 2 a 10 400 a 1000

Plaquetas

Plaquetas.....:	226.000/mm³	150.000 a 450.000/mm ³
VPM.....:	11,7/fl	6,7 a 10,0
Plaquetócrito.....:	0,26%	0,10 a 0,50%
PDW.....:	15,6	15,0 a 17,9%



Assinado Digitalmente



Dra. Julia Cristina da Silva
Biomédica
CRBM - 24963

A interpretação de qualquer teste com finalidade diagnóstica ou prognóstica depende de avaliação conjunta dos dados clínicos e da história médica do paciente.

Responsável Técnico: Bruno Bini Napoleão - CRBM 2121

Endereço: Av. General Vale,350, Bandeirantes.
Telefone:65-99295 3662

Protocolo : 2601200916359

Data : 20/01/2026

Paciente : ERZELY DIAS CAMPOS

Nasc. : 16/03/1974 RG : -

CPF : 67318460153

Exame : RX COLUNA LOMBO SACRA AP / PERFIL

Resultado

CORPOS VERTEBRAIS VISUALIZADOS COM MORFOLOGIA E TEXTURA HABITUAIS.
APÓFISES ESPINHOSAS, TRANSVERSAS E PEDÍCULOS SEM ANORMALIDADES.
TRANSIÇÃO LOMBOSSACRA DE ASPECTO NORMAL.
ESPAÇOS DISCAIS DENTRO DOS LIMITES DA NORMALIDADE.
AUSÊNCIA DE ASSIMETRIAS EVIDENTES OU ESCOLIOSE DA COLUNA.
OSTEOFITOS MARGINAIS INCIPIENTES EM CORPOS VERTEBRAIS.
LINHA DE PESO PROJETADO ANTERIOR A BASE DO SACRO.



Dr. Leandro M. Colmanetti

Médico Radiologista CRM 5995 MT RQE 4585 MT

v1.0 Chave: <http://sistema.imaggi.com.br/validar.php?chave=531389071906375574200807860909>



Protocolo : 2601200901129

Data : 20/01/2026

Paciente : ERZELY DIAS CAMPOS

Nasc. : 16/03/1974 RG : -

CPF : 67318460153

Exame : RX TORAX PA

Resultado

OSSOS COM MORFOLOGIA E TEXTURA NORMAIS.
MEDIASTINO CENTRADO E SEM MASSAS VISÍVEIS NA SUA TOPOGRAFIA.
HILOS E TRAMA VASCULAR PULMONAR DE ASPECTO HABITUAL.
CAMPOS PLEUROPULMONARES COM TRANSPARÊNCIA SATISFATÓRIA.
CÚPULAS DIAFRAGMÁTICAS DE CONTORNOS NÍTIDOS E SEIOS COSTOFRÊNICOS LIVRES.
ÁREA CARDÍACA NOS LIMITES DA NORMALIDADE.



Dr. Leandro M. Colmanetti

Médico Radiologista CRM 5995 MT RQE 4585 MT

v1.0 Chave: <http://sistema.imaggi.com.br/validar.php?chave=862549727581608767284171898049>

