

Exame n.º :794219

CPF :468.624.391-20
CPF :021.732.121-68
Nascimento :02/06/1967
Motivo :Admissional
Repouso :14h
Data do Exame : 22/01/2026

Paciente :LUIZ ALVES GOUVEIA
Empregador :ANTONIO DOMINGOS
Idade : 58 anos
Setor :GERAL
Função :MOTORISTA

RG :/

Orelha Direita



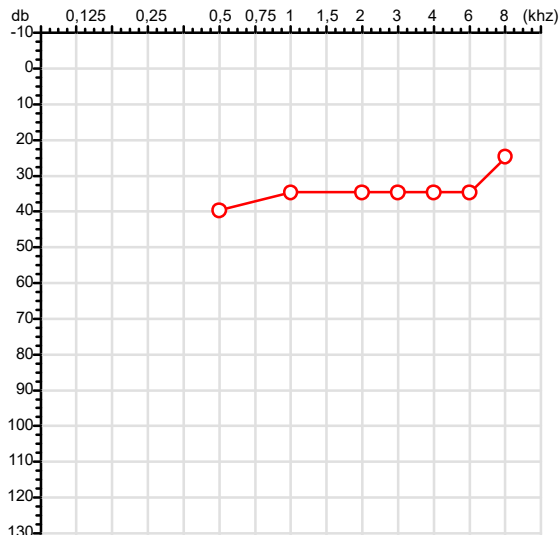

Aérea

Khz	0,25	0,5	1	2	3	4	6	8
OD db	NDG	40	35	35	35	35	35	25

Óssea

Khz	0,25	0,5	1	2	3	4	6
OD db	NDG	NDG	NDG	NDG	NDG	NDG	NDG

Médias Tritonais

Khz	0,5	1	2	=	3	4	6	=
OD db	40	35	35	37	35	35	35	35

Laudo Clínico OD

Perda auditiva de grau leve

Classificações: tipo de perda auditiva (Silman e Silverman - 1997), grau de perda auditiva média 500khz, 1000khz e 2000khz (Lloyd e Kaplan - 1978) e configuração audiométrica (Silman e Silverman - 1997 - adaptada de Carhart, 1945 e Lloyd e Kaplan, 1978)

Audiometria

Orelha Esquerda



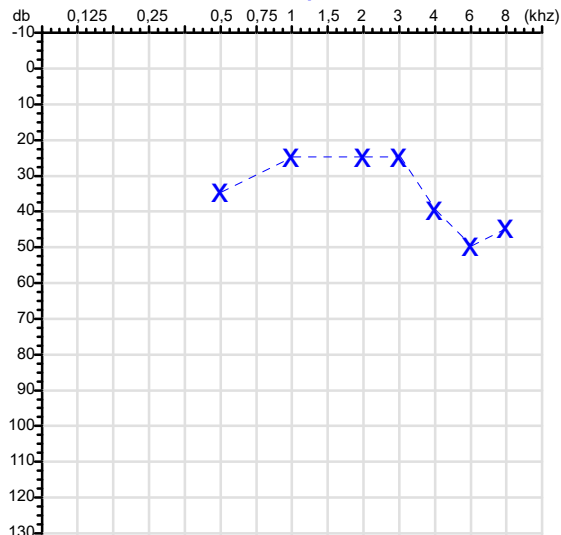

Khz	0,25	0,5	1	2	3	4	6	8
OE db	NDG	35	25	25	25	40	50	45

Khz	0,25	0,5	1	2	3	4	6
OE db	NDG	NDG	NDG	NDG	NDG	NDG	NDG

Khz	0,5	1	2	=	3	4	6	=
OE db	35	25	25	28	25	40	50	38

Laudo Clínico OE

Perda auditiva de grau leve

Classificações: tipo de perda auditiva (Silman e Silverman - 1997), grau de perda auditiva média 500khz, 1000khz e 2000khz (Lloyd e Kaplan - 1978) e configuração audiométrica (Silman e Silverman - 1997 - adaptada de Carhart, 1945 e Lloyd e Kaplan, 1978)

DR. ANDRE CORREA DA COSTA
CRM-MT 6355 RQE 3516
NIS : 267.85790.49-0

Assinatura eletrônica :B9545D2BF24DDAE6BF05307F074815AA
Para validar a assinatura : <https://sistema.hismet.com.br/validacao.php>

Luiz Alves Gouveia

** Assinado por biometria **

Modelo do Audiometro :AVS500 - VIBRASOM
Última Aferição :12/08/2025



Nome: LUIZ ALVES GOUVEIA

Data Nasc.: 02/06/1967

Médico: HISMET

CRM: 175069-MT

Data: 22/01/2026

Protocolo: 1032578

Exame: RX COLUNA LOMBO-SACRA - 3 INCIDENCIAS

Senha: 689139

RAIO-X COLUNA LOMBO-SACRA

Exame radiográfico evidenciou:

Textura óssea normal.

Alterações degenerativas com osteófitos nas margens de corpos vertebrais.

Redução da altura do corpo vertebral de L1 (sequela de fratura?).

Espaços discais conservados.

rbe

Dr. Raul Bernardo Paniagua Eljach
CRM-MT 8230 RQE N° 4157
Título de Especialista em Radiologia
e Diagnóstico por Imagem.

Para sua maior comodidade, acesse seu exame pelo site www.ceico.com.br com o **Protocolo** e **Senha** disponíveis no cabeçalho do laudo.

Responsável Técnico: Dr. Raul Bernardo P. Eljach CRM 8230-MT
Inscrição Pessoa Jurídica CRM 437-MT

1/1