

# Exame n.º :794589

CPF :711.587.432-89  
CNPJ :34.941.918/0001-57  
Nascimento :24/08/1992  
Motivo :Admissional  
Repouso :14h  
Data do Exame : 23/01/2026

Paciente :Pedro Jose Garcia Romero  
Razão :F MORENO NETO LTDA  
Idade : 33 anos  
Setor :GERAL  
Função :SOLDADO

RG :/

## Orelha Direita



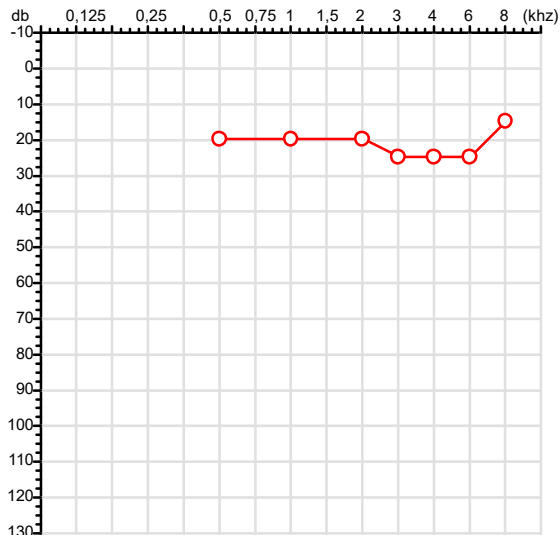

## Aérea

| Khz   | 0,25 | 0,5 | 1  | 2  | 3  | 4  | 6  | 8  |
|-------|------|-----|----|----|----|----|----|----|
| OD db | NDG  | 20  | 20 | 20 | 25 | 25 | 25 | 15 |

## Ossea

| Khz   | 0,25 | 0,5 | 1   | 2   | 3   | 4   | 6   |
|-------|------|-----|-----|-----|-----|-----|-----|
| OD db | NDG  | NDG | NDG | NDG | NDG | NDG | NDG |

## Médias Tritonais

| Khz   | 0,5 | 1  | 2  | =  | 3  | 4  | 6  | =  |
|-------|-----|----|----|----|----|----|----|----|
| OD db | 20  | 20 | 20 | 20 | 25 | 25 | 25 | 25 |

## Laudo Clínico OD

Audição normal

Classificações: tipo de perda auditiva (Silman e Silverman - 1997), grau de perda auditiva média 500khz, 1000khz e 2000khz (Lloyd e Kaplan - 1978) e configuração audiométrica (Silman e Silverman - 1997 - adaptada de Carhart, 1945 e Lloyd e Kaplan, 1978)

## Audiometria

## Orelha Esquerda



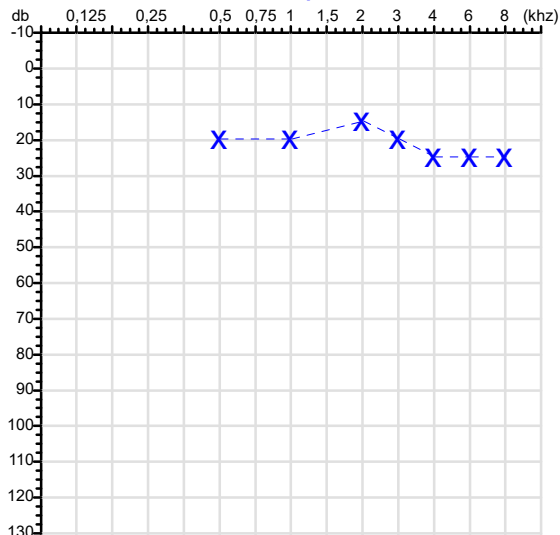

| Khz   | 0,25 | 0,5 | 1  | 2  | 3  | 4  | 6  | 8  |
|-------|------|-----|----|----|----|----|----|----|
| OE db | NDG  | 20  | 20 | 15 | 20 | 25 | 25 | 25 |

| Khz   | 0,25 | 0,5 | 1   | 2   | 3   | 4   | 6   |
|-------|------|-----|-----|-----|-----|-----|-----|
| OE db | NDG  | NDG | NDG | NDG | NDG | NDG | NDG |

| Khz   | 0,5 | 1  | 2  | =  | 3  | 4  | 6  | =  |
|-------|-----|----|----|----|----|----|----|----|
| OE db | 20  | 20 | 15 | 18 | 20 | 25 | 25 | 23 |

## Laudo Clínico OE

Audição normal

Classificações: tipo de perda auditiva (Silman e Silverman - 1997), grau de perda auditiva média 500khz, 1000khz e 2000khz (Lloyd e Kaplan - 1978) e configuração audiométrica (Silman e Silverman - 1997 - adaptada de Carhart, 1945 e Lloyd e Kaplan, 1978)

Dr. Ericki A. Cenedese  
Médico  
CRM - MT 16240

Dr. Ericki Augusto Cenedese  
CRM-MT 16240  
NIS : 14302194355

Assinatura eletrônica :441B9D4D29A6221A6EABCBFF28F33923

Para validar a assinatura : <https://sistema.hismet.com.br/validacao.php>

Pedro Jose Garcia Romero

\*\* Assinado por biometria \*\*

Modelo do Audiometro :AVS500 - VIBRASOM

Última Aferição :12/08/2025

HISMET - HIGIENE SEGURANÇA E MEDICINA DO TRABALHO LTDA  
AV. GENERAL MELLO, 227. POÇÃO CUIABÁ - MT  
TEL.: (65)3321-7051 www.hismet.com.br

|                |                   |                     |            |
|----------------|-------------------|---------------------|------------|
| Data:          | 23/01/2026        | Data de nascimento: | 24/08/1992 |
| Primeiro Nome: | PEDRO JOSE GARCIA | Sexo :              | Macho      |
| Sobrenome:     | ROMERO            | Descrição:          |            |
| Altura (cm):   | 180.0             | Empresa:            | F MORENO   |
| Peso (kg):     | 96.0              | Fuma:               | Sim(5/6)   |



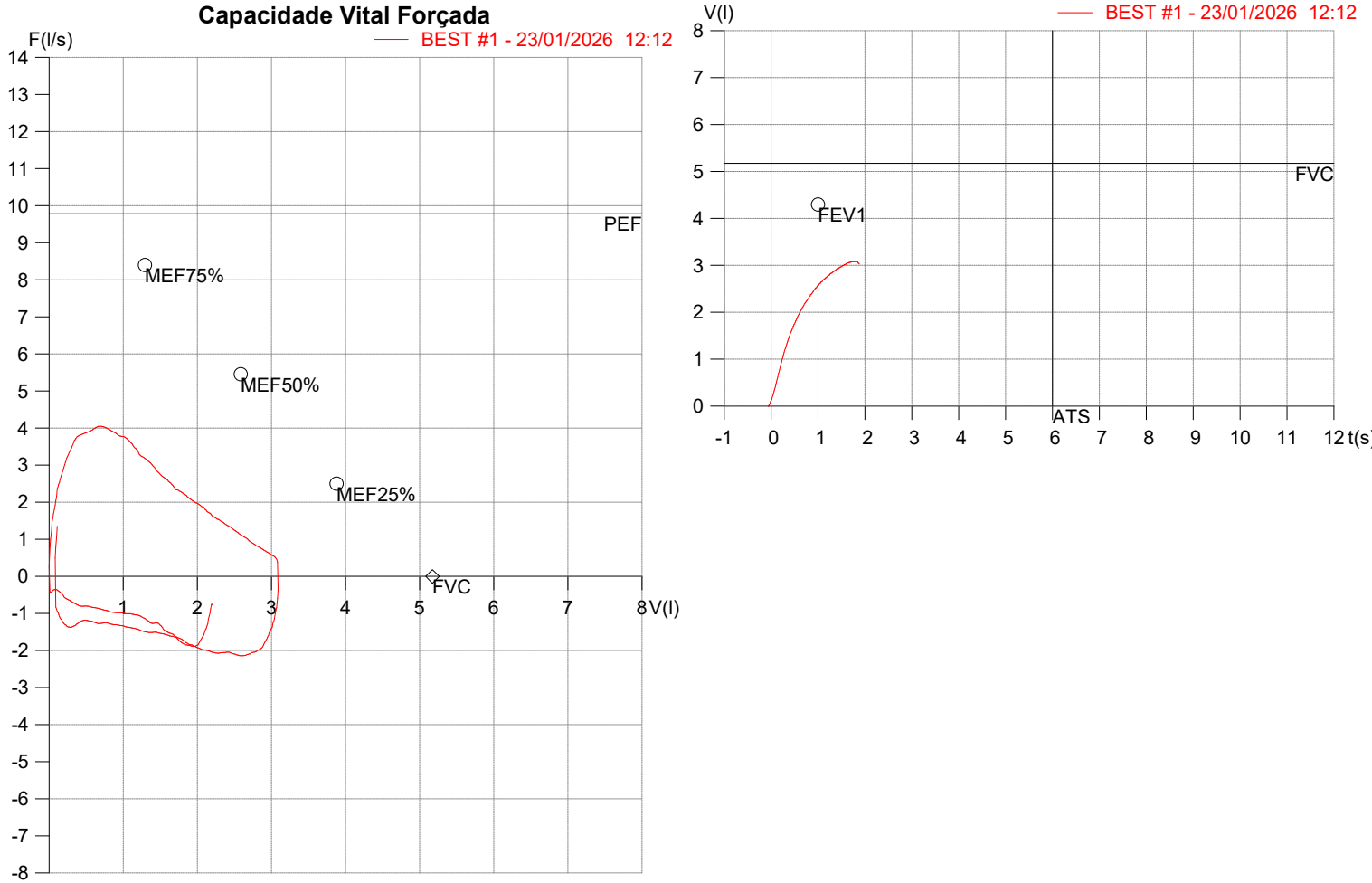

| Parâmetro | UM      | Descrição                         | Prev. | BEST#1 | % Prev. |
|-----------|---------|-----------------------------------|-------|--------|---------|
| Best FVC  | l(btps) | Melhor Capacidade Vital Forçada   | 5.17  | 3.10   | 59.9    |
| FVC       | l(btps) | Capacidade Vital Forçada          | 5.17  | 3.10   | 59.9    |
| FEV1      | l(btps) | Volume Exp Forçada em 1 seg       | 4.29  | 2.56   | 59.7    |
| PEF       | l/sec   | Pico de Fluxo expiratório         | 9.78  | 4.05   | 41.4    |
| PIF       | l/sec   | Pico de Fluxo Inspiratório        |       | 2.15   |         |
| FEV1/FVC% | %       | FEV1 em % da FVC                  | 81.3  | 82.8   | 101.8   |
| FEF25-75% | l/sec   | Fluxo expiratório médio forçado   | 4.77  | 2.50   | 52.4    |
| MEF75%    | l/sec   | Fluxo Exp Máx @ 25% FVC           | 8.40  | 4.01   | 47.7    |
| MEF50%    | l/sec   | Fluxo Exp Máx @ 50% FVC           | 5.45  | 2.68   | 49.2    |
| MEF25%    | l/sec   | Fluxo Exp Máx @ 75% FVC           | 2.50  | 1.49   | 59.4    |
| FET100%   | sec     | Tempo de Expiração forçada        |       | 1.7    |         |
| LungAge   | years   | Idade Pulmonar                    |       | 84     |         |
| PEFr      | l/min   | Pico de Fluxo expiratório (l/min) | 587.0 | 243.1  | 41.4    |

**Diagnóstico:**  
Espirometria normal



**Nome:** PEDRO JOSE GARCIA ROMERO

**Data Nasc.:** 24/08/1992

**Médico:** HISMET

**CRM:** 175069-MT

**Data:** 23/01/2026

**Protocolo:** 1033149

**Exame:** RX COLUNA LOMBO-SACRA - 3 INCIDENCIAS

**Senha:** 679305

## RAIO-X COLUNA LOMBO-SACRA

### Exame radiográfico evidenciou:

Textura óssea normal.

Corpos vertebrais íntegros e alinhados.

Espaços discais conservados.

**ID: Dentro de padrões de normalidades.**

rbe

**Dr. Raul Bernardo Paniagua Eljach**  
CRM-MT 8230 RQE N° 4157  
Título de Especialista em Radiologia  
e Diagnóstico por Imagem.

Para sua maior comodidade, acesse seu exame pelo site [www.ceico.com.br](http://www.ceico.com.br) com o **Protocolo** e **Senha** disponíveis no cabeçalho do laudo.

Responsável Técnico: Dr. Raul Bernardo P. Eljach CRM 8230-MT  
Inscrição Pessoa Jurídica CRM 437-MT

1/1



**Nome:** PEDRO JOSE GARCIA ROMERO

**Médico:** HISMET

**Data:** 23/01/2026

**Exame:** RX TORAX - 1 INCIDENCIA

**Data Nasc.:** 24/08/1992

**CRM:** 175069-MT

**Protocolo:** 1033149

**Senha:** 679305

## RAIO-X TÓRAX

### Exame radiográfico evidenciou:

Arcabouço ósseo íntegro.

Campos pulmonares bem expandidos com transparência e vascularidade conservada.

Seios costo-frênicos livres.

Área cardíaca normal.

**ID: Tórax radiologicamente normal.**

rbe

Dr. Raul Bernardo Paniagua Eljach  
CRM-MT 8230 RQE N° 4157  
Título de Especialista em Radiologia  
e Diagnóstico por Imagem.

Para sua maior comodidade, acesse seu exame pelo site [www.ceico.com.br](http://www.ceico.com.br) com o **Protocolo** e **Senha** disponíveis no cabeçalho do laudo.

Responsável Técnico: Dr. Raul Bernardo P. Eljach CRM 8230-MT  
Inscrição Pessoa Jurídica CRM 437-MT

1/1