



ATESTADO DE ACUIDADE VISUAL

CNPJ : 37457942000103 Fantasia : TRAEI TRANSFORMADORES ELETRICOS
Razão Social : TRAEI TRANSFORMADORES ELETRICOS LTDA
Endereço : RUA N N.º 244 Complemento : QUADRA 17
Cidade / UF : CUIABÁ / MT CEP : 78098400

Funcionário

Nome : Deborah Sabrina Mendes Rodrigues Setor: FORCA - PINTURA - FORCA
CPF : 03107294160 Cargo: AUXILIAR DE PRODUCAO
RG : / Nascimento: 03/01/1991

Ficha de Acuidade Visual

Longe

Método de avaliação : Escala Optométrica de Snellen

SEM CORREÇÃO

OD: 20/10

OE: 20/10

COM CORREÇÃO

OD: /

OE: /

Perto

Método de avaliação : Tabela de Jaeger

CORREÇÃO : NÃO

RESULTADO OLHO DIREITO : J1

RESULTADO OLHO ESQUERDO : J1

Teste Cromático

Visão Cromatica: NORMAL

Usa lente/óculos: Não

Resultado: NORMAL

Cuiabá 23 de janeiro de 2026

Dra. Carolina Vieira Ormonde
Médica
CRM-MT 13330³

Dra. Carolina Vieira Ormonde
CRM-MT 13330
NIS 19030722315

Autenticação Assinatura :E18FAF6917E98AF17A08DB6DF94AE493
Para validar a assinatura : <https://sistema.hismet.com.br/validacao.php>

Exame n.º :794594

CPF :031.072.941-60
CNPJ :37.457.942/0001-03
Nascimento :03/01/1991
Motivo :Admissional
Repouso :14h
Data do Exame : 23/01/2026

Paciente :Deborah Sabrina Mendes Rodrigues
Razão :TRAEL TRANSFORMADORES ELETRICOS LTDA
Idade : 35 anos
Setor :FORCA - PINTURA - FORCA
Função :AUXILIAR DE PRODUCAO

RG :/

Audiometria

Orelha Direita



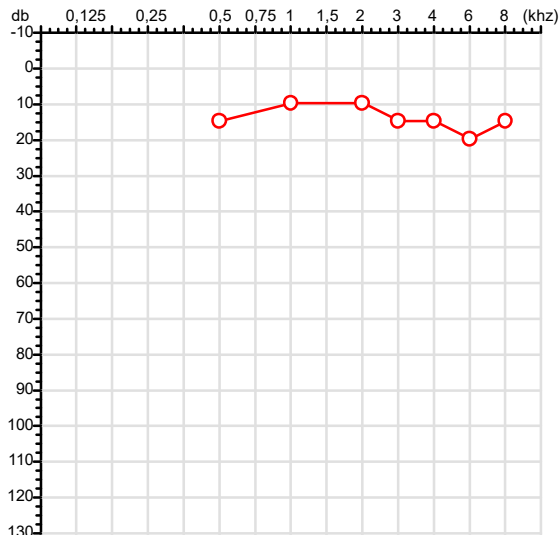

Aérea

Khaz	0,25	0,5	1	2	3	4	6	8
OD db	NDG	15	10	10	15	15	20	15

Ossea

Khaz	0,25	0,5	1	2	3	4	6
OD db	NDG	NDG	NDG	NDG	NDG	NDG	NDG

Médias Tritonais

Khaz	0,5	1	2	=	3	4	6	=
OD db	15	10	10	12	15	15	20	17

Laudo Clínico OD

Audição normal

Classificações: tipo de perda auditiva (Silman e Silvermam - 1997), grau de perda auditiva média 500khz, 1000khz e 2000khz (Lloyd e Kaplan - 1978) e configuração audiométrica (Silman e Silverman - 1997 - adaptada de Carhart, 1945 e Lloyd e Kaplan, 1978)

Orelha Esquerda



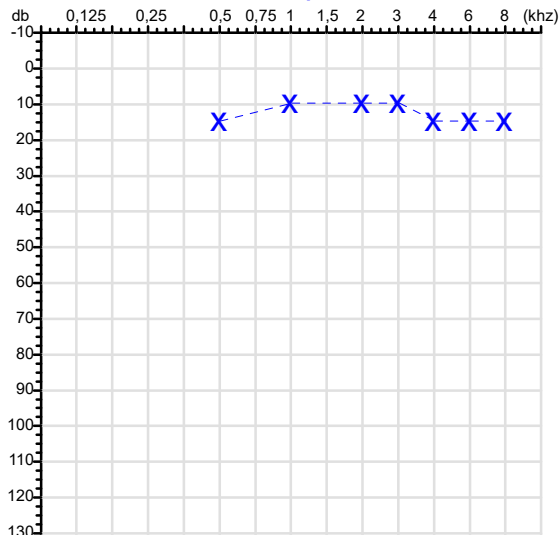

Khaz	0,25	0,5	1	2	3	4	6	8
OE db	NDG	15	10	10	10	15	15	15

Khaz	0,25	0,5	1	2	3	4	6
OE db	NDG	NDG	NDG	NDG	NDG	NDG	NDG

Khaz	0,5	1	2	=	3	4	6	=
OE db	15	10	10	12	10	15	15	13

Laudo Clínico OE

Audição normal

Classificações: tipo de perda auditiva (Silman e Silvermam - 1997), grau de perda auditiva média 500khz, 1000khz e 2000khz (Lloyd e Kaplan - 1978) e configuração audiométrica (Silman e Silverman - 1997 - adaptada de Carhart, 1945 e Lloyd e Kaplan, 1978)

Emanuel Sempio
Fonoaudiólogo
Audiologia Clínica e Ocupacional
CRFa 5-5297-8

Emanuel Sempio
Fonoaudiólogo
CRFa 5 - 5297 - 8

Assinatura eletrônica :079C8E08794C7EE0AA97A70457CBAB8A

Para validar a assinatura : <https://sistema.hismet.com.br/validacao.php>

Deborah Sabrina Mendes Rodrigues

** Assinado por biometria **

Modelo do Audiometro :AVS500 - VIBRASOM

Última Aferição :12/08/2025

Nome	DEBORAH SABRINA MENDES RODRIGUES			ID1	794594	Sexo	Feminino	Idade	35,0	Peso (kg)	66,00	Altura (cm)	155,0		
Agrupamento	--			D.O.B.	03/01/1991	ID2	--	BMI (kg/m2)	27,5	Fumante	Sim	Anos de Tabag...	10	Cig/Dia	20
Técnico	--			Médico			Classe 2			Etnia					
	--			--			--			Outros/Não Especificado					

CAPACIDADE VITAL FORÇADA	Imprimir Resultado dos testes	Definir previsão	Posição do Teste
	11:28	GLI	SENTADO

		Meas.	Pred	% Pred	z score	
FVC	L	2,72	3,10	88		
FEV1	L	2,48	2,63	94		
FEV1/FVC%	%	91,0	85,0	107		
FEV1/Vcmax%	%	91,0	85,0	107		



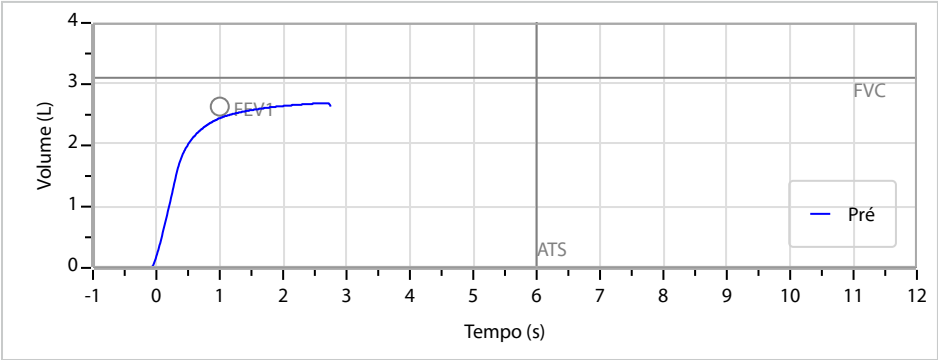

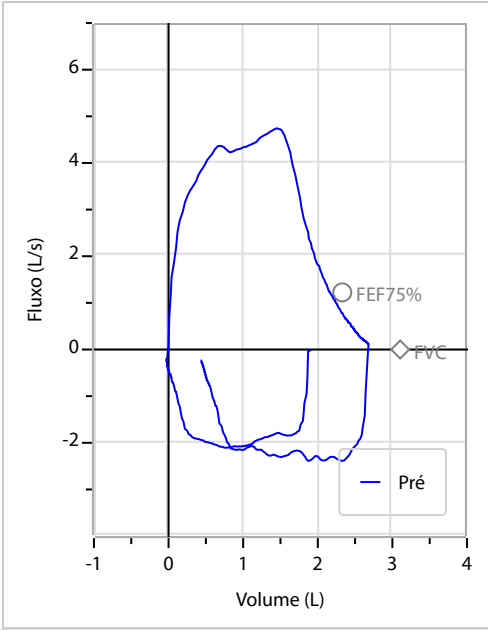

Interpretação
O indivíduo tem uma relação FEV1/FVC% de 91,0% e um valor FVC de 2,72 L que estão dentro dos limites normais. Os resultados do teste indicam uma **ESPIROMETRIA NORMAL**

Assinatura: _____

Cod.: 568261	Paciente: Deborah Sabrina Mendes Rodrigues	Sexo: Feminino	Idade: 35 (A)
Atendido em: 23/01/2026	Profissional Solicitante: Dr.(a) Rafael Correa da Costa	Cadastro de Pessoas Físicas: CPF: 03107294160	Convênio: Hismet

HEMOGRAMA

Método: Automação XNL550 Material: PLASMA EDTA Coletado em: 23/01/2026 Liberado em: 23/01/2026 14:02

Eritrograma

		Valores de Referência
Hemácias em milhões/ mm ³:	4,14	3,9 a 5,0/mm ³
Hemoglobina em g/dL.....:	9,5	11,5 a 15,5g/dL
Hematócrito em %.....:	29,8	35,0 a 45,0%
Vol. Glob. Média em fl.....:	72,0	80,0 a 96,0fl
Hem. Glob. Média em pg.....:	22,9	26,0 a 34,0pg
C.H. Glob. Média em g/dL.....:	31,9	31,0 a 36,0g/dL
RDW.....:	17,6	11,0 a 15,0%

Leucograma

				Valores de Referência
Leucócitos.....:	6.310/mm³			3.500 a 10.000/mm ³
Neutrófilos.....:	53,6%	3.382/mm³	50 a 70	2000 a 7000
Blastos.....:	0,0%	0/mm³	0	0
Promielocitos.....:	0,0%	0/mm³	0	0
Mielocitos.....:	0,0%	0/mm³	0	0
Metamielocitos.....:	0,0%	0/mm³	0	0
Bastões.....:	0,0%	0/mm³	0 a 6	0 a 600
Segmentados.....:	53,6%	3.382/mm³	50 a 70	2000 a 7000
Eosinófilos.....:	3,6%	227/mm³	2 a 4	80 a 600
Basófilos.....:	1,9%	120/mm³	0 a 2	0 a 200
Linfócitos típicos.....:	35,5%	2.240/mm³	25 a 35	1000 a 3500
Linfócitos atípicos.....:	0,0%	0/mm³	0	0
Monócitos.....:	5,4%	341/mm³	2 a 10	400 a 1000

Plaquetas

Plaquetas.....:	364.000/mm³	150.000 a 450.000/mm ³
VPM.....:	11,3/fl	6,7 a 10,0
Plaquetócrito.....:	0,41%	0,10 a 0,50%
PDW.....:	14,5	15,0 a 17,9%

Valores do Eritrograma repetidos e confirmados



Assinado Digitalmente



Dra. Julia Cristina da Silva
Biomédica
CRBM - 24963

A interpretação de qualquer teste com finalidade diagnóstica ou prognóstica depende de avaliação conjunta dos dados clínicos e da história médica do paciente.

Responsável Técnico: Bruno Bini Napoleão - CRBM 2121

Endereço: Av. General Vale,350, Bandeirantes.
Telefone:65-99295 3662

Protocolo : 2601231238109

Data : 23/01/2026

Paciente : DEBORAH SABRINA MENDES RODRIGUES

Nasc. : 03/01/1991 RG : -

CPF : 03107294160

Exame : RX COLUNA LOMBO SACRA AP / PERFIL

Resultado

CORPOS VERTEBRAIS VISUALIZADOS COM MORFOLOGIA E TEXTURA HABITUAIS.
APÓFISES ESPINHOSAS, TRANSVERSAS E PEDÍCULOS SEM ANORMALIDADES.
TRANSIÇÃO LOMBOSSACRA DE ASPECTO NORMAL.
ESPAÇOS DISCAIS DENTRO DOS LIMITES DA NORMALIDADE.
AUSÊNCIA DE ASSIMETRIAS EVIDENTES OU ESCOLIOSE DA COLUNA.
LINHA DE PESO PROJETADO ANTERIOR A BASE DO SACRO.



Dr. Leandro M. Colmanetti

Médico Radiologista CRM 5995 MT RQE 4585 MT

v1.0 Chave: <http://sistema.imaggi.com.br/validar.php?chave=020795347226415352744746122204>



Protocolo : 2601231234239

Data : 23/01/2026

Paciente : DEBORAH SABRINA MENDES RODRIGUES

Nasc. : 03/01/1991 RG : -

CPF : 03107294160

Exame : RX TORAX PA

Resultado

OSSOS COM MORFOLOGIA E TEXTURA NORMAIS.
MEDIASTINO CENTRADO E SEM MASSAS VISÍVEIS NA SUA TOPOGRAFIA.
HILOS E TRAMA VASCULAR PULMONAR DE ASPECTO HABITUAL.
CAMPOS PLEUROPULMONARES COM TRANSPARÊNCIA SATISFATÓRIA.
CÚPULAS DIAFRAGMÁTICAS DE CONTORNOS NÍTIDOS E SEIOS COSTOFRÊNICOS LIVRES.
ÁREA CARDÍACA NOS LIMITES DA NORMALIDADE.



Dr. Leandro M. Colmanetti

Médico Radiologista CRM 5995 MT RQE 4585 MT

v1.0 Chave: <http://sistema.imaggi.com.br/validar.php?chave=319022315121031260450241706862>

