



ATESTADO DE ACUIDADE VISUAL

CNPJ : 37457942000103 Fantasia : TRAEI TRANSFORMADORES ELETRICOS
Razão Social : TRAEI TRANSFORMADORES ELETRICOS LTDA
Endereço : RUA N N.º 244 Complemento : QUADRA 17
Cidade / UF : CUIABÁ / MT CEP : 78098400

Funcionário

Nome : Lais Santos da Silva Souza Setor: FORCA - PINTURA - FORCA
CPF : 05347469340 Cargo: AUXILIAR DE PRODUCAO
RG : / Nascimento: 07/12/1986

Ficha de Acuidade Visual

Longe

Método de avaliação : Escala Optométrica de Snellen

SEM CORREÇÃO

OD: 20/30

OE: 20/25

COM CORREÇÃO

OD: /

OE: /

Perto

Método de avaliação : Tabela de Jaeger

CORREÇÃO : NÃO

RESULTADO OLHO DIREITO : J1

RESULTADO OLHO ESQUERDO : J1

Teste Cromático

Visão Cromatica: NORMAL

Usa lente/óculos: Não

Resultado: NORMAL

Cuiabá 23 de janeiro de 2026

Dra. Carolina Vieira Ormonde
Médica
CRM-MT 13330³

Dra. Carolina Vieira Ormonde
CRM-MT 13330
NIS 19030722315

Autenticação Assinatura : 7B5B6CCFDA7E9F08137E1CBB5B6FF102
Para validar a assinatura : <https://sistema.hismet.com.br/validacao.php>

Exame n.º :794602

CPF :053.474.693-40
CNPJ :37.457.942/0001-03
Nascimento :07/12/1986
Motivo :Admissional
Repouso :14h
Data do Exame : 23/01/2026

Paciente :Lais Santos da Silva Souza
Razão :TRAELE TRANSFORMADORES ELETRICOS LTDA
Idade : 39 anos
Setor :FORCA - PINTURA - FORCA
Função :AUXILIAR DE PRODUCAO

RG :/

Audiometria

Orelha Direita

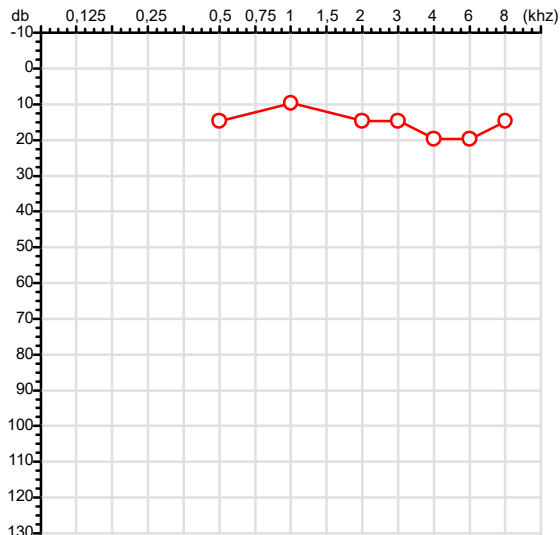

Aérea

KhZ	0,25	0,5	1	2	3	4	6	8
OD db	NDG	15	10	15	15	20	20	15

Ossea

KhZ	0,25	0,5	1	2	3	4	6
OD db	NDG	NDG	NDG	NDG	NDG	NDG	NDG

Médias Tritonais

KhZ	0,5	1	2	=	3	4	6	=
OD db	15	10	15	13	15	20	20	18

Laudo Clínico OD

Audição normal

Classificações: tipo de perda auditiva (Silman e Silvermam - 1997), grau de perda auditiva média 500khz, 1000khz e 2000khz (Lloyd e Kaplan - 1978) e configuração audiométrica (Silman e Silverman - 1997 - adaptada de Carhart, 1945 e Lloyd e Kaplan, 1978)

Orelha Esquerda

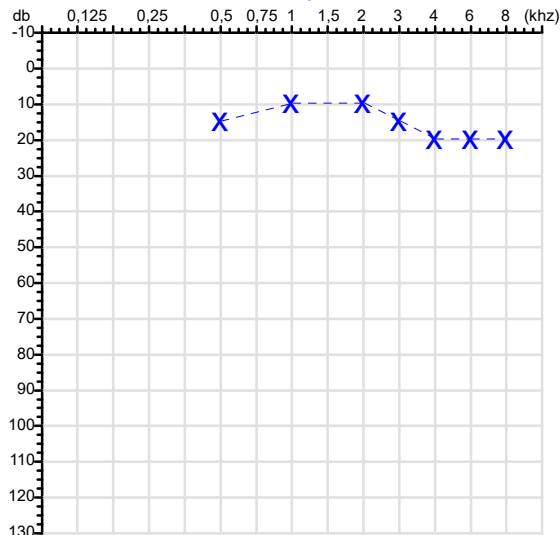

KhZ	0,25	0,5	1	2	3	4	6	8
OE db	NDG	15	10	10	15	20	20	20

KhZ	0,25	0,5	1	2	3	4	6
OE db	NDG	NDG	NDG	NDG	NDG	NDG	NDG

KhZ	0,5	1	2	=	3	4	6	=
OE db	15	10	10	12	15	20	20	18

Laudo Clínico OE

Audição normal

Classificações: tipo de perda auditiva (Silman e Silvermam - 1997), grau de perda auditiva média 500khz, 1000khz e 2000khz (Lloyd e Kaplan - 1978) e configuração audiométrica (Silman e Silverman - 1997 - adaptada de Carhart, 1945 e Lloyd e Kaplan, 1978)

Emanuel Sempio
Fonoaudiólogo
Audiologia Clínica e Ocupacional
CRFa 5-5297-8

Emanuel Sempio
Fonoaudiólogo
CRFa 5 - 5297 - 8

Assinatura eletrônica :45D6E9CA028D5D2C4EC87F14C92CD049

Para validar a assinatura : <https://sistema.hismet.com.br/validacao.php>

Lais Santos da Silva Souza

** Assinado por biometria **

Modelo do Audiometro :AVS500 - VIBRASOM

Última Aferição :12/08/2025

Nome	LAIS SANTOS DA SILVA SOUZA		ID1	794602	Sexo	Feminino	Idade	39,1	Peso (kg)	68,00	Altura (cm)	160,0
Agrupamento	--		D.O.B.	07/12/1986	ID2	--	BMI (kg/m2)	26,6	Fumante	Não	Anos de Tabag...	--
Técnico	--		Médico		Classe 2		Etnia		Outros/Não Especificado			

CAPACIDADE VITAL FORÇADA		Imprimir Resultado dos testes	Definir previsão	Posição do Teste
		11:30	GLI	SENTADO

		Meas.	Pred	% Pred	z score	
FVC	L	2,33	3,28	71	<div><div></div><div></div><div></div><div></div></div>	
FEV1	L	2,09	2,74	76	<div><div></div><div></div><div></div><div></div></div>	
FEV1/FVC%	%	89,7	83,6	107	<div><div></div><div></div><div></div><div></div></div>	
FEV1/Vcmax%	%	89,7	83,6	107	<div><div></div><div></div><div></div><div></div></div>	

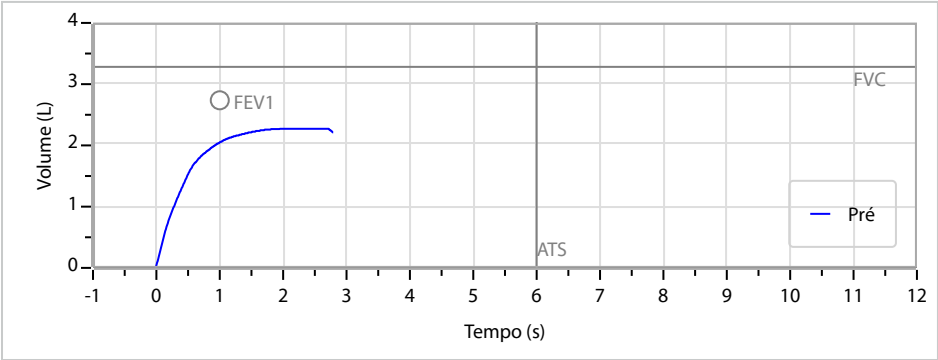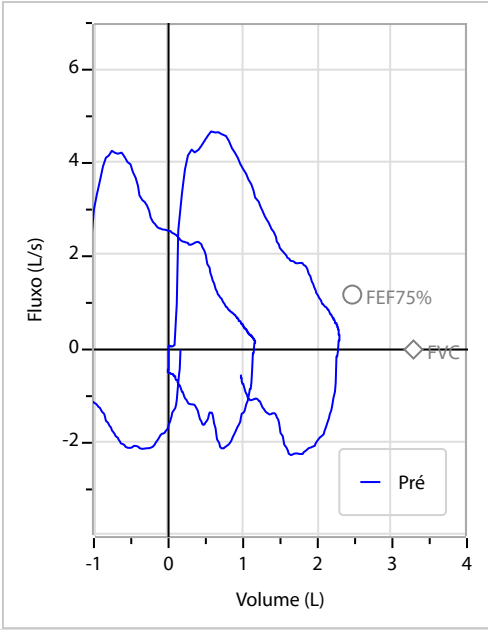

Interpretação
O indivíduo tem uma relação FEV1/FVC% de 89,7% que está dentro do limite normal e um valor FVC de 2,33 L que está abaixo de LLN. Os resultados do teste indicam uma POSSÍVEL RESTRIÇÃO.

Assinatura: _____

Cod.: 568267	Paciente: Lais Santos da Silva Souza	Sexo: Feminino	Idade: 39 (A)
Atendido em: 23/01/2026	Profissional Solicitante: Dr.(a) Rafael Correa da Costa	Cadastro de Pessoas Físicas: CPF: 05347469340	Convênio: Hismet

HEMOGRAMA

Método: Automação XNL550 Material: PLASMA EDTA Coletado em: 23/01/2026 Liberado em: 23/01/2026 13:34

Eritrograma

		Valores de Referência
Hemácias em milhões/ mm ³:	4,12	3,9 a 5,0/mm ³
Hemoglobina em g/dL.....:	11,5	11,5 a 15,5g/dL
Hematócrito em %.....:	33,8	35,0 a 45,0%
Vol. Glob. Média em fl.....:	82,0	80,0 a 96,0fl
Hem. Glob. Média em pg.....:	27,9	26,0 a 34,0pg
C.H. Glob. Média em g/dL.....:	34,0	31,0 a 36,0g/dL
RDW.....:	13,6	11,0 a 15,0%

Leucograma

			Valores de Referência
Leucócitos.....:	6.660/mm³		3.500 a 10.000/mm ³
Neutrófilos.....:	63,0%	4.196/mm³	50 a 70
Blastos.....:	0,0%	0/mm³	0
Promielocitos.....:	0,0%	0/mm³	0
Mielocitos.....:	0,0%	0/mm³	0
Metamielocitos.....:	0,0%	0/mm³	0
Bastões.....:	0,0%	0/mm³	0 a 6
Segmentados.....:	63,0%	4.196/mm³	50 a 70
Eosinófilos.....:	0,9%	60/mm³	2 a 4
Basófilos.....:	0,2%	13/mm³	0 a 2
Linfócitos típicos.....:	27,8%	1.851/mm³	25 a 35
Linfócitos atípicos.....:	0,0%	0/mm³	0
Monócitos.....:	8,1%	539/mm³	2 a 10

Plaquetas

Plaquetas.....:	290.000/mm³	150.000 a 450.000/mm ³
VPM.....:	10,5/fl	6,7 a 10,0
Plaquetócrito.....:	0,30%	0,10 a 0,50%
PDW.....:	11,7	15,0 a 17,9%



Assinado Digitalmente



Dra. Julia Cristina da Silva
Biomédica
CRBM - 24963

A interpretação de qualquer teste com finalidade diagnóstica ou prognóstica depende de avaliação conjunta dos dados clínicos e da história médica do paciente.

Responsável Técnico: Bruno Bini Napoleão - CRBM 2121

Endereço: Av. General Vale,350, Bandeirantes.
Telefone:65-99295 3662

Protocolo:2601231314359

Data:23/01/2026

Paciente:LAIS SANTOS DA SILVA SOUZA

Nasc.:07/12/1986 RG :-

CPF:05347469340

Exame :RX COLUNA LOMBO SACRA AP / PERFIL

Resultado

CORPOS VERTEBRAIS VISUALIZADOS COM MORFOLOGIA E TEXTURA HABITUAIS.
APÓFISES ESPINHOSAS, TRANSVERSAS E PEDÍCULOS SEM ANORMALIDADES.
TRANSIÇÃO LOMBOSSACRA DE ASPECTO NORMAL.
ESPAÇOS DISCAIS DENTRO DOS LIMITES DA NORMALIDADE.
AUSÊNCIA DE ASSIMETRIAS EVIDENTES OU ESCOLIOSE DA COLUNA.
OSTEOFITOS MARGINAIS INCIPIENTES EM CORPOS VERTEBRAIS.
LINHA DE PESO PROJETADO ANTERIOR A BASE DO SACRO.



Dr. Leandro M. Colmanetti

Médico Radiologista CRM 5995 MT RQE 4585 MT

v1.0 Chave:<http://sistema.imaggi.com.br/validar.php?chave=502442879248276217053767055534>



Protocolo:2601231318369

Data:23/01/2026

Paciente:LAIS SANTOS DA SILVA SOUZA

Nasc.:07/12/1986 RG :-

CPF:05347469340

Exame :RX TORAX PA

Resultado

OSSOS COM MORFOLOGIA E TEXTURA NORMAIS.
MEDIASTINO CENTRADO E SEM MASSAS VISÍVEIS NA SUA TOPOGRAFIA.
HILOS E TRAMA VASCULAR PULMONAR DE ASPECTO HABITUAL.
CAMPOS PLEUROPULMONARES COM TRANSPARÊNCIA SATISFATÓRIA.
CÚPULAS DIAFRAGMÁTICAS DE CONTORNOS NÍTIDOS E SEIOS COSTOFRÊNICOS LIVRES.
ÁREA CARDÍACA NOS LIMITES DA NORMALIDADE.



Dr. Leandro M. Colmanetti

Médico Radiologista CRM 5995 MT RQE 4585 MT

v1.0 Chave:<http://sistema.imaggi.com.br/validar.php?chave=590855814101233617514544066529>

